



Vet Cordis - Cardiologia Veterinária

Rodrigo Brum - Cardiologia Veterinária

Cardiologia - Ecodopplercardiografia - ECG de Repouso - Holter
ECG

Eletrocardiograma

Identificação

Identificação: 2019_02_08__09_11

Data: 08/02/2019 09:11:12

Peso: ---

Paciente: Julie

Idade: 6 meses

Sexo: Fêmea

Espécie: Canina

Raça: Spitz Alemão Anão

Proprietário: Alessandra Batista de Aguiar

Solicitante: ---

Parâmetros Observados

Eixo QRS: 42.38 °

Duração de P: 38 ms

Intervalo QTc: 181 ms

Duração de QRS: 54 ms

Amplitude de P: 0.02 mV

Amplitude de R: -0.17 mV

Intervalo PR: 58 ms

Comentários

Ausculata cardíaca não revela sopro ou arritmias patológicas.

Ausculata pulmonar revela som claro pulmonar.

Pulso femoral presente em ambas as artérias, normocinético e correspondente aos batimentos cardíacos

Eixo elétrico médio preservado dentro da normalidade.

Todos os parâmetros eletrocardiográficos encontram-se dentro dos seus respectivos valores fisiológicos normais.

Conclusões

Arritmia Sinusal normal.

Achados clínicos e eletrocardiográficos não apontam para o diagnóstico de cardiopatias primárias.

Dr. Rodrigo Pereira Brum
Médico Veterinário
CRMV-RJ 10246

Rodrigo Pereira Brum
CRMV: RJ10246VP

Assinado eletronicamente por:



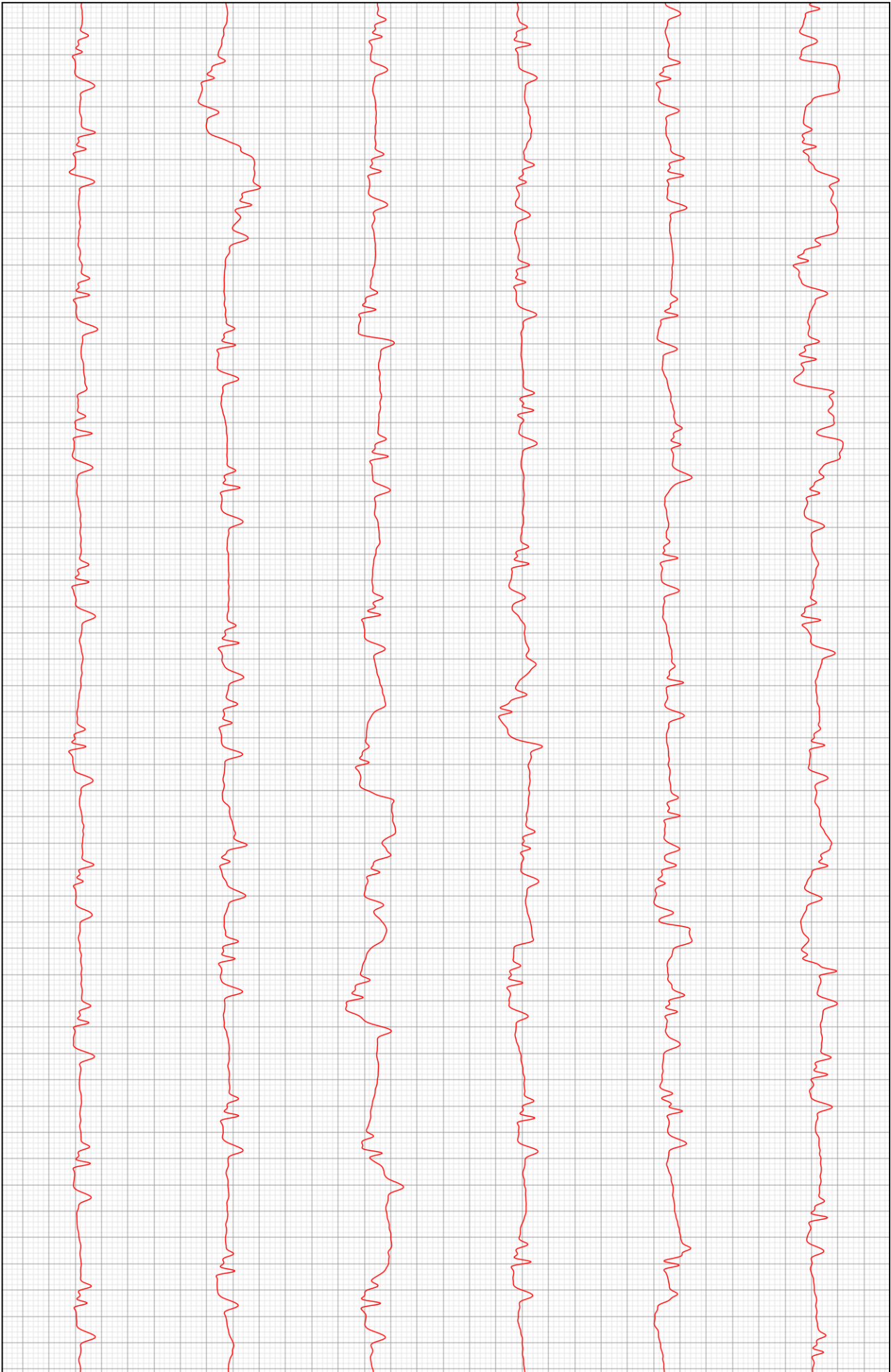

D2

Exame: Julie, Fêmea, Canina, Spitz Alemão Anão - 08/02/2019 09:11:12 - 50.0 mm/s (N)



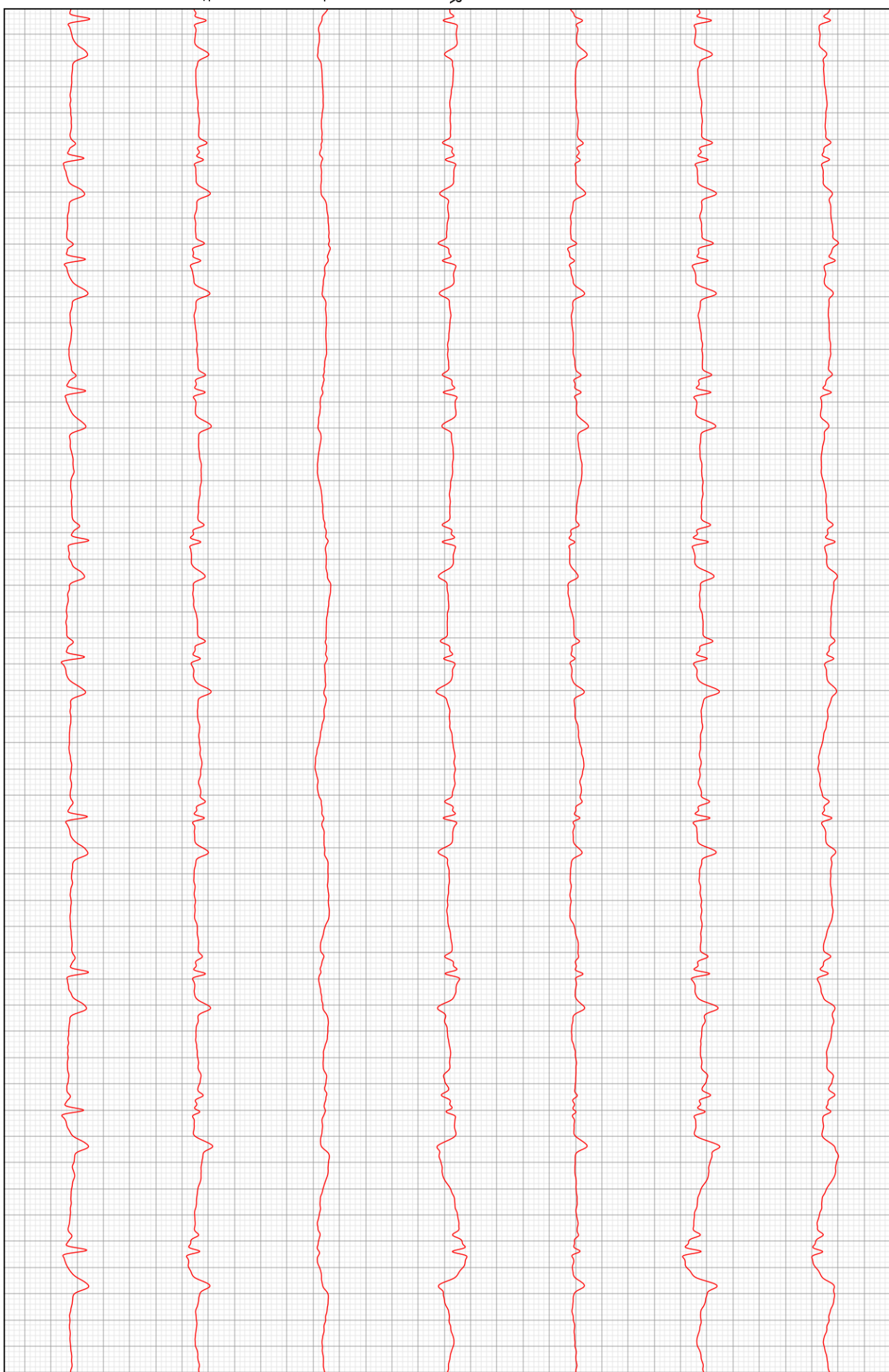

Exame: Julie, Fêmea, Canina, Spitz Alemão Anão - 08/02/2019 09:11:12 - 50.0 mm/s (N)

