



**Identificação:**

Código do Exame: 2008.MAR.14.BIANCA.IANA

**Nome:** Bianca **Espécie:** Canina **Raça:** Maltês **Idade:** 10A  
**Sexo:** F **Peso:** 7,2 Kg **Pelagem:** Creme  
**Proprietário(a):** Iana Reisen **Telefone:** 2236-0948  
**Solicitante:** Dr(a) Jaqueline **Origem:** Animália

**Parâmetros:**

VDd	-	
SIVd	0,68 cm	
VEd	2,95 cm	
PPVEd	0,54 cm	
SIVs	1,15 cm	
VEs	1,51 cm	
PPVEs	1,04 cm	
FE	82 %	
FS	49 %	33 a 46%
Ao	1,40 cm	
AE	2,56 cm	
Rel AE/AO	1,82	0,83 a 1,13
SSPE	- cm	0,30 a 7,7

**Comentários:**

**CÂMARAS ESQUERDAS:**

Ventrículo esquerdo apresenta-se com dimensões normais e contratilidade segmentar preservada, apresentando parâmetros de função sistólica discretamente aumentados e diastólica preservados.

Átrio esquerdo de dimensões normais

Aorta ascendente de diâmetro normal

**CÂMARAS DIREITAS:**

Ventrículo direito com dimensões normais não evidencia alterações de contratilidade.

Átrio direito de dimensões normais

**VALVAS:**

Valva mitral morfológicamente espessada, porém, sem sinais de refluxo significativo ao estudo com Doppler.

Valva tricúspide morfológicamente normal, sem sinais de refluxo significativo ao estudo com Doppler.

Valva aórtica morfológicamente normal, sem sinais de refluxo ou estenose ao estudo com Doppler.

Valva pulmonar morfológicamente normal, com sinais de refluxo discreto ao estudo com Doppler.

**CONTINUIDADES:**

Continuidades mitro-aórtica e septo-aórtica conservadas.

Septo inter-ventricular conservado.

Septo inter-atrial conservado.

**PERICÁRDIO:**

Pericárdio normal

**Conclusões:**

Exame normal Anatômico

Dr. Edgard Pina, MV  
CRMV-RJ: 6784

**\*Por tratar-se de exame complementar, este laudo deve ser avaliado por um Médico Veterinário.**



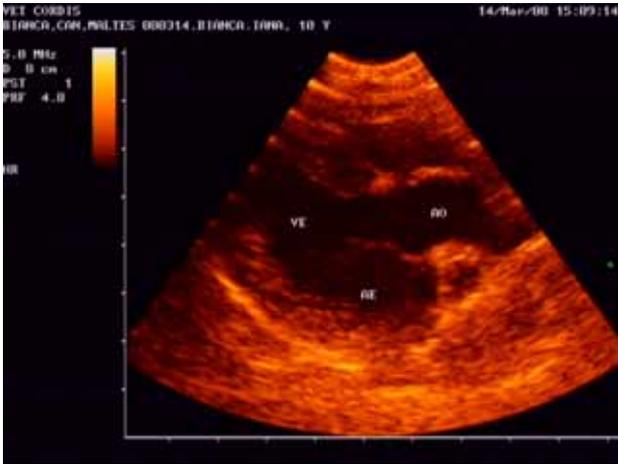

Saída do VE

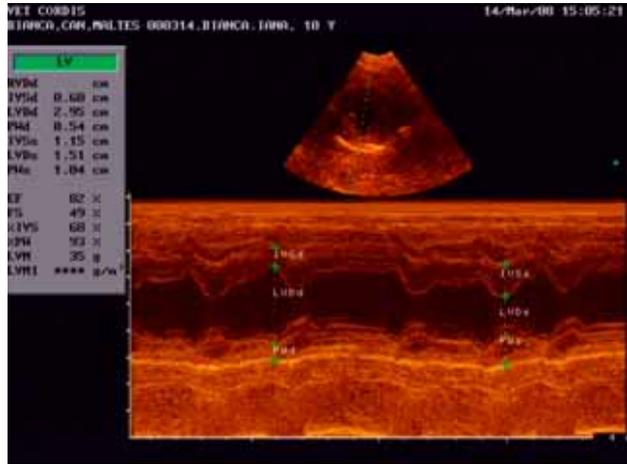

Transversal VE Ápice



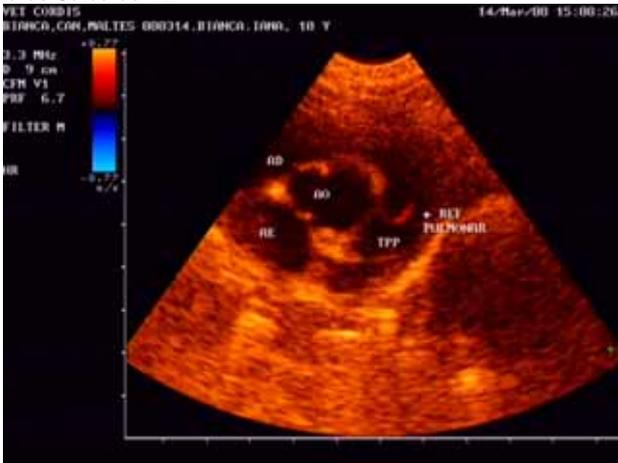

Transversal da Base

Apical 2, 4 ou 5 câmaras



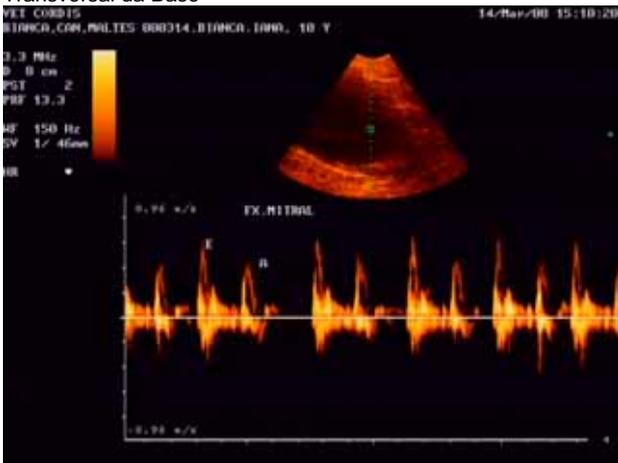

Fluxo de Mitral



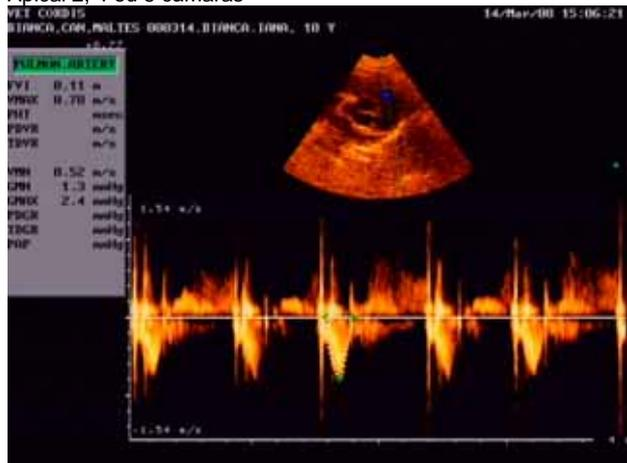

Outros

\*Por tratar-se de exame complementar, este laudo deve ser avaliado por um Médico Veterinário.