



Vet Cordis - Cardiologia Veterinária

Rodrigo Brum - Cardiologia Veterinária

Cardiologia - Ecodopplercardiografia - ECG de Repouso - Holter
ECG

Eletrocardiograma

Identificação

Identificação: 2019_09_17__14_24

Data: 17/09/2019 14:24:12

Peso: 0,0 kg

Paciente: Vitoria

Idade: 6 anos e 0 mês

Sexo: Fêmea

Espécie: Canina

Raça: Spitz Alemão

Proprietário: Priscila Gouvea

Solicitante: ---

Parâmetros Observados

Eixo QRS: 39.48 °

Duração de QRS: 56 ms

Duração de P: 40 ms

Intervalo QTc: 189 ms

Amplitude de R: 0.99 mV

Amplitude de P: 0.21 mV

Intervalo PR: 78 ms

Comentários

Ausculata cardíaca não revela sopro ou arritmias patológicas.

Ausculata pulmonar revela som claro pulmonar.

Pulso femoral presente em ambas as artérias, normocinéticos e correspondente aos batimentos cardíacos.

Eixo elétrico médio preservado dentro da normalidade.

Todos os parâmetros eletrocardiográficos encontram-se dentro dos seus respectivos valores fisiológicos normais.

Conclusões

Ritmo sinusal normal.

Achados clínicos e eletrocardiográficos não concluem pela presença de cardiopatias primárias.

Dr. Rodrigo Pereira Brum
Médico Veterinário
CRMV-RJ 10246

Rodrigo Pereira Brum
CRMV: RJ10246VP

Assinado eletronicamente por:



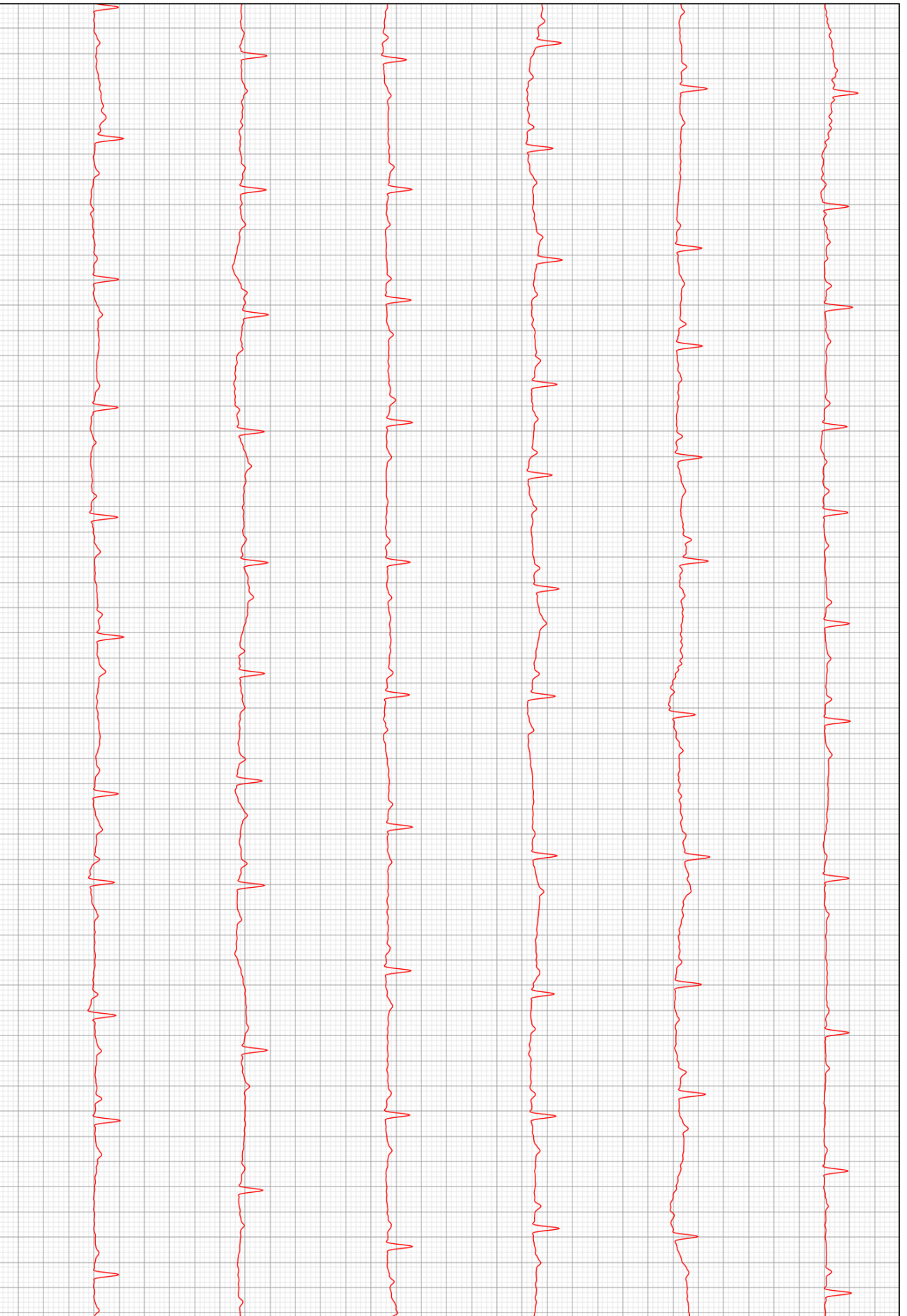

D2



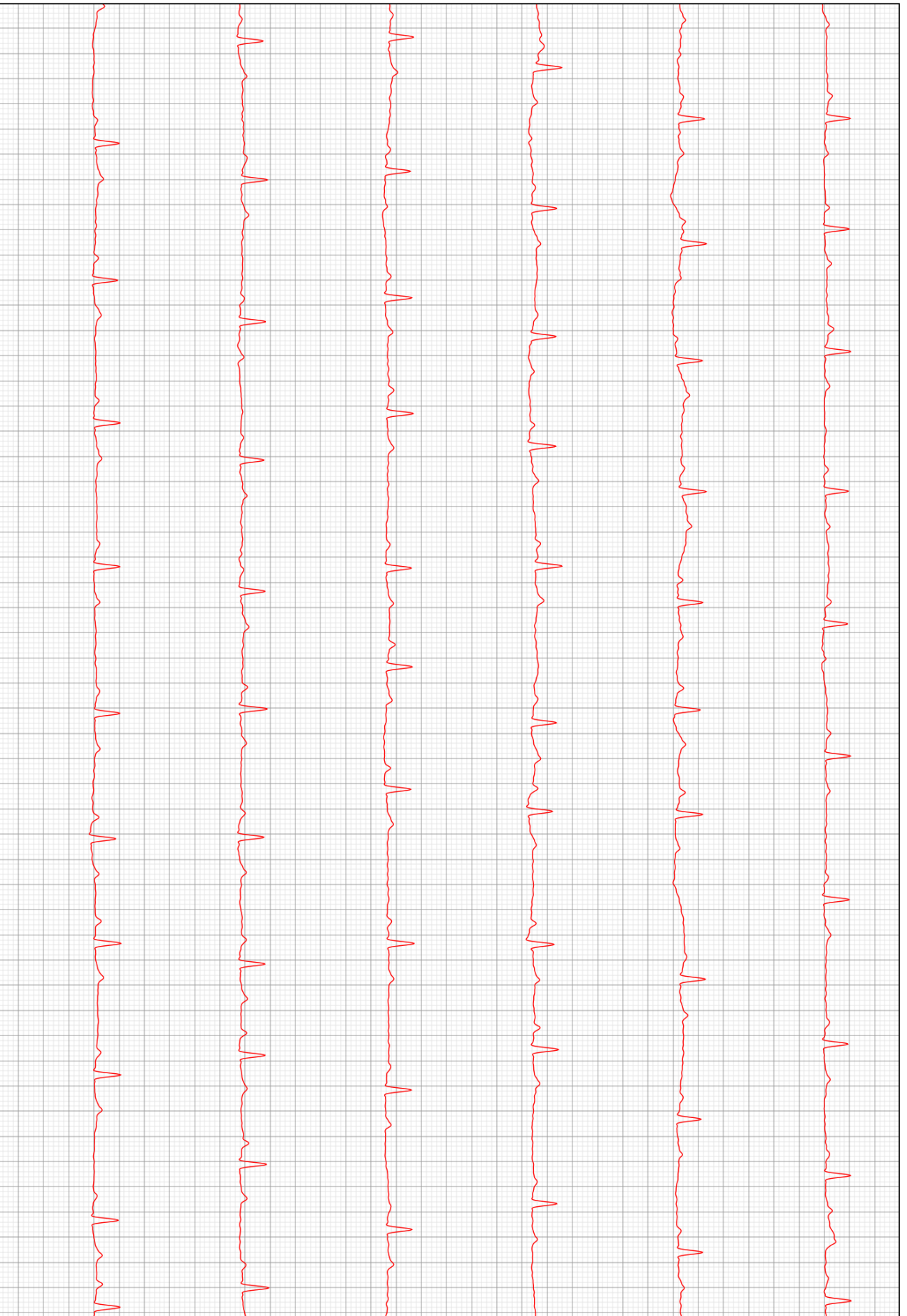

D2