

Vet Cordis - Cardiologia Veterinária

Rodrigo Brum - Cardiologia Veterinária
Cardiologia - Ecodopplercardiografia - ECG de Repouso - Holter
ECG

Eletrocardiograma

Identificação

Identificação: 2020_03_18__10_58 Data: 18/03/2020 10:58:16 Peso: 0,0 kg

Paciente: Gustav Idade: 5 anos e 0 mês Sexo: Macho

Espécie: Canina Raça: Fox Terrier Pelo Duro (Wire)

Proprietário: Daniel Solicitante: ---

Parâmetros Observados

Eixo QRS: 0 ° Amplitude de P: 0.21 mV Duração de P: 40 ms

Duração de QRS: 62 ms Amplitude de R: -0.17 mV Intervalo PR: 86 ms

Intervalo QTc: 197 ms

Comentários

Ausculta cardíaca não revela sopro ou arritimias patológicas.

Ausculta pulmona revela som claro e pulmonar.

Assinado eletronicamente por:

Pulso femoral presente em ambas artérias, normocinéticos e correspondents aos batimentos cardíacos.

Eixo elétrico médio desviado à esquerda

Todos os parâmetros eletrocardiográficos encontram-se dentro dos seus respectivos valores fisiológicos normais.

Conclusões

Sinusal normal

Achados clinicos e eletrocardiograficos não concluem pela presença de cardiopatias primárias.

Dr Rodrigo Péreira Brum Médico Veterinário CRMV-RJ 10246

Rodrigo Pereira Brum CRMV: RJ10246VP

InPulse - Animal Health InCardio Duo 2.5.7 18/03/2020



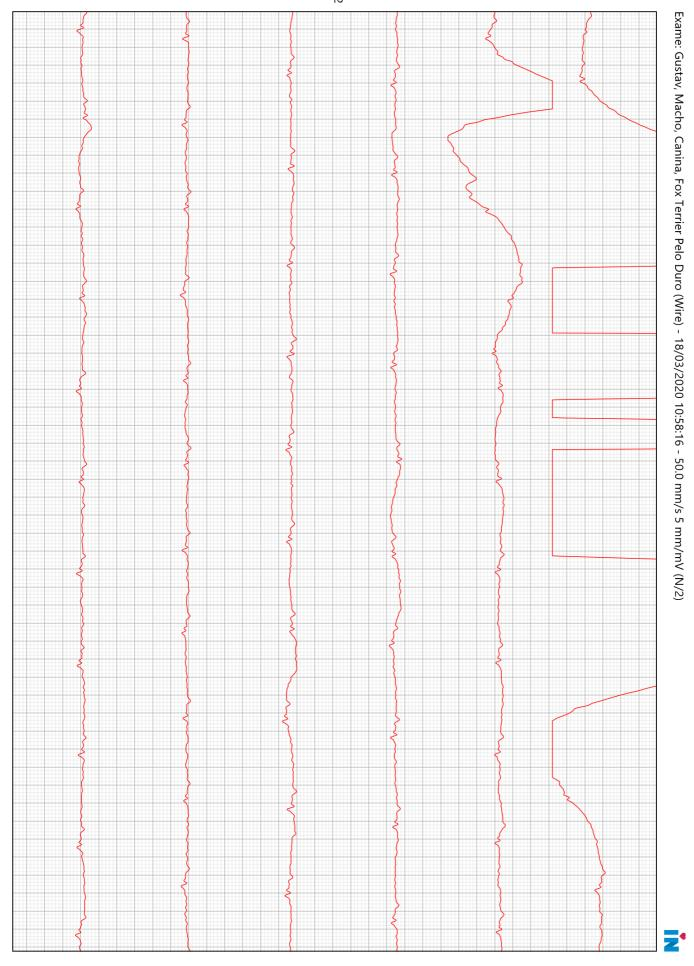

InPulse - Animal Health 18/03/2020



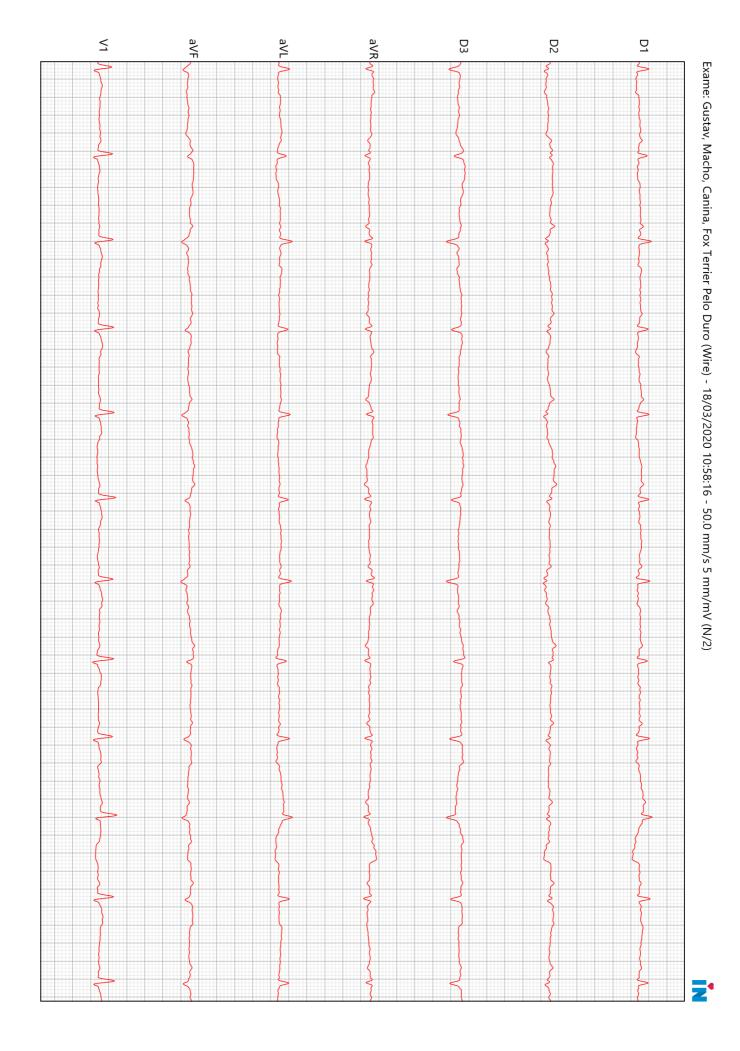

InPulse - Animal Health 18/03/2020



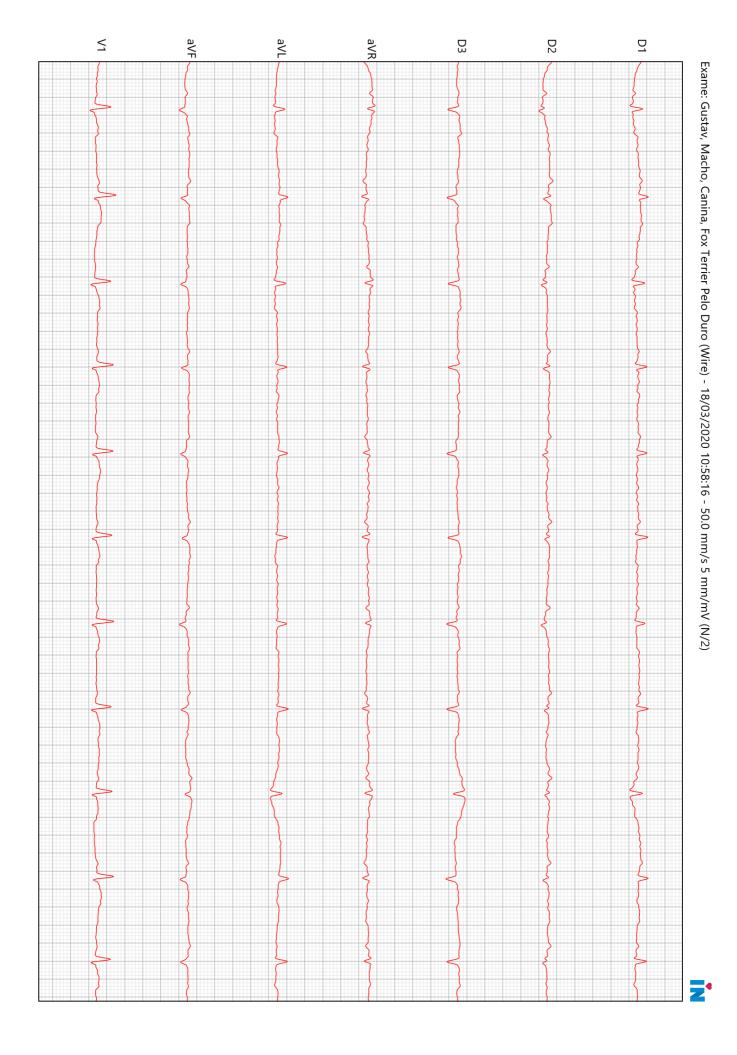

InPulse - Animal Health 18/03/2020