



# Laura Wolff

Médica Veterinária  
CRMV 12097

## Laudo de Eletrocardiograma

**Paciente:** Marley  
**Sexo:** Macho

**Espécie:** canina

**Raça:** Staffordshire Bull Terr.  
**Data:** 28/01/20

### INTERPRETAÇÃO DO TRAÇADO

**Eixo Cardíaco:** QRS 30° / P 56°  
**Frequência Cardíaca Média:** 162 bpm  
**Ritmo:** Sinusal  
**P:** 40 ms / 0,17 mv  
**P-Q:** 62 ms  
**QRS:** 68 ms / R: 1,01 mv  
**Q-T:** 192 ms  
**Seg ST:** isoeletrico  
**T:** bofasica  
**Precordiais:** V1 e V2 normais.

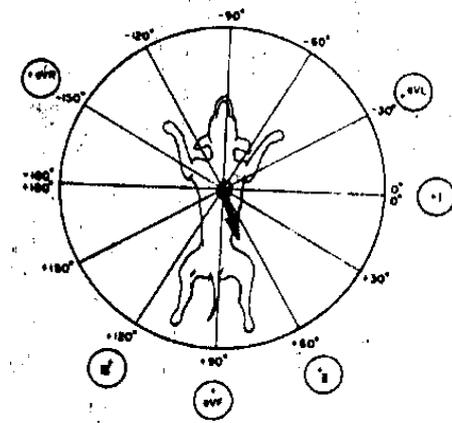

### LAUDO:

O Traçado Eletrocardiográfico, no momento do exame, realizado com paciente em decúbito lateral direito, com V1 pelo método Santilli (2017), apresenta ritmo **Sinusal**, e leve desvio do eixo elétrico para a esquerda.

Os demais parâmetros encontram-se dentro da normalidade.

*\*Não há contra indicação no quesito cardiovascular para o procedimento anestesiológico.*

  
**Laura Wolff**  
CRMV 12 097

(SANTILLI;PEREGGO,2009)

Santilli R. – Eletrocardiography of the dog and cat – 2018.

