



Vet Cordis - Cardiologia Veterinária

Rodrigo Brum - Cardiologia Veterinária

Cardiologia - Ecodopplercardiografia - ECG de Repouso - Holter
ECG

Eletrocardiograma

Identificação

Identificação: 2018_10_05__09_51

Data: 05/10/2018 09:51:13

Peso: ---

Paciente: Zayon

Idade: 2 anos e 0 mês

Sexo: Macho

Espécie: Canina

Raça: American Pit Bull Terrier

Proprietário: Carla Avila

Solicitante: ---

Parâmetros Observados

Eixo QRS: 52.97 °

Intervalo QTc: 216 ms

Duração de QRS: 70 ms

Intervalo PR: 98 ms

Duração de P: 44 ms

Amplitude de P: 0.21 mV

Amplitude de R: 1.31 mV

Comentários

Ausculata cardíaca não revela sopro ou arritmias patológicas.

Ausculata pulmonar revela som claro pulmonar.

Pulso femoral presente em ambas as artérias, normocinético e correspondente aos batimentos cardíacos

Eixo elétrico médio preservado dentro da normalidade.

Todos os parâmetros eletrocardiográficos encontram-se dentro dos seus respectivos valores fisiológicos normais.

Conclusões

Arritmia Sinusal normal

Achados clínicos e eletrocardiográficos não apontam para o diagnóstico de cardiopatias primárias.

Dr. Rodrigo Pereira Brum
Médico Veterinário
CRMV-RJ 10246

Rodrigo Pereira Brum
CRMV: RJ10246VP

Assinado eletronicamente por:



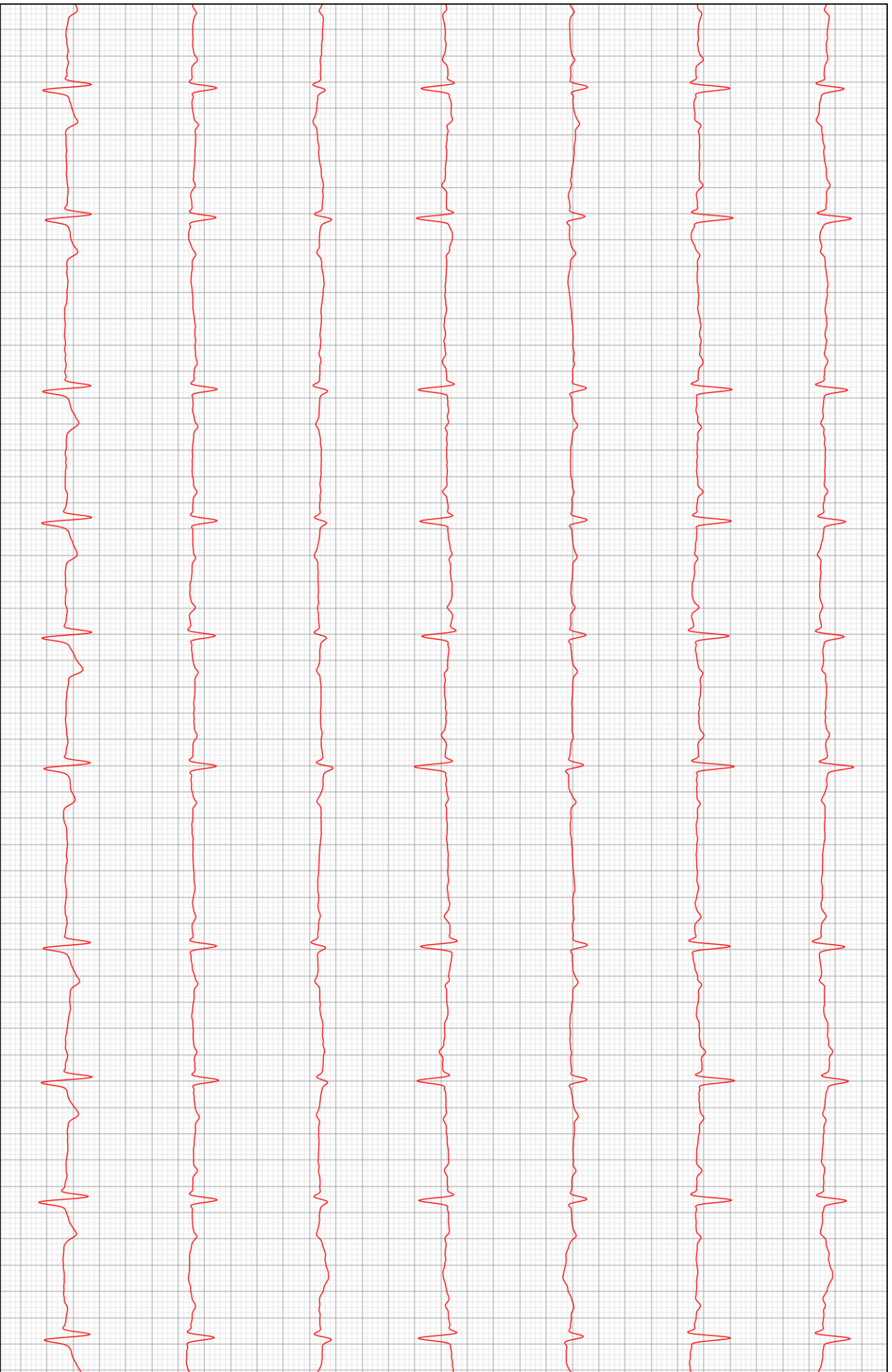

Exame: Zayon, Macho, Canina, American Pit Bull Terrier - 05/10/2018 09:51:13 - 50,0 mm/s (N/2)





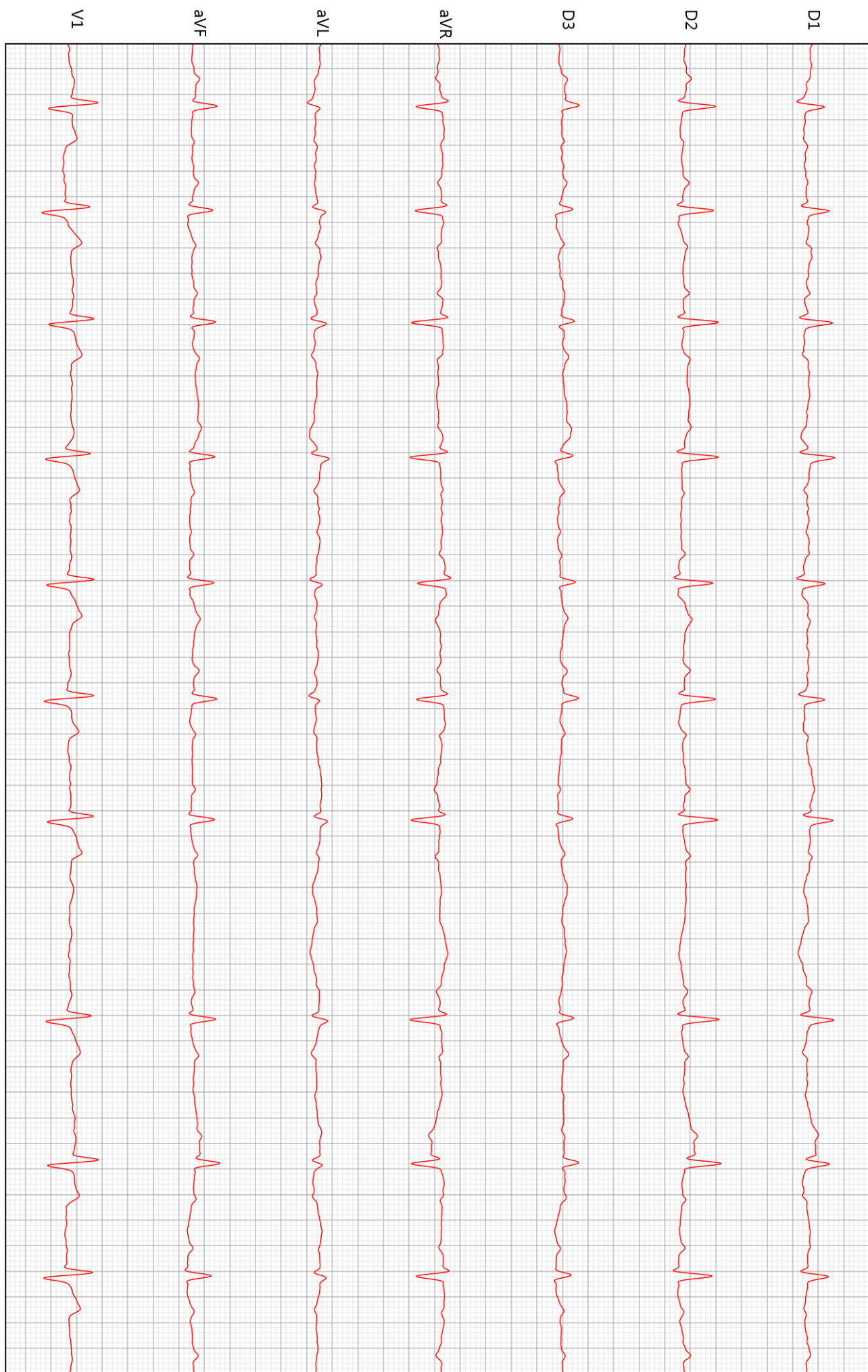

D2