



Vet Cordis
Cardiologia Veterinária

LAUDO ECOCARDIOGRÁFICO

Ecodoppler Colorido

Cardiologia Clínica * Eletrocardiograma * Ecodopplercardiograma * Holter de ECG

Data: 16/03/2021

Identificação:

Código do Exame: 21.03.16.CRYSTAL.MARCUS

Nome: Crystal Gonzalez **Espécie:** Canina **Raça:** Golden Retriever
Sexo: F **Peso:** 33,9 Kg **Pelagem:** Dourada
Proprietário(a): Marcus Welby **Telefone:** -
Solicitante: Dr(a) Sabrina **Origem:** Animalia

Parâmetros:

VDd	- cm
SIVd	1,38 cm
VED	3,90 cm
PPVED	1,44 cm
SIVs	1,71 cm
VEs	2,63 cm
PPVES	1,41 cm
FE	91 %
FS	32 %
Ao	1,94 cm
AE	2,77 cm
Rel AE/AO	1,42
SSPE	0,36 cm

Comentários:

CÂMARAS ESQUERDAS:

Ventrículo esquerdo apresenta-se com dimensões normais e contratilidade segmentar preservada, apresentando parâmetros de função sistólica e diastólica preservados.

Átrio esquerdo de dimensões normais.

Aorta ascendente de diâmetro normal.

CÂMARAS DIREITAS:

Ventrículo direito com dimensões normais, não evidencia alterações de contratilidade.

Átrio direito de dimensões normais.

VALVAS:

Valva mitral morfológicamente normal, com sinais de refluxo discreto ao estudo com Doppler.

Valva tricúspide morfológicamente normal, com sinais de refluxo discreto ao estudo com Doppler.

Valva aórtica morfológicamente normal, sem sinais de refluxo ou estenose ao estudo com Doppler.

Valva pulmonar morfológicamente normal, sem sinais de refluxo ou estenose ao estudo com Doppler.

CONTINUIDADES:

Continuidades mitro-aórtica e septo-aórtica conservadas.

Septo inter-ventricular conservado.

Septo inter-atrial conservado.

AValiação da Função Diastólica:

Velocidade da onda E mitral: 0,61m /s, onda A: 0,42m/s;

Relação onda E/A: 1,45

TRIV= 76ms

AValiação Hemodinâmica:

Velocidade máxima do fluxo pulmonar: 0,86m/s, gradiente: 2,99mmHg;

Velocidade máxima do fluxo aórtico: 1,26m/s, gradiente: 6,32mmHg.

PERICÁRDIO:

Pericárdio normal.

***Por tratar-se de exame complementar, este laudo deve ser avaliado por um Médico Veterinário.**

Prezado cliente, o presente laudo e suas imagens encontram-se armazenadas em mídia digital sob o código: 21.03.16.CRYSTAL.MARCUS

Alternativamente, uma cópia deste laudo pode ser resgatada em www.vetcordis.com



www.vetcordis.com - rodrigo@vetcordis.com -   Celular: (0XX21) 99129-3363



Vet Cordis
Cardiologia Veterinária

LAUDO ECOCARDIOGRÁFICO

Ecodoppler Colorido

Cardiologia Clínica * Eletrocardiograma * Ecodopplercardiograma * Holter de ECG

Data: 16/03/2021

Conclusões:

Insuficiência Mitral e Tricúspide discreta (inocente).

Índices de pressão de enchimento ventricular esquerdo normais.

VE_{dn} = 1,38 (normal).


Dr. Rodrigo Pereira Brum
Médico Veterinário
CRMV-RJ 10246

***Por tratar-se de exame complementar, este laudo deve ser avaliado por um Médico Veterinário.**

Prezado cliente, o presente laudo e suas imagens encontram-se armazenadas em mídia digital sob o código: 21.03.16.CRYSTAL.MARCUS
Alternativamente, uma cópia deste laudo pode ser resgatada em www.vetcordis.com



www.vetcordis.com -   rodrigo@vetcordis.com -   Celular: (0XX21) 99129-3363



Vet Cordis
Cardiologia Veterinária

LAUDO ECOCARDIOGRÁFICO

Ecodoppler Colorido

Cardiologia Clínica * Eletrocardiograma * Ecodopplercardiograma * Holter de ECG

Data: 16/03/2021



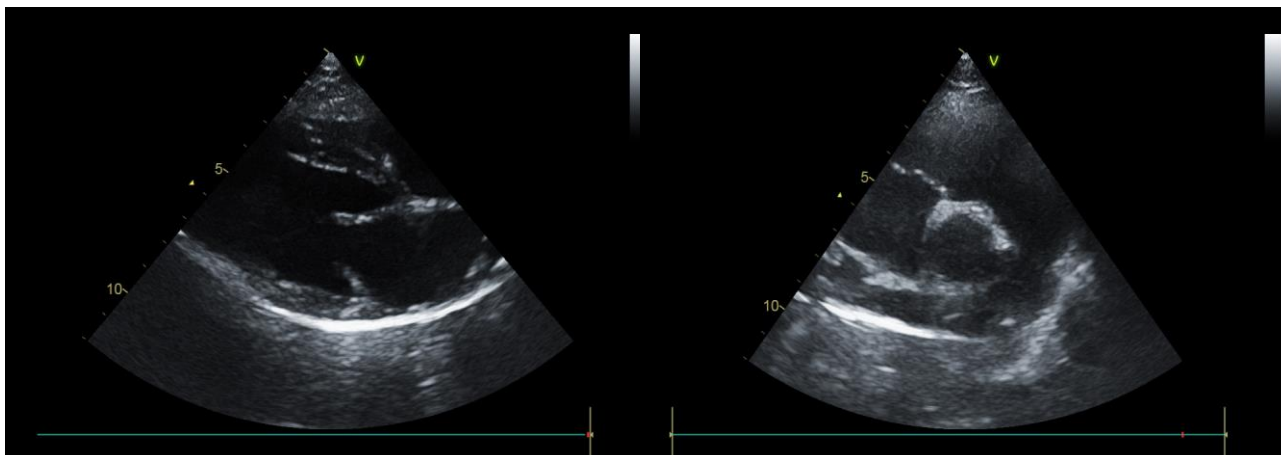

Via de Saída do VE

Transversal da Base



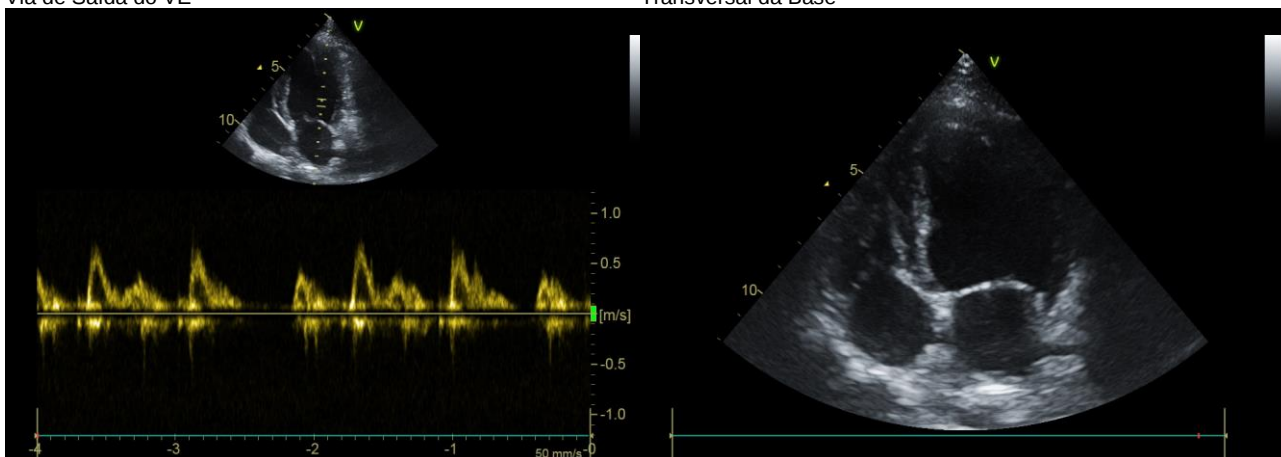

Fluxo Mitral

Apical 3, 4 ou 5 câmaras

***Por tratar-se de exame complementar, este laudo deve ser avaliado por um Médico Veterinário.**

Prezado cliente, o presente laudo e suas imagens encontram-se armazenadas em mídia digital sob o código: 21.03.16.CRYSTAL.MARCUS
Alternativamente, uma cópia deste laudo pode ser resgatada em www.vetcordis.com

  www.vetcordis.com -   rodrigo@vetcordis.com -   Celular: (0XX21) 99129-3363