

Vet Cordis - Cardiologia Veterinária

Rodrigo Brum - Cardiologia Veterinária

Cardiologia - Ecodopplercardiografia - ECG de Repouso - Holter

ECG

Eletrocardiograma

Identificação

Identificação: 2017_11_07__10_47 Data: 07/11/2017 10:47:44 Peso: ---

Paciente: Donna Idade: --- Sexo: Fêmea

Espécie: Canina Raça: American Staffordshire Terrier

Proprietário: Igor Mello Solicitante: ---

Parâmetros Observados

Eixo QRS: 51.19 ° Duração de P: 48 ms Amplitude de P: 0.17 mV

Amplitude de R: 1.34 mV

Comentários

Ausculta cardíaca não revela sopro ou arritmias patológicas.

Ausculta pulmonar revela som claro pulmnar.

Pulso femoral presente em ambas as arterias, normocinético e correspondente aos batimentos cardiacos Eixo eletrico medio preservado dentro da normalidade.

Todos os parametros eletrocardiográficos encontram-se dentro dos seus respectivos valores fisiologicos normais.

Conclusões

Sinusal normal

Achados clínios e eletrocardiográficos não apontam para o diagnóstico de cardiopatias primárias.

Dr Rodrigo Péreira Brum Médico Veterinário CRMV-RJ 10246

Rodrigo Pereira Brum CRMV: RJ10246VP

Assinado eletronicamente por:

InPulse - Animal Health InCardio Duo 2.1.3 07/11/2017



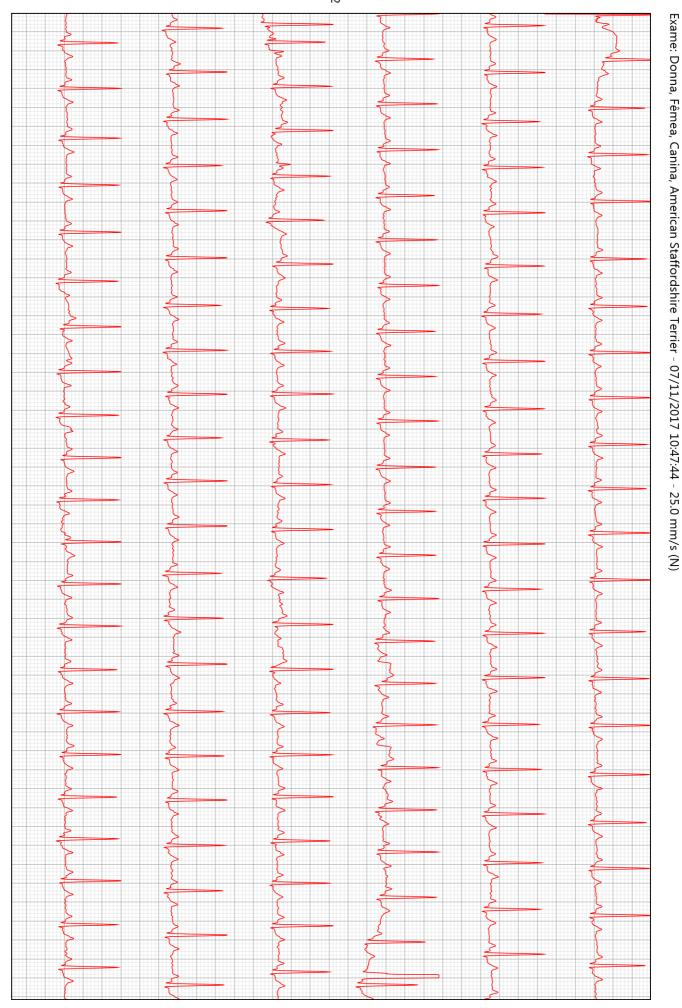

InPulse - Animal Health 07/11/2017



InPulse - *Animal Health* 07/11/2017



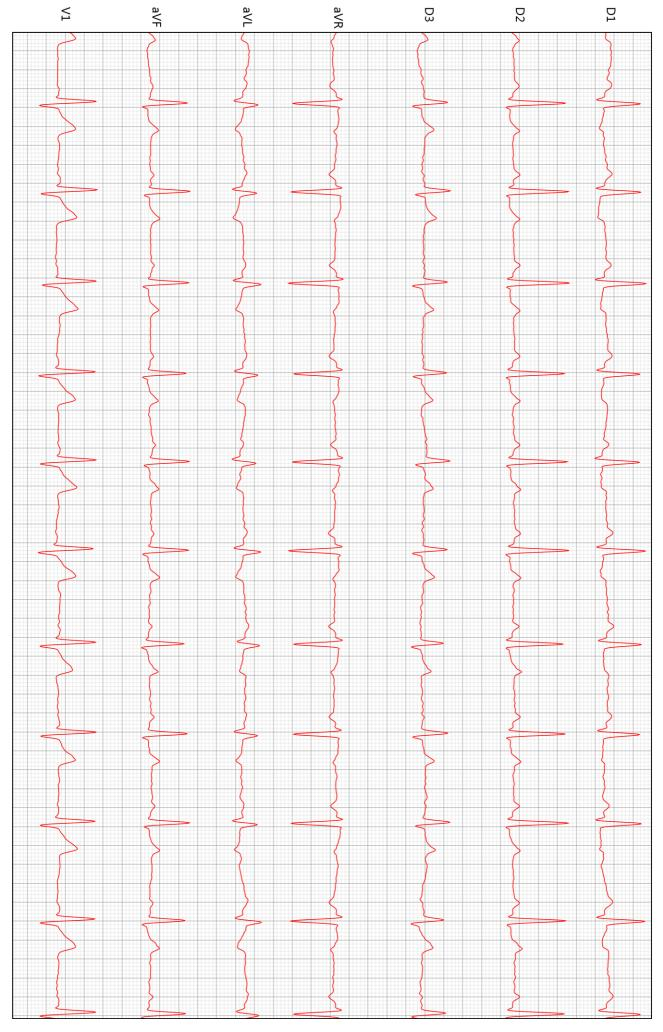

InPulse - *Animal Health* 07/11/2017