



# Vet Cordis - Cardiologia Veterinária

Rodrigo Brum - Cardiologia Veterinária  
Cardiologia - Ecodopplercardiografia - ECG de Repouso - Holter  
ECG

## Eletrocardiograma

### Identificação

Identificação: 2018_05_11__10_02	Data: 11/05/2018 10:02:26	Peso: ---
Paciente: Joaquim	Idade: 2 anos e 0 mês	Sexo: Macho
Espécie: Canina	Raça: Chihuahua	
Proprietário: Bruna Loureiro	Solicitante: ---	

### Parâmetros Observados

Eixo QRS: 65.94 °	Amplitude de R: 0.86 mV	Intervalo PR: 76 ms
Duração de QRS: 62 ms	Segmento PR: 36 ms	Amplitude de P: 0.19 mV
Intervalo QTc: 197 ms	Duração de P: 40 ms	

### Comentários

Ausculata cardíaca não revela sopro ou arritmias patológicas.  
Ausculata pulmonar revela som claro pulmonar.  
Pulso femoral presente em ambas as artérias, normocinético e correspondente aos batimentos cardíacos  
Eixo elétrico médio preservado dentro da normalidade.  
Todos os parâmetros eletrocardiográficos encontram-se dentro dos seus respectivos valores fisiológicos normais.

### Conclusões

Arritmia sinusal com marcapasso migratório  
Achados clínicos e eletrocardiográficos não apontam para o diagnóstico de cardiopatias primárias.

  
Dr. Rodrigo Pereira Brum  
Médico Veterinário  
CRMV-RJ 10246

Rodrigo Pereira Brum  
CRMV: RJ10246VP

Assinado eletronicamente por:



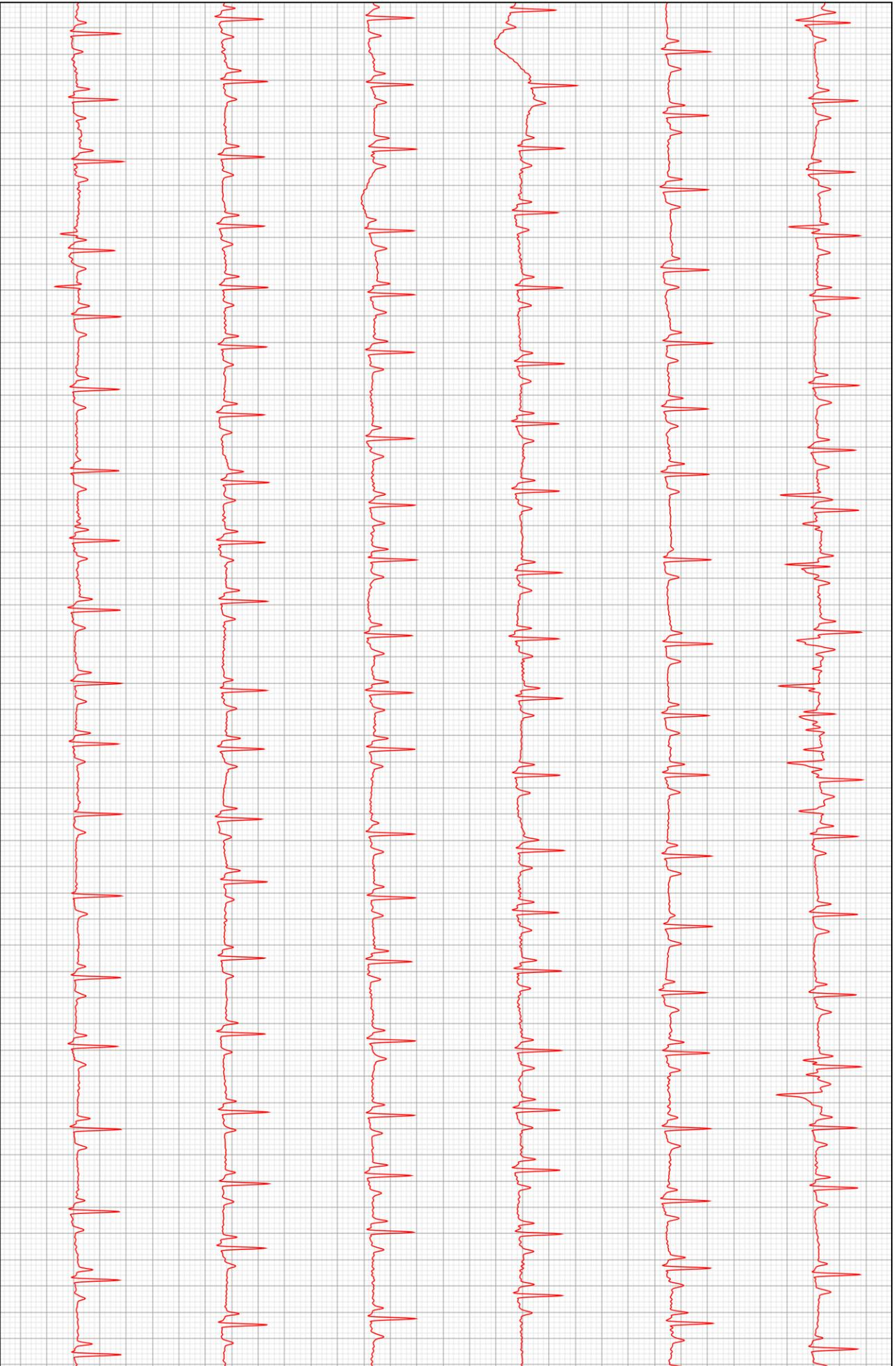

D2



