



Vet Cordis - Cardiologia Veterinária

Rodrigo Brum - Cardiologia Veterinária

Cardiologia - Ecodopplercardiografia - ECG de Repouso - Holter
ECG

Eletrocardiograma

Identificação

Identificação: 2019_02_22__08_45

Data: 22/02/2019 08:45:35

Peso: ---

Paciente: Nina

Idade: 5 anos e 0 mês

Sexo: Fêmea

Espécie: Canina

Raça: Shih-Tzu

Proprietário: Renata Lebrão Mesquita

Solicitante: ---

Parâmetros Observados

Eixo QRS: 53.82 °

Intervalo PR: 102 ms

Intervalo QTc: 213 ms

Amplitude de P: 0.17 mV

Duração de QRS: 60 ms

Duração de P: 38 ms

Amplitude de R: 0.74 mV

Comentários

Ausculata cardíaca não revela sopro ou arritmias patológicas.

Ausculata pulmonar revela som claro pulmonar.

Pulso femoral presente em ambas as artérias, normocinético e correspondente aos batimentos cardíacos

Eixo elétrico médio preservado dentro da normalidade.

Todos os parâmetros eletrocardiográficos encontram-se dentro dos seus respectivos valores fisiológicos normais.

Conclusões

Sinusal normal.

Achados clínicos e eletrocardiográficos não apontam para o diagnóstico de cardiopatias primárias.

Dr. Rodrigo Pereira Brum
Médico Veterinário
CRMV-RJ 10246

Rodrigo Pereira Brum
CRMV: RJ10246VP

Assinado eletronicamente por:



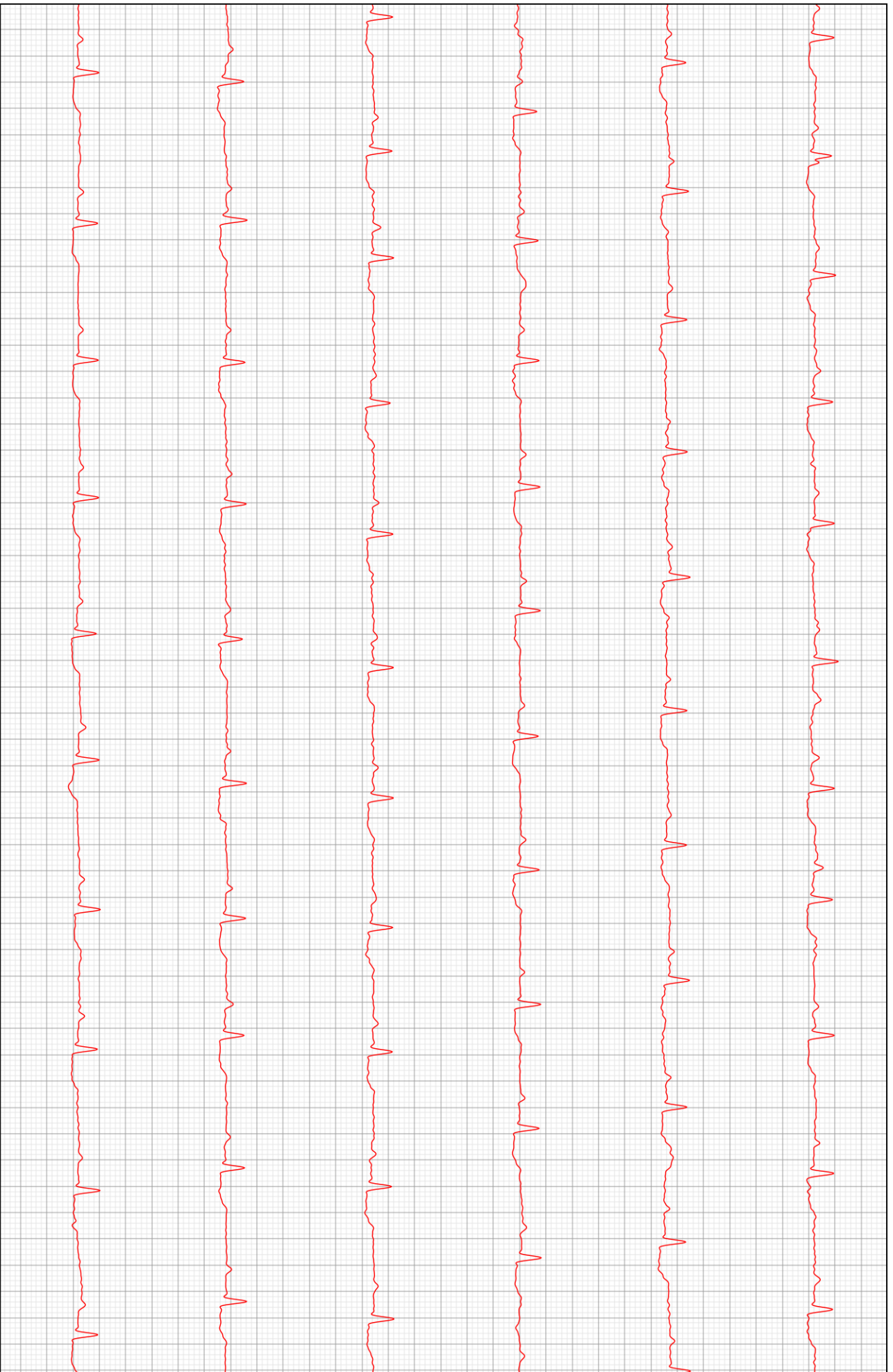

D2

