



Vet Cordis - Cardiologia Veterinária

Rodrigo Brum - Cardiologia Veterinária
Cardiologia - Ecodopplercardiografia - ECG de Repouso - Holter
ECG

Eletrocardiograma

Identificação

Identificação: 2020_02_19__11_39	Data: 19/02/2020 11:39:27	Peso: 0,0 kg
Paciente: Pirata	Idade: 7 anos e 0 mês	Sexo: Macho
Espécie: Canina	Raça: Boxer	
Proprietário: Frances	Solicitante: ---	

Parâmetros Observados

Eixo QRS: 77.97 °	Duração de P: 48 ms	Amplitude de P: 0.29 mV
Amplitude de R: 1.22 mV	Intervalo QTc: 200 ms	Duração de QRS: 66 ms
Intervalo PR: 102 ms		

Comentários

Ausculata cardíaca não revela sopro ou arritmias patológicas.
Ausculata pulmonar revela som claro pulmonar.
Pulso femoral presente em ambas as artérias, normocinéticos e correspondente aos batimentos cardíacos.
Eixo elétrico médio preservado dentro da normalidade
Todos os parâmetros eletrocardiográficos encontram-se dentro dos seus respectivos valores fisiológicos normais.

Conclusões

Arritmia Sinusal Normal.
Achados clínicos e eletrocardiográficos não concluem pela presença de cardiopatias primárias.

Dr. Rodrigo Pereira Brum
Médico Veterinário
CRMV-RJ 10246

Rodrigo Pereira Brum
CRMV: RJ10246VP

Assinado eletronicamente por:



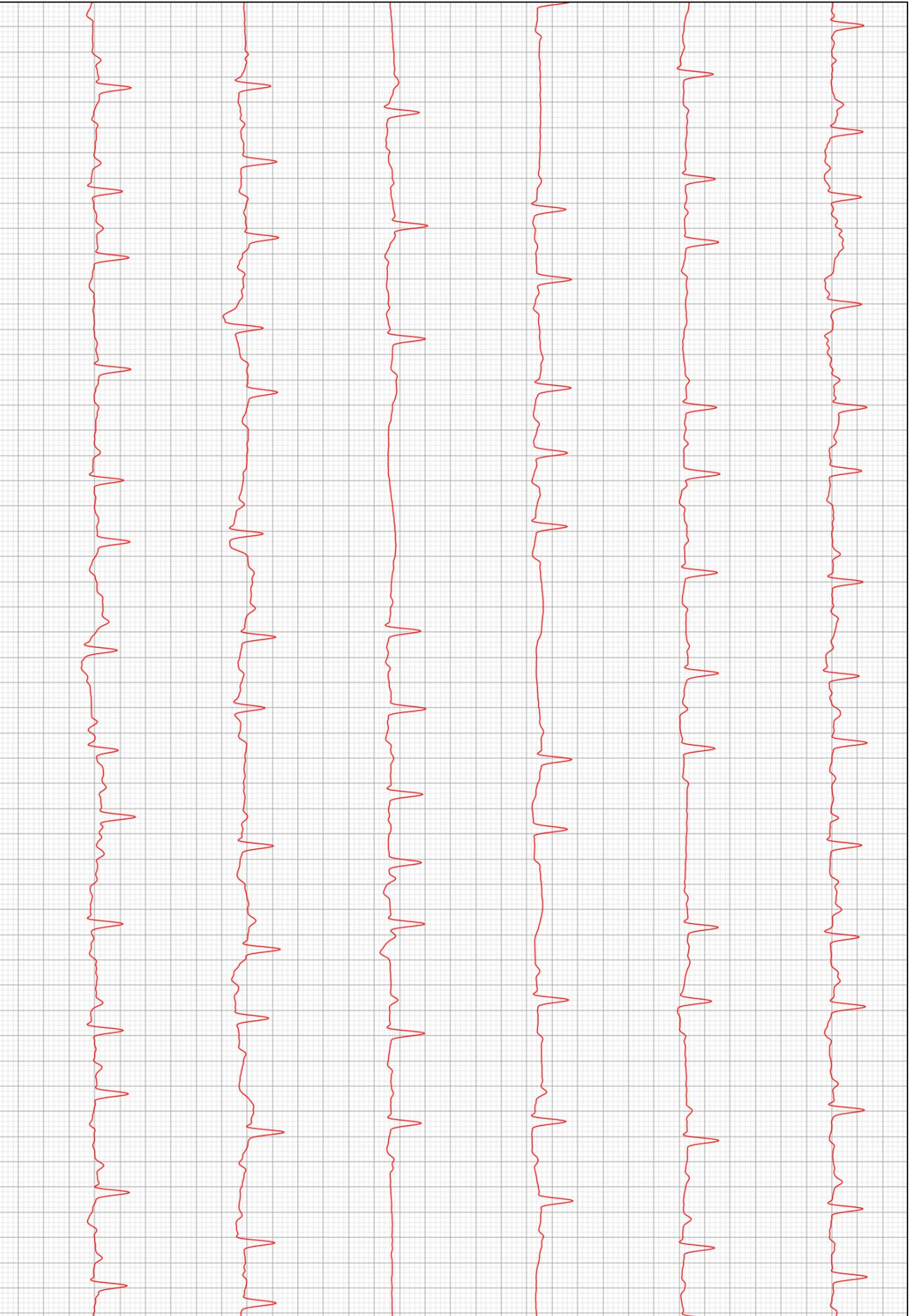

D2

