



# Vet Cordis - Cardiologia Veterinária

Rodrigo Brum - Cardiologia Veterinária  
Cardiologia - Ecodopplercardiografia - ECG de Repouso - Holter  
ECG

## Eletrocardiograma

### Identificação

Identificação: 2020_02_27__11_23	Data: 27/02/2020 11:23:23	Peso: 0,0 kg
Paciente: Olie	Idade: 2 anos e 0 mês	Sexo: Macho
Espécie: Canina	Raça: Dachshund (pelo longo)	
Proprietário: Claudia	Solicitante: ---	

### Parâmetros Observados

Eixo QRS: 69.23 °	Duração de P: 38 ms	Duração de QRS: 60 ms
Amplitude de P: 0.13 mV	Amplitude de R: 0.57 mV	Intervalo PR: 98 ms
Intervalo QTc: 181 ms		

### Comentários

Ausculata cardíaca não revela sopro ou arritmias patológicas.  
Ausculata pulmonar revela som claro pulmonar.  
Pulso femoral presente em ambas as artérias, normocinéticos e correspondente aos batimentos cardíacos.  
Eixo elétrico médio preservado dentro da normalidade  
Todos os parâmetros eletrocardiográficos encontram-se dentro dos seus respectivos valores fisiológicos normais.

### Conclusões

Sinusal Normal.  
Achados clínicos e eletrocardiográficos não concluem pela presença de cardiopatias primárias.



Dr. Rodrigo Pereira Brum  
Médico Veterinário  
CRMV-RJ 10246

Rodrigo Pereira Brum  
CRMV: RJ10246VP

Assinado eletronicamente por:



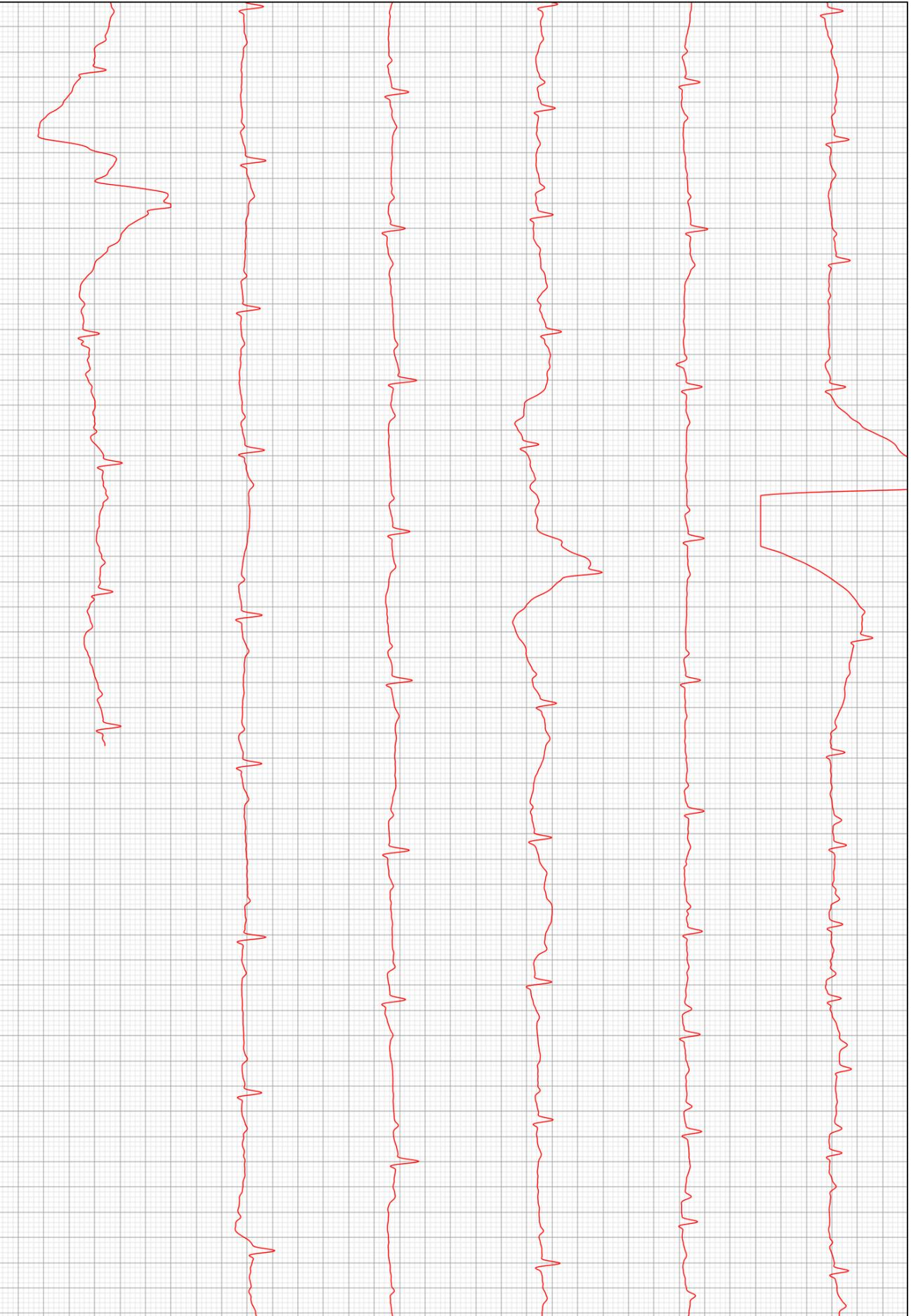

D2

