



Vet Cordis - Cardiologia Veterinária

Rodrigo Brum - Cardiologia Veterinária
Cardiologia - Ecodopplercardiografia - ECG de Repouso - Holter
ECG

Eletrocardiograma

Identificação

Identificação: 2020_04_14__09_48	Data: 14/04/2020 09:48:42	Peso: 0,0 kg
Paciente: Penélope	Idade: 12 anos e 0 mês	Sexo: Fêmea
Espécie: Canina	Raça: Shih Tzu	
Proprietário: Catia Costa	Solicitante: ---	

Parâmetros Observados

Eixo QRS: 76.43 °	Amplitude de R: 0.76 mV	Duração de P: 38 ms
Intervalo QTc: 202 ms	Duração de QRS: 62 ms	Amplitude de P: 0.15 mV
Intervalo PR: 64 ms		

Comentários

Auscultação cardíaca não revela sopro ou arritmias patológicas.
Auscultação pulmonar revela som claro pulmonar.
Pulso femoral presente em ambas as artérias, normocinético e correspondente aos batimentos cardíacos.
Eixo elétrico médio preservado dentro da normalidade.
Presença de ondas T de amplitude aumentada, sugestivo de desequilíbrio eletrolítico.
Demais parâmetros eletrocardiográficos encontram-se dentro dos seus respectivos valores fisiológicos normais.

Conclusões

Sinusal normal com marcapasso migratório.
Achados clínicos e eletrocardiográficos não apontam para o diagnóstico de cardiopatias primárias.

Dr. Rodrigo Pereira Brum
Médico Veterinário
CRMV-RJ 10246

Rodrigo Pereira Brum
CRMV: RJ10246VP

Assinado eletronicamente por:



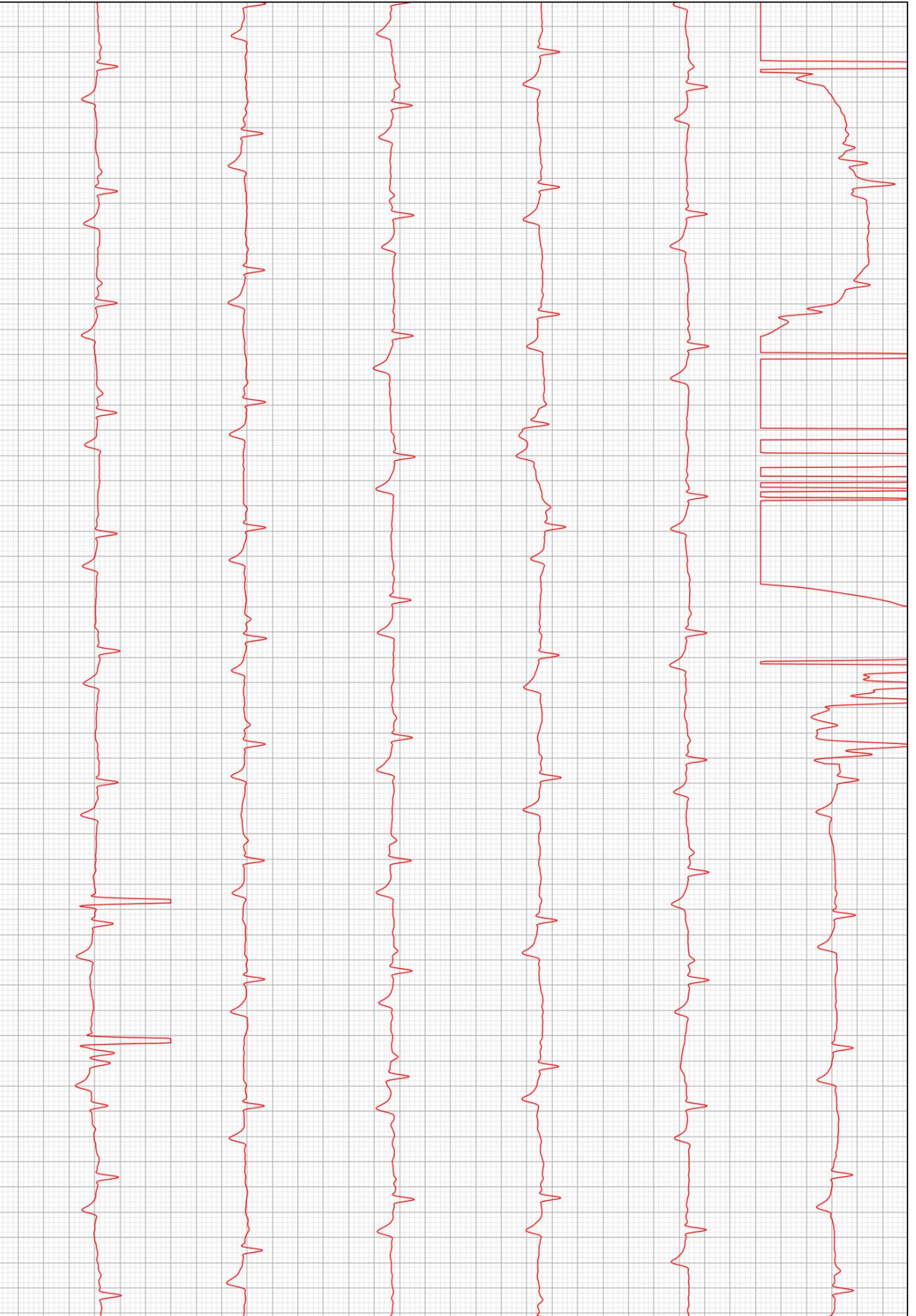

D2

