



Vet Cordis - Cardiologia Veterinária

Rodrigo Brum - Cardiologia Veterinária

Cardiologia - Ecodopplercardiografia - ECG de Repouso - Holter
ECG

Eletrocardiograma

Identificação

Identificação: 2019_04_16__09_05

Data: 16/04/2019 09:05:53

Peso: 0,0 kg

Paciente: Zico

Idade: 9 anos e 0 mês

Sexo: Macho

Espécie: Canina

Raça: Yorkshire

Proprietário: Corina

Solicitante: ---

Parâmetros Observados

Eixo QRS: 83.77 °

Duração de QRS: 62 ms

Amplitude de R: 0.94 mV

Duração de P: 38 ms

Intervalo QTc: 212 ms

Intervalo PR: 58 ms

Amplitude de P: 0.17 mV

Comentários

Ausculata cardíaca revela sopro sistólico grau I/VI em foco mitral

Ausculata pulmonar revela som claro pulmonar.

Pulso femoral presente em ambas as artérias, normocinético e correspondente aos batimentos cardíacos

Eixo elétrico médio preservado dentro da normalidade.

Todos os parâmetros eletrocardiográficos encontram-se dentro dos seus respectivos valores fisiológicos normais.

Conclusões

Arritmia Sinusal normal.

Achados clínicos e eletrocardiográficos concluem pela presença de insuficiência valvar discreta


Dr. Rodrigo Pereira Brum
Médico Veterinário
CRMV-RJ 10246

Rodrigo Pereira Brum
CRMV: RJ10246VP

Assinado eletronicamente por:



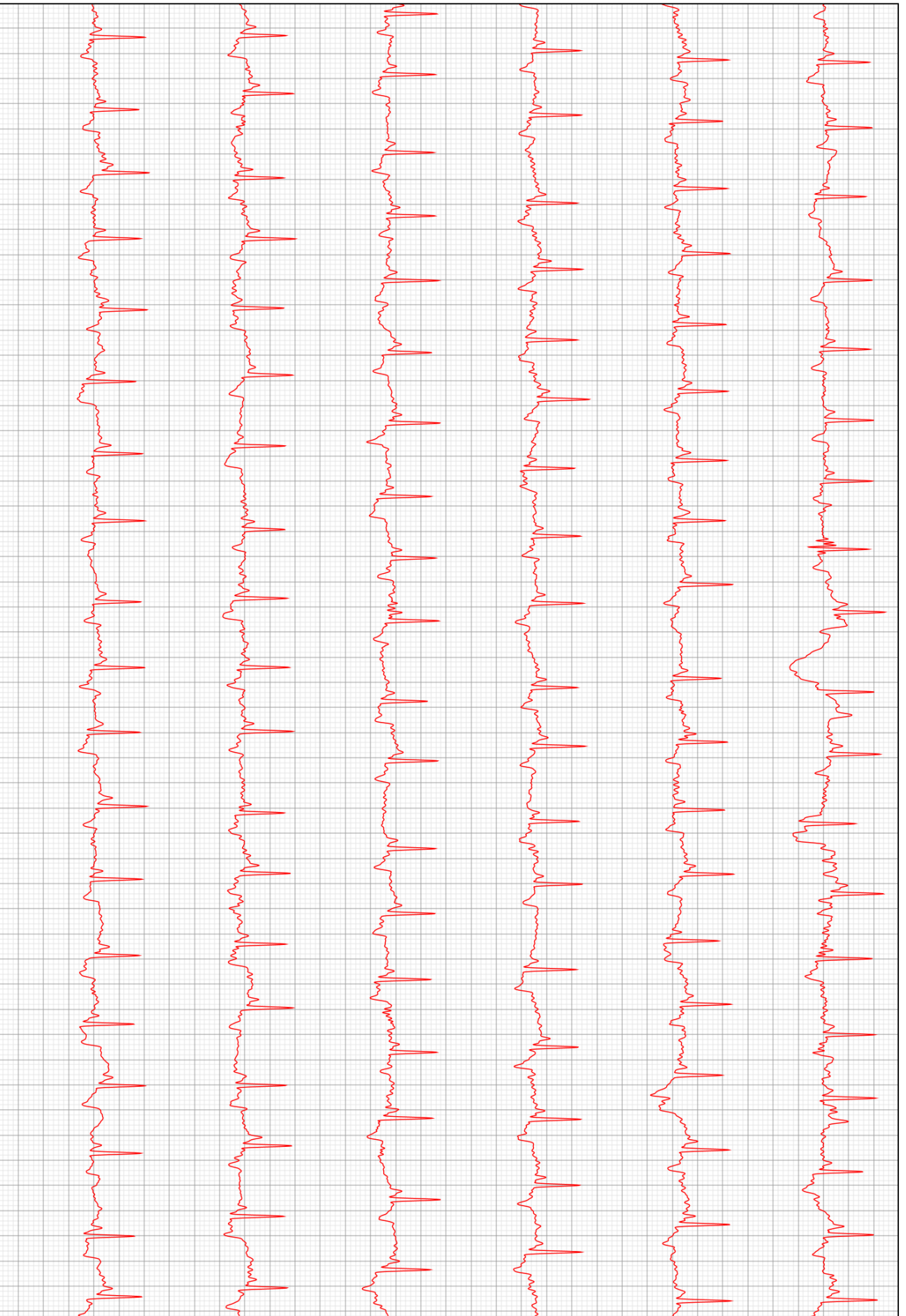

D2

