



Vet Cordis - Cardiologia Veterinária

Rodrigo Brum - Cardiologia Veterinária
Cardiologia - Ecodopplercardiografia - ECG de Repouso - Holter
ECG

Eletrocardiograma

Identificação

| | | |
|----------------------------------|---------------------------|--------------|
| Identificação: 2020_04_15__11_36 | Data: 15/04/2020 11:36:11 | Peso: 0,0 kg |
| Paciente: Pipoca | Idade: 6 meses | Sexo: Fêmea |
| Espécie: Canina | Raça: Shih Tzu | |
| Proprietário: Carolina | Solicitante: --- | |

Parâmetros Observados

| | | |
|-----------------------|-----------------------|-------------------------|
| Eixo QRS: 33.43 ° | Duração de QRS: 60 ms | Amplitude de R: 0.55 mV |
| Intervalo QTc: 193 ms | Duração de P: 36 ms | Amplitude de P: 0.11 mV |
| Intervalo PR: 62 ms | | |

Comentários

Ausculca cardíaca não revela sopro ou arritmias patológicas.
Ausculca pulmona revela som claro e pulmonar.
Pulso femoral presente em ambas artérias, normocinéticos e correspondents aos batimentos cardíacos.
Eixo elétrico médio preervado dentro da normalidade.
Todos os parâmetros eletrocardiográficos encontram-se dentro dos seus respectivos valores fisiológicos normais.

Conclusões

Sinusal normal
Achados clinicos e eletrocardiograficos não concluem pela presença de cardiopatias primárias.

Dr. Rodrigo Pereira Brum
Médico Veterinário
CRMV-RJ 10246

Rodrigo Pereira Brum
CRMV: RJ10246VP

Assinado eletronicamente por:



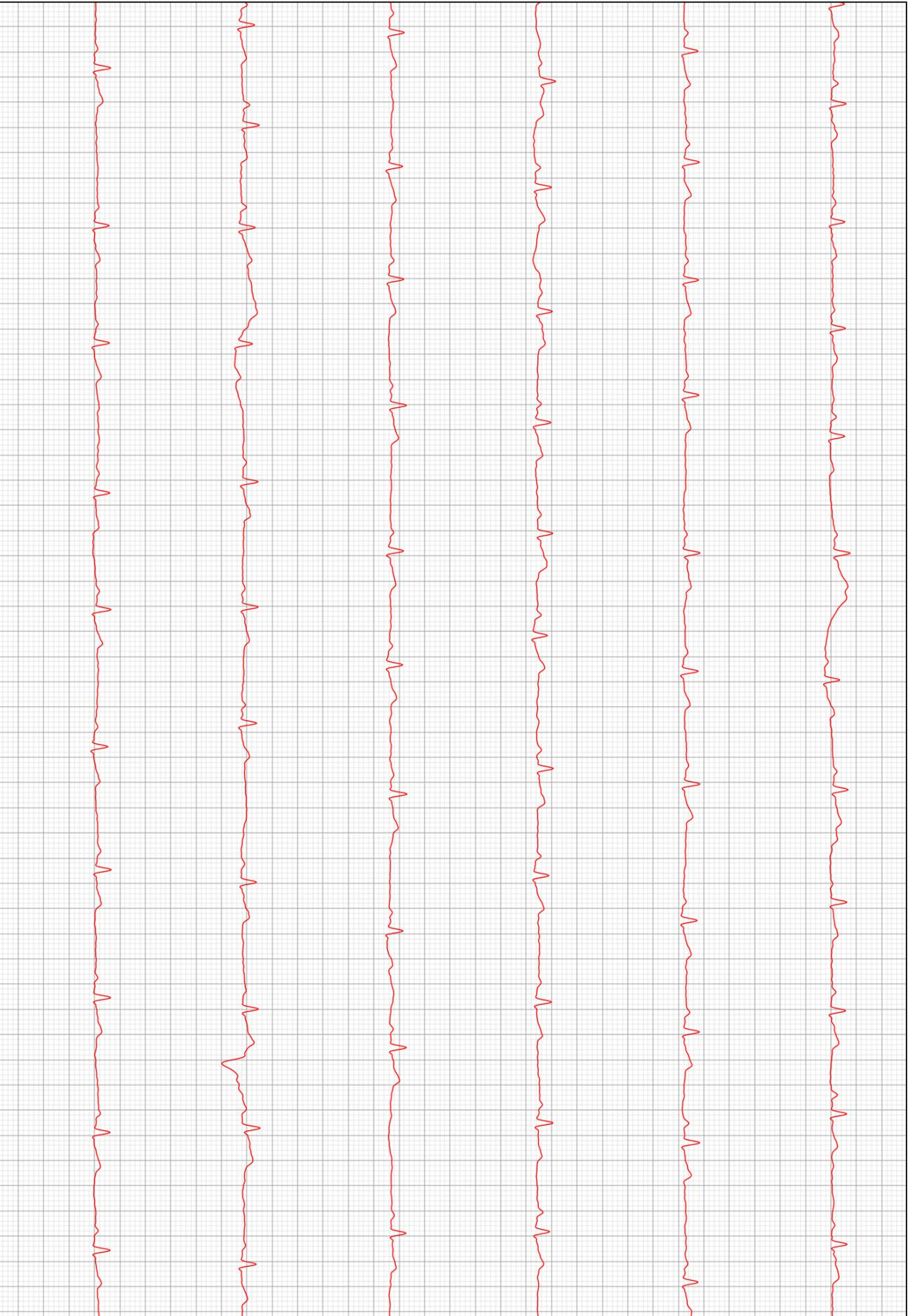

D2

