



Vet Cordis - Cardiologia Veterinária

Rodrigo Brum - Cardiologia Veterinária
Cardiologia - Ecodopplercardiografia - ECG de Repouso - Holter
ECG

Eletrocardiograma

Identificação

Identificação: 2020_02_18__17_50	Data: 18/02/2020 17:50:09	Peso: 0,0 kg
Paciente: Serena	Idade: 1 ano e 11 meses	Sexo: Fêmea
Espécie: Canina	Raça: Husky Siberiano	
Proprietário: EDELWEISS GERMER	Solicitante: ---	

Parâmetros Observados

Comentários

Ausculsa cardíaca não revela sopro ou arritmias patológicas.
Ausculsa pulmonar revela som claro pulmonar.
Pulso femoral presente em ambas as artérias, normocinéticos e correspondente aos batimentos cardíacos.
Eixo elétrico médio preservado dentro da normalidade
Todos os parâmetros eletrocardiográficos encontram-se dentro dos seus respectivos valores fisiológicos normais.

Conclusões

Sinusal Normal.
Achados clínicos e eletrocardiográficos não concluem pela presença de cardiopatias primárias.


Dr. Rodrigo Pereira Brum
Médico Veterinário
CRMV-RJ 10246

Rodrigo Pereira Brum
CRMV: RJ10246VP

Assinado eletronicamente por:

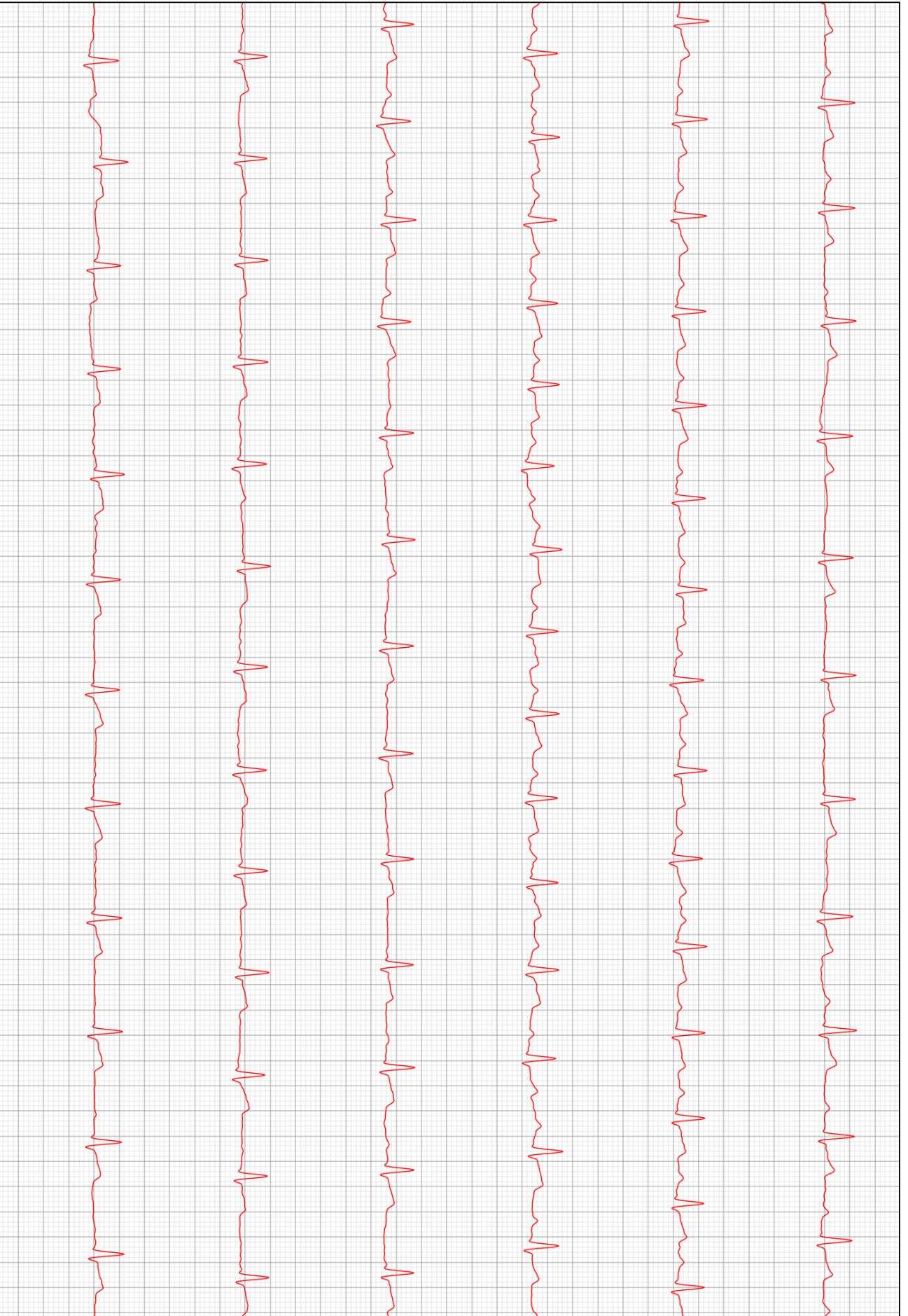

D2



