



Vet Cordis - Cardiologia Veterinária

Rodrigo Brum - Cardiologia Veterinária
Cardiologia - Ecodopplercardiografia - ECG de Repouso - Holter
ECG

Eletrocardiograma

Identificação

Identificação: 2018_09_28__09_45	Data: 28/09/2018 09:45:23	Peso: ---
Paciente: Cáli	Idade: 1 ano e 0 mês	Sexo: Fêmea
Espécie: Canina	Raça: Pastor Alemão	
Proprietário: Marilda Chandavakar	Solicitante: ---	

Parâmetros Observados

Eixo QRS: 95.09 °	Intervalo QTc: 223 ms	Intervalo PR: 108 ms
Amplitude de R: 0.59 mV	Duração de P: 44 ms	Duração de QRS: 66 ms
Amplitude de P: -0.13 mV		

Comentários

Ausculata cardíaca não revela sopro ou arritmias patológicas.
Ausculata pulmonar revela som claro pulmonar.
Pulso femoral presente em ambas as artérias, normocinético e correspondente aos batimentos cardíacos
Eixo elétrico médio preservado dentro da normalidade.
Todos os parâmetros eletrocardiográficos encontram-se dentro dos seus respectivos valores fisiológicos normais.

Conclusões

Sinusal normal
Achados clínicos e eletrocardiográficos não apontam para o diagnóstico de cardiopatias primárias.

Dr. Rodrigo Pereira Brum
Médico Veterinário
CRMV-RJ 10246

Rodrigo Pereira Brum
CRMV: RJ10246VP

Assinado eletronicamente por:



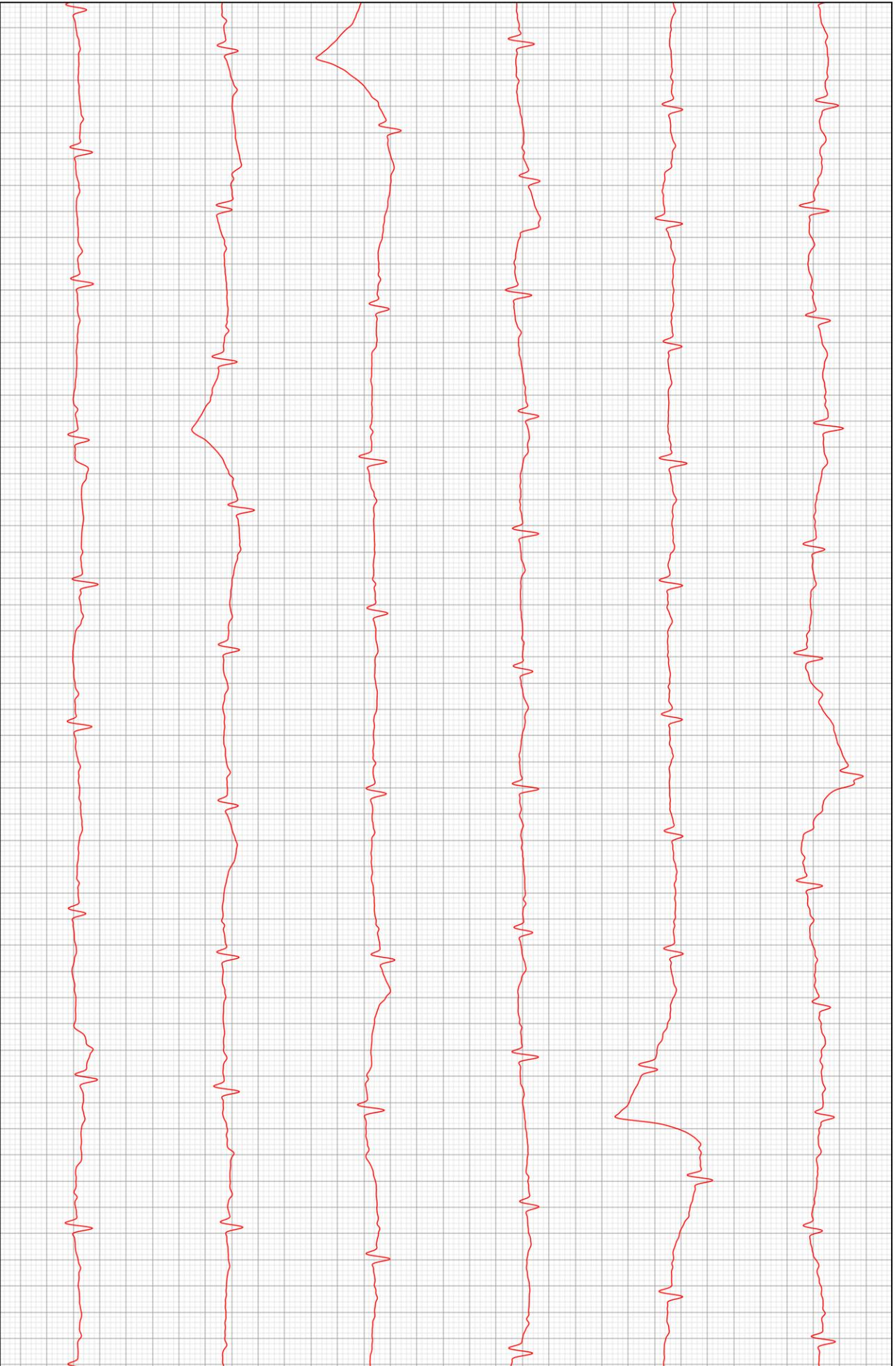

D2

