



Vet Cordis - Cardiologia Veterinária

Rodrigo Brum - Cardiologia Veterinária
Cardiologia - Ecodopplercardiografia - ECG de Repouso - Holter
ECG

Eletrocardiograma

Identificação

Identificação: 2020_02_28__08_27	Data: 28/02/2020 08:27:16	Peso: 0,0 kg
Paciente: Kiro	Idade: 1 ano e 0 mês	Sexo: Fêmea
Espécie: Canina	Raça: Shiba	
Proprietário: Joao Pedro	Solicitante: ---	

Parâmetros Observados

Eixo QRS: 53.28 °	Duração de P: 40 ms	Amplitude de P: 0.25 mV
Intervalo PR: 98 ms	Amplitude de R: 1.04 mV	Duração de QRS: 58 ms
Intervalo QTc: 196 ms		

Comentários

Ausculata cardíaca não revela sopro ou arritmias patológicas.
Ausculata pulmonar revela som claro pulmonar.
Pulso femoral presente em ambas as artérias, normocinético e correspondente aos batimentos cardíacos
Eixo elétrico médio preservado dentro da normalidade.
Todos os parâmetros eletrocardiográficos encontram-se dentro dos seus respectivos valores fisiológicos normais.

Conclusões

Sinusal normal
Achados clínicos e eletrocardiográficos não apontam para o diagnóstico de cardiopatias primárias.



Dr. Rodrigo Pereira Brum
Médico Veterinário
CRMV-RJ 10246

Rodrigo Pereira Brum
CRMV: RJ10246VP

Assinado eletronicamente por:



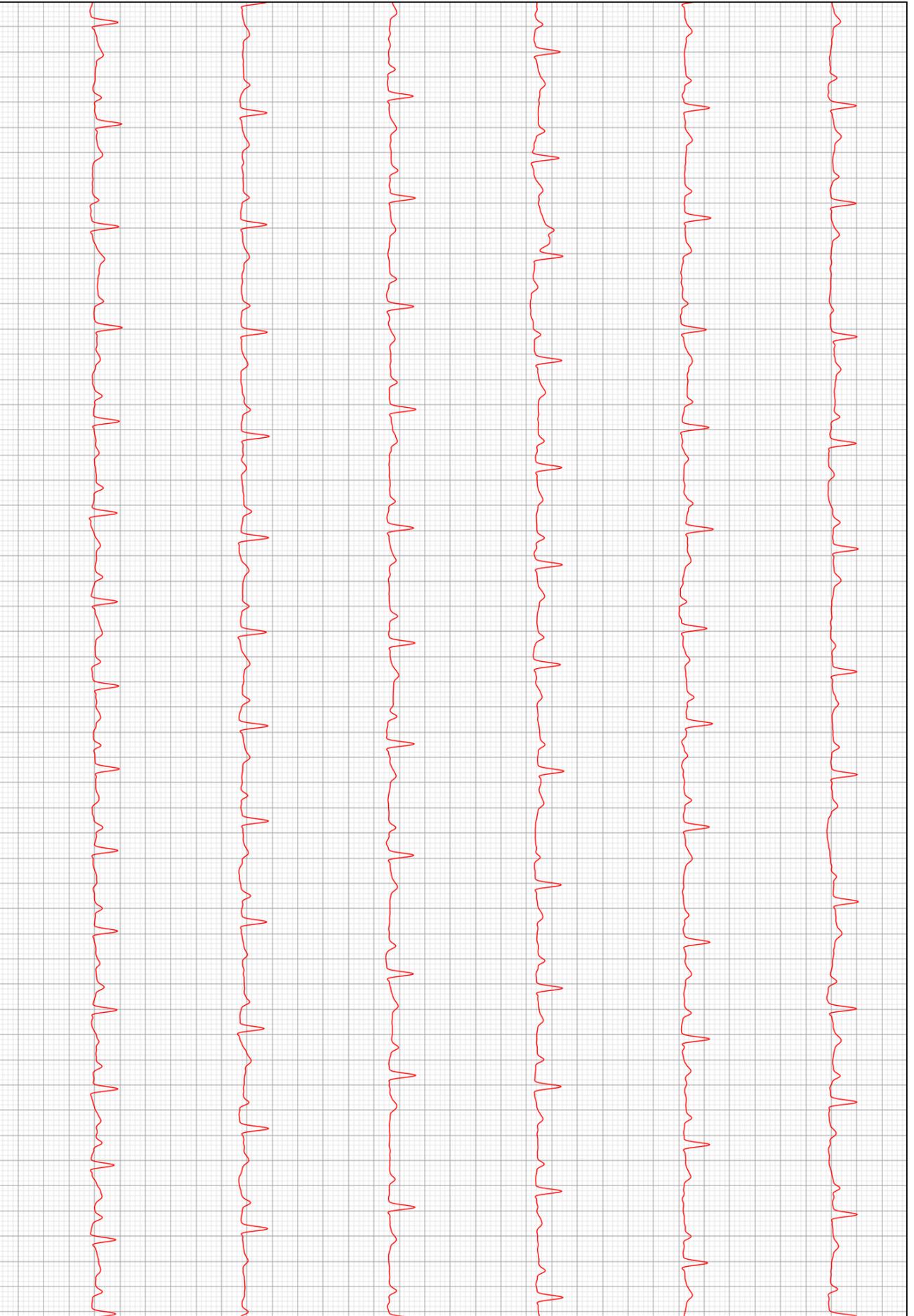

D2

