

Eletrocardiograma

Identificação

Identificação: 2019_12_27__09_13	Data: 27/12/2019 09:13:32	Peso: 0,0 kg
Paciente: José Valentino	Idade: 10 anos e 0 mês	Sexo: Macho
Espécie: Canina	Raça: Galgo Espanhol	
Proprietário: Vera Lucia	Solicitante: ---	

Parâmetros Observados

Eixo QRS: 37.55 °	Intervalo QTc: 180 ms	Amplitude de R: 1.09 mV
Amplitude de P: 0.28 mV	Duração de QRS: 52 ms	Intervalo PR: 70 ms

Comentários

Ausculta cardíaca revela sopro sistólico grau I/VI audível em foco mitral.
Ausculta pulmonar revela som claro pulmonar.
Pulso femoral presente em ambas as artérias, normocinético e correspondente aos batimentos cardíacos.
Eixo elétrico médio preservado dentro da normalidade.
Todos os parâmetros eletrocardiográficos encontram-se dentro dos seus respectivos valores fisiológicos normais.

Conclusões

Sinusal normal.
Achados clínicos e eletrocardiográficos pontam para o diagnóstico de insuficiência mitral discreta.



Dr. Rodrigo Pereira Brum
Médico Veterinário
CRMV-RJ 10246

Rodrigo Pereira Brum
CRMV: RJ10246VP

Assinado eletronicamente por:



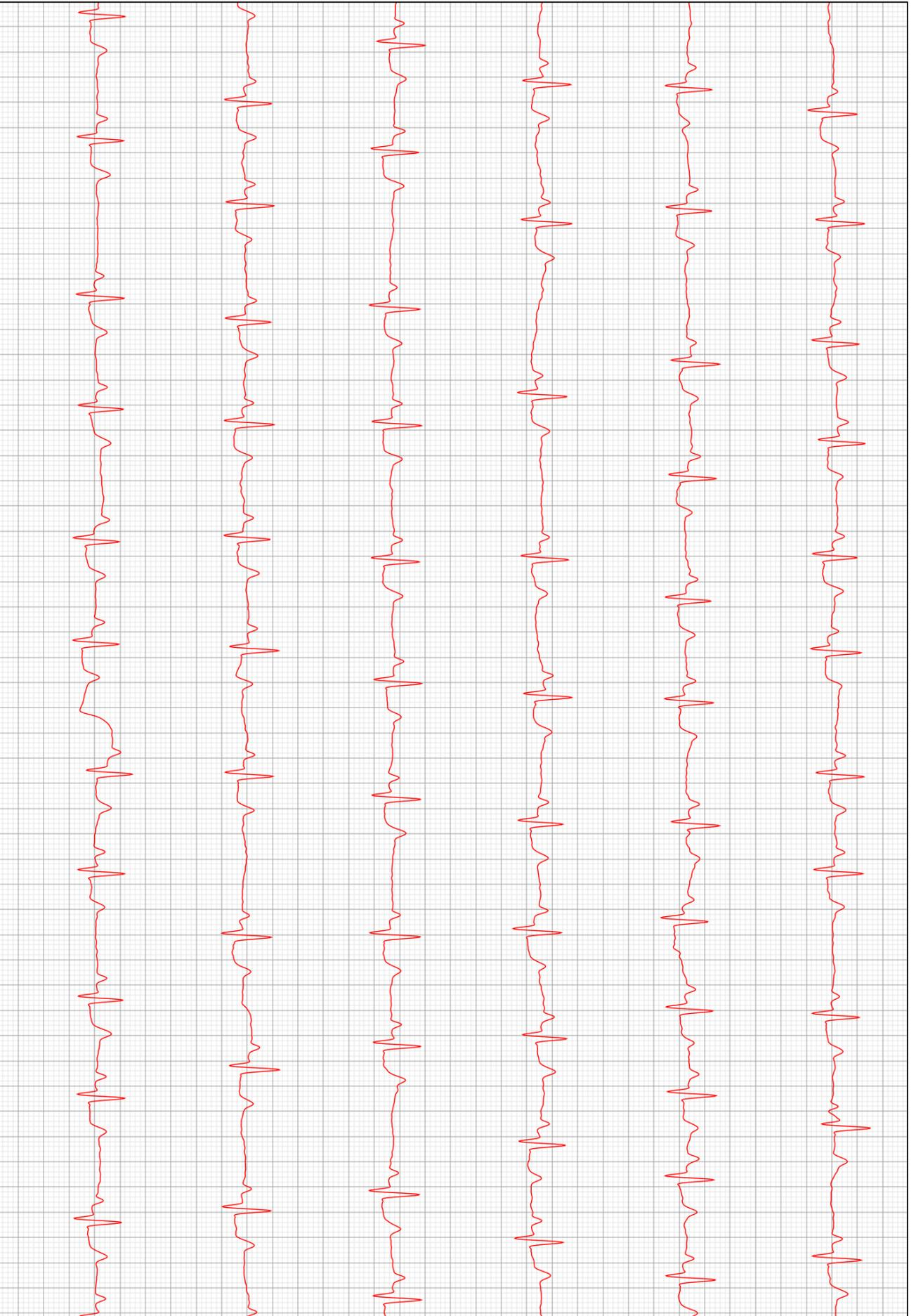

D2

