

Vet Cordis - Cardiologia Veterinária

Rodrigo Brum - Cardiologia Veterinária
Cardiologia - Ecodopplercardiografia - ECG de Repouso - Holter
ECG

Eletrocardiograma

Identificação

Identificação: 2018_10_09__08_25 Data: 09/10/2018 08:25:33 Peso: ---

Paciente: Kenzo Idade: 11 anos e 8 meses Sexo: Macho

Espécie: Canina Raça: Lhasa Apso

Proprietário: David Solicitante: ---

Parâmetros Observados

Eixo QRS: 69.3 ° Intervalo PR: 74 ms Segmento PR: 24 ms

Amplitude de P: 0.26 mV Amplitude de R: 1.28 mV Duração de P: 50 ms

Duração de QRS: 68 ms Intervalo QTc: 207 ms

Comentários

Ausculta cardíaca revela sopro sistolico grau II/VI audivel em foco mitral.

Ausculta pulmonar revela som claro pulmnar.

Assinado eletronicamente por:

Pulso femoral presente em ambas as arterias, normocinético e correspondente aos batimentos cardiacos Eixo eletrico medio preservado dentro da normalidade.

Traçado eletrocardiográfico revela ondas P de duração aumenradas, sugestivo de sobrecarga atrial esquerda. Demais parametros eletrocardiográficos encontram-se dentro dos seus respectivos valores fisiologicos normais.

Conclusões

Sinusal normal.

Achados clínios e eletrocardiográficos pontam para o diagnóstico de Insuficiência mitral discreta.

Dr Rodrigo Péreira Brum Médico Veterinário CRMV-RJ 10246

Rodrigo Pereira Brum CRMV: RJ10246VP

InPulse - Animal Health InCardio Duo 2.2.1 09/10/2018



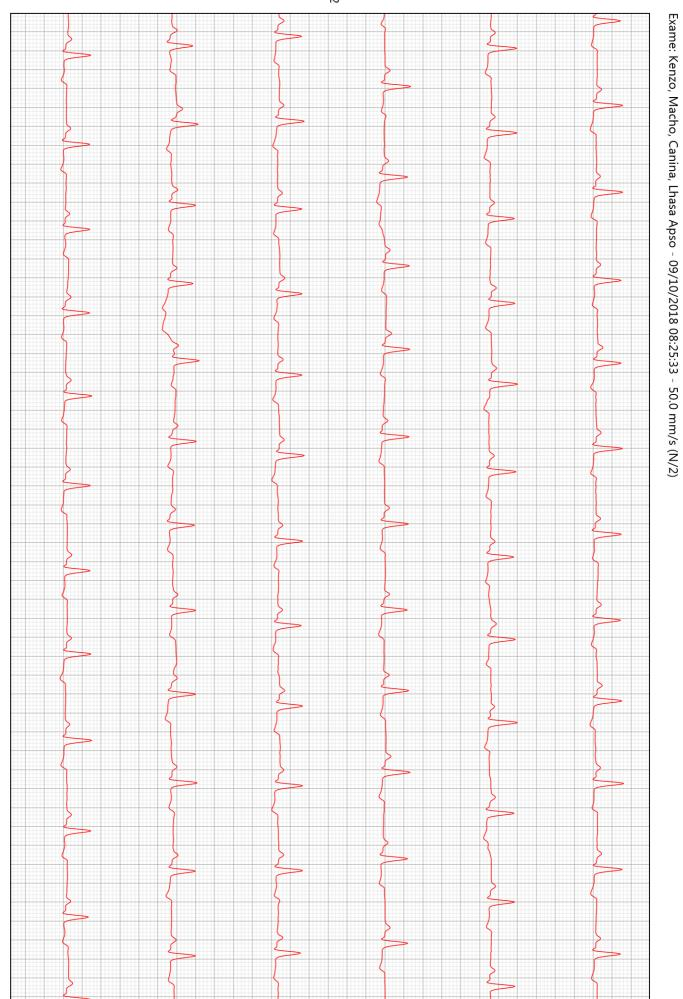

InPulse - Animal Health 09/10/2018



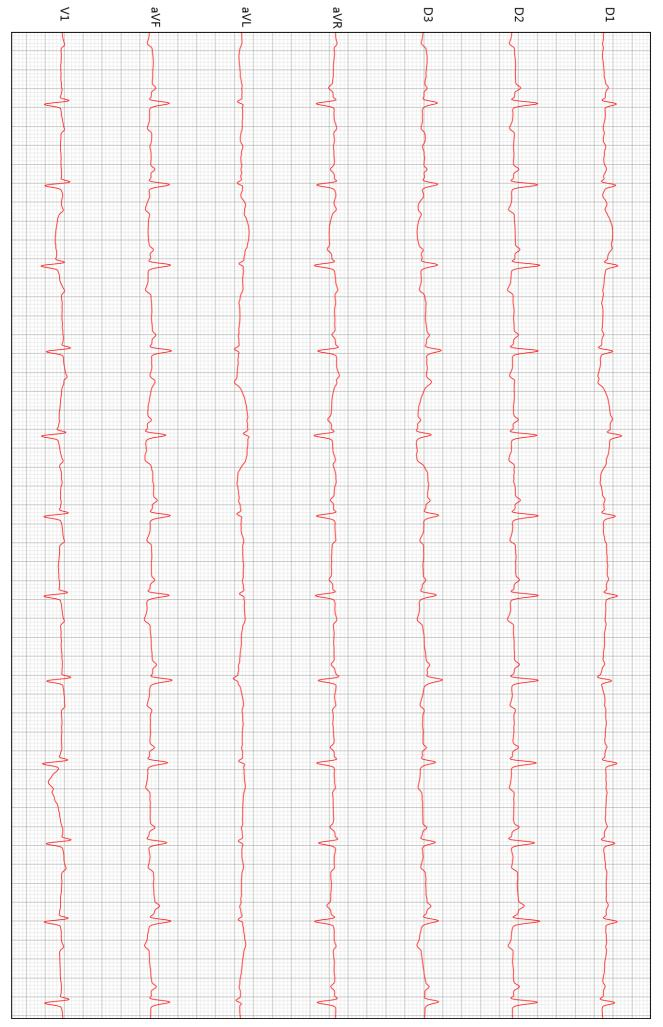

InPulse - Animal Health 09/10/2018



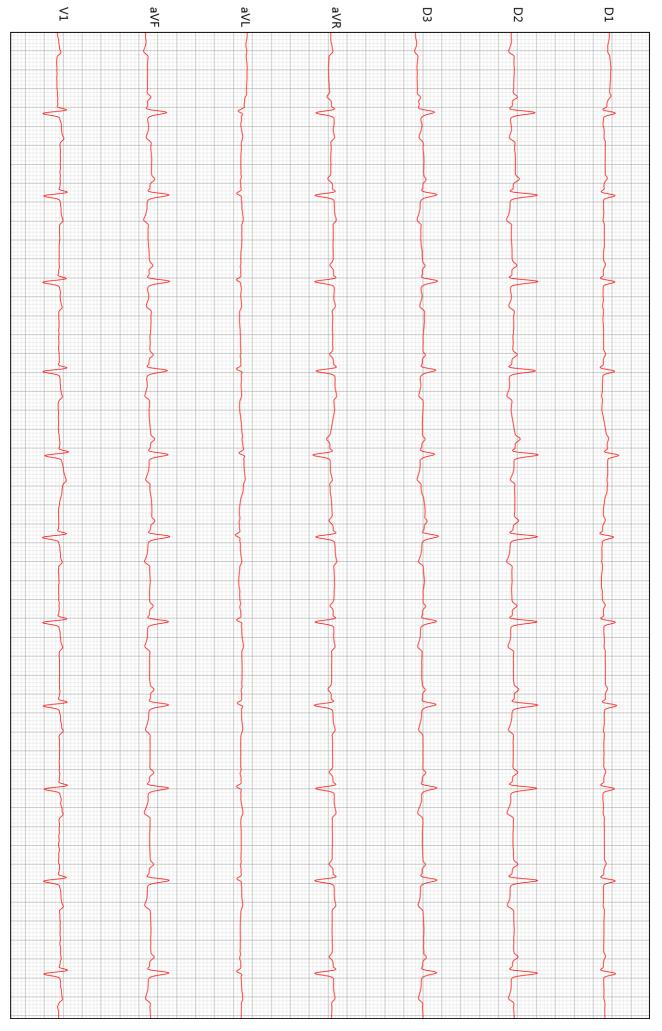

InPulse - Animal Health 09/10/2018