

Vet Cordis - Cardiologia Veterinária

Rodrigo Brum - Cardiologia Veterinária

Cardiologia - Ecodopplercardiografia - ECG de Repouso - Holter

ECG

Eletrocardiograma

Identificação

Identificação: 2018_09_25__09_42 Data: 25/09/2018 09:42:03 Peso: ---

Paciente: Zidane Idade: 12 anos e 0 mês Sexo: Macho

Espécie: Canina Raça: Pug
Proprietário: Glycia Solicitante: ---

Parâmetros Observados

Eixo QRS: 86.99 ° Intervalo QTc: 203 ms

Eixo P: 66.96 ° Intervalo PR: 84 ms

Duração de P: 42 ms Amplitude de R: 1.22 mV

Duração de QRS: 60 ms

Amplitude de P: 0.25 mV

Comentários

Conclusões

Arritmia Sinusal normal com periodos de parada sinusal.

Assinado eletronicamente por:

Achados clínios e eletrocardiográficos não apontam para o diagnóstico de cardiopatias primárias.

Dr Rodrigo Pérekra Brum Médico Veterinário CRMV-RJ 10246

Rodrigo Pereira Brum CRMV: RJ10246VP

InPulse - Animal Health InCardio Duo 2.1.5 25/09/2018



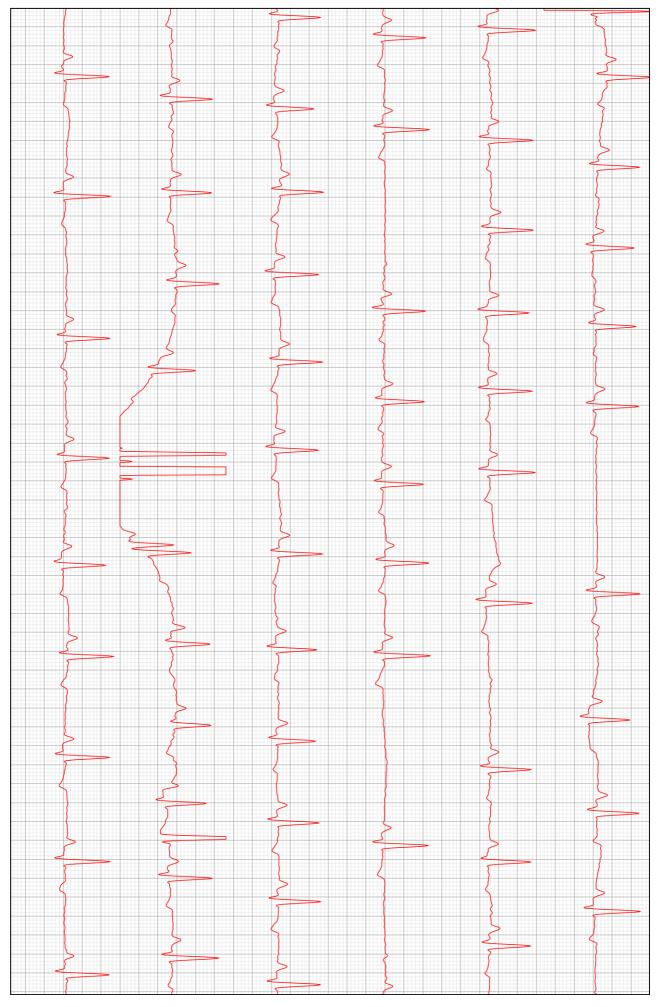

InPulse - Animal Health 25/09/2018



InPulse - Animal Health 25/09/2018



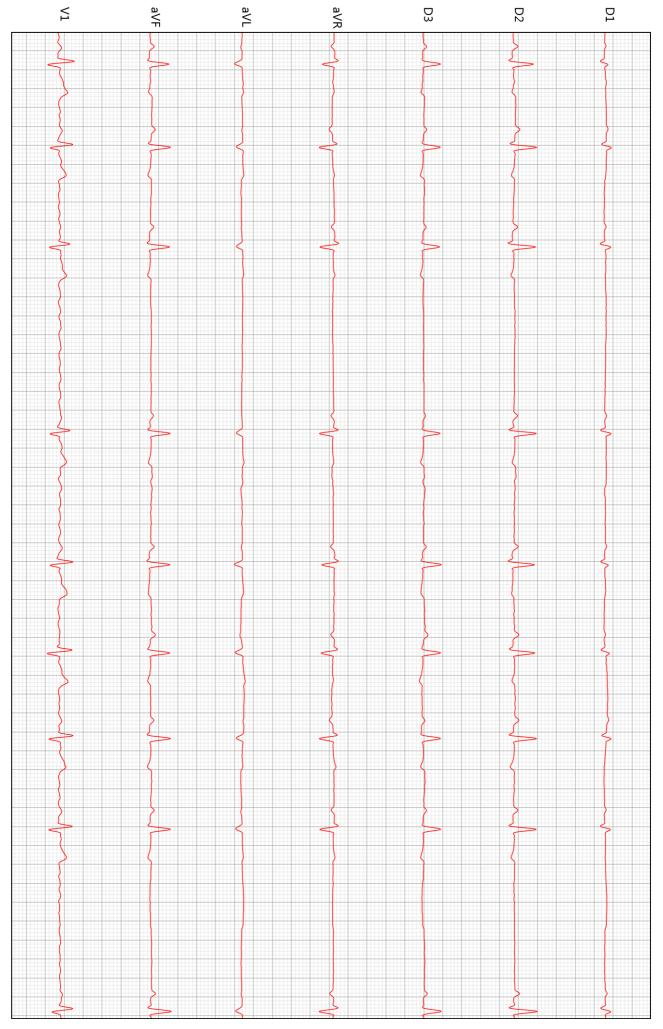

InPulse - Animal Health 25/09/2018



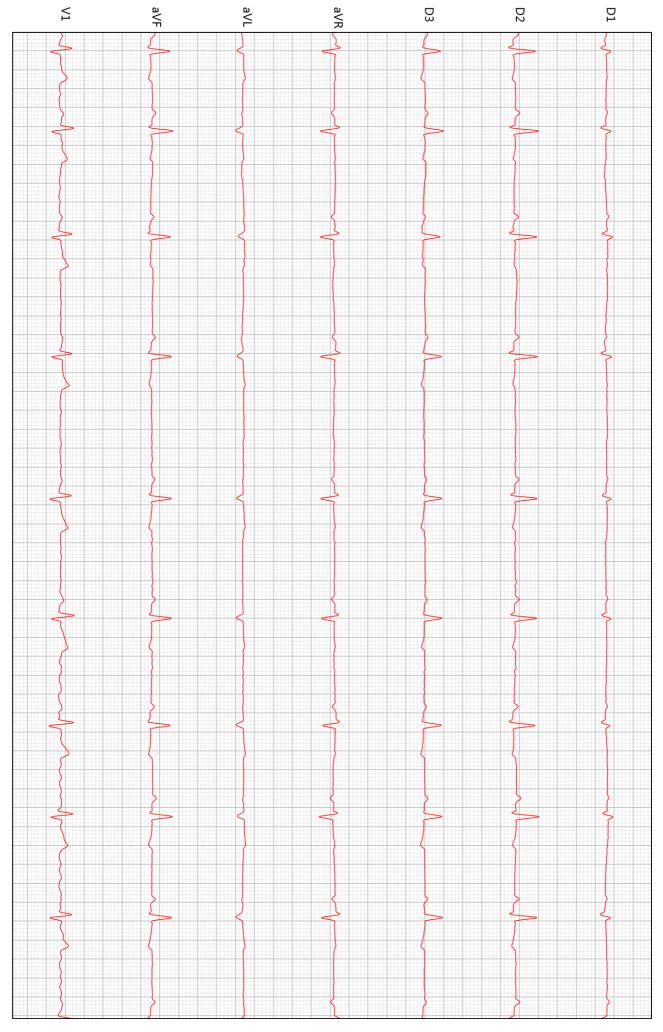

InPulse - Animal Health 25/09/2018