



Vet Cordis - Cardiologia Veterinária

Rodrigo Brum - Cardiologia Veterinária
Cardiologia - Ecodopplercardiografia - ECG de Repouso - Holter
ECG

Eletrocardiograma

Identificação

Identificação: 2020_04_15__09_30	Data: 15/04/2020 09:30:33	Peso: 0,0 kg
Paciente: Snow	Idade: 10 meses	Sexo: Macho
Espécie: Canina	Raça: Shiba	
Proprietário: Bruna Dias	Solicitante: ---	

Parâmetros Observados

Eixo QRS: 133.91 °	Duração de P: 40 ms	Intervalo PR: 82 ms
Amplitude de R: -0.18 mV	Amplitude de P: 0.23 mV	Duração de QRS: 60 ms
Intervalo QTc: 213 ms		

Comentários

Ausculta cardíaca não revela sopro ou arritmias patológicas.
Ausculta pulmonar revela som claro pulmonar.
Pulso femoral presente em ambas as artérias, normocinéticos e correspondentes aos batimentos cardíacos.
Eixo elétrico médio desviado à direita
Todos os parâmetros eletrocardiográficos encontram-se dentro dos seus respectivos valores fisiológicos normais.

Conclusões

Arritmia Sinusal normal.
Achados clínicos e eletrocardiográficos não concluem pela presença de cardiopatias primárias.



Dr. Rodrigo Pereira Brum
Médico Veterinário
CRMV-RJ 10246

Rodrigo Pereira Brum
CRMV: RJ10246VP

Assinado eletronicamente por:



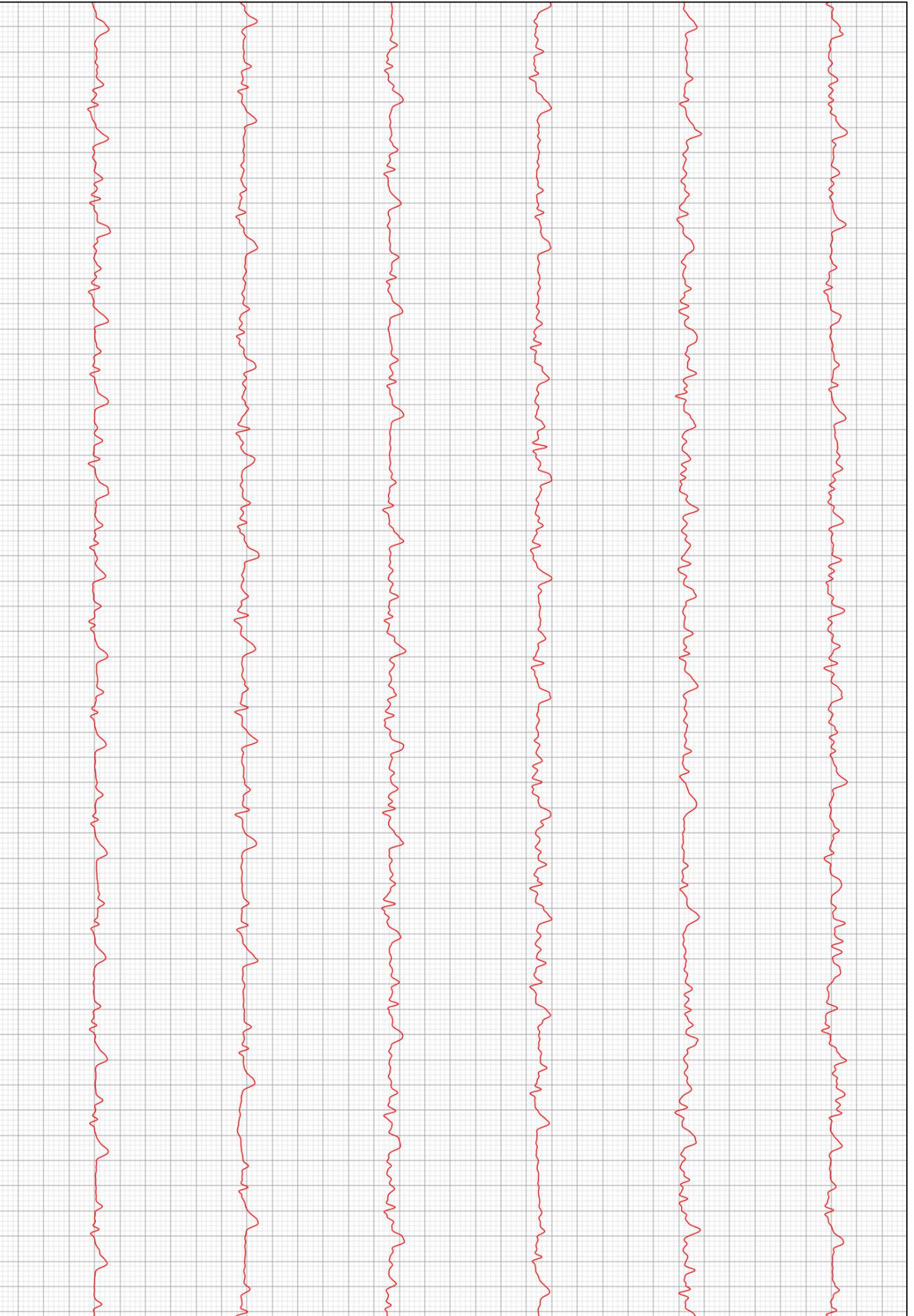

D2

