



Vet Cordis - Cardiologia Veterinária

Rodrigo Brum - Cardiologia Veterinária
Cardiologia - Ecodopplercardiografia - ECG de Repouso - Holter
ECG

Eletrocardiograma

Identificação

Identificação: 2020_01_14__15_57	Data: 14/01/2020 15:57:04	Peso: 0,0 kg
Paciente: Gucci	Idade: 4 meses	Sexo: Macho
Espécie: Canina	Raça: Chihuahua	
Proprietário: Michelle	Solicitante: ---	

Parâmetros Observados

Eixo QRS: 38.75 °	Duração de P: 30 ms	Intervalo PR: 64 ms
Amplitude de R: 0.39 mV	Duração de QRS: 52 ms	Amplitude de P: 0.1 mV
Intervalo QTc: 164 ms		

Comentários

Auscultação cardíaca não revela sopro ou arritmias patológicas.
Auscultação pulmonar revela som claro pulmonar.
Pulso femoral presente em ambas as artérias, normocinéticos e correspondente aos batimentos cardíacos.
Eixo elétrico médio preservado dentro da normalidade.
Todos os parâmetros eletrocardiográficos encontram-se dentro dos seus respectivos valores fisiológicos normais.

Conclusões

Arritmia Sinusal Normal
Achados clínicos e eletrocardiográficos não concluem pela presença de cardiopatias primárias.

Dr. Rodrigo Pereira Brum
Médico Veterinário
CRMV-RJ 10246

Rodrigo Pereira Brum
CRMV: RJ10246VP

Assinado eletronicamente por:



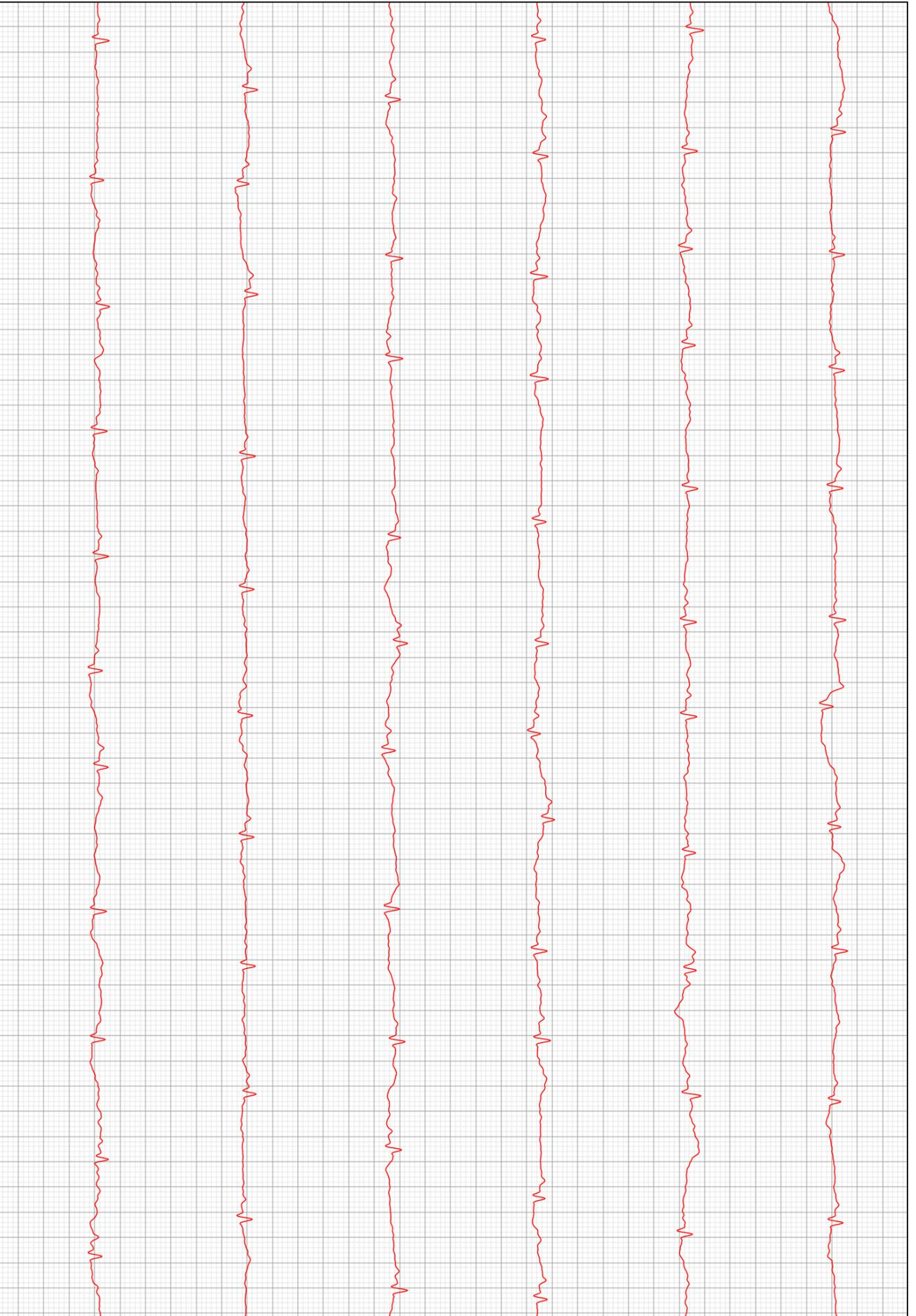

D2

