

Eletrocardiograma

Identificação

Identificação: 2018_08_03__08_16	Data: 03/08/2018 08:16:14	Peso: ---
Paciente: Joca	Idade: 12 anos e 0 mês	Sexo: Macho
Espécie: Canina	Raça: Labrador Retriever	
Proprietário: Marcelo Annechino	Solicitante: ---	

Parâmetros Observados

Eixo QRS: 83.87 °	Duração de QRS: 64 ms	Intervalo QTc: 230 ms
Amplitude de R: 1.47 mV	Duração de P: 50 ms	Amplitude de P: 0.3 mV

Comentários

Ausculta cardíaca revela sopro sistólico grau I/VI audível em foco mitral.
Ausculta pulmonar revela som claro pulmonar.
Pulso femoral presente em ambas as artérias, normocinético e correspondente aos batimentos cardíacos
Eixo elétrico médio preservado dentro da normalidade.
Todos os parâmetros eletrocardiográficos encontram-se dentro dos seus respectivos valores fisiológicos normais.

Conclusões

Bradicardia Sinusal (Hipotireoidismo?).
Achados clínicos e eletrocardiográficos pontam para o diagnóstico de Insuficiência mitral discreta.



Dr. Rodrigo Pereira Brum
Médico Veterinário
CRMV-RJ 10246

Rodrigo Pereira Brum
CRMV: RJ10246VP

Assinado eletronicamente por:



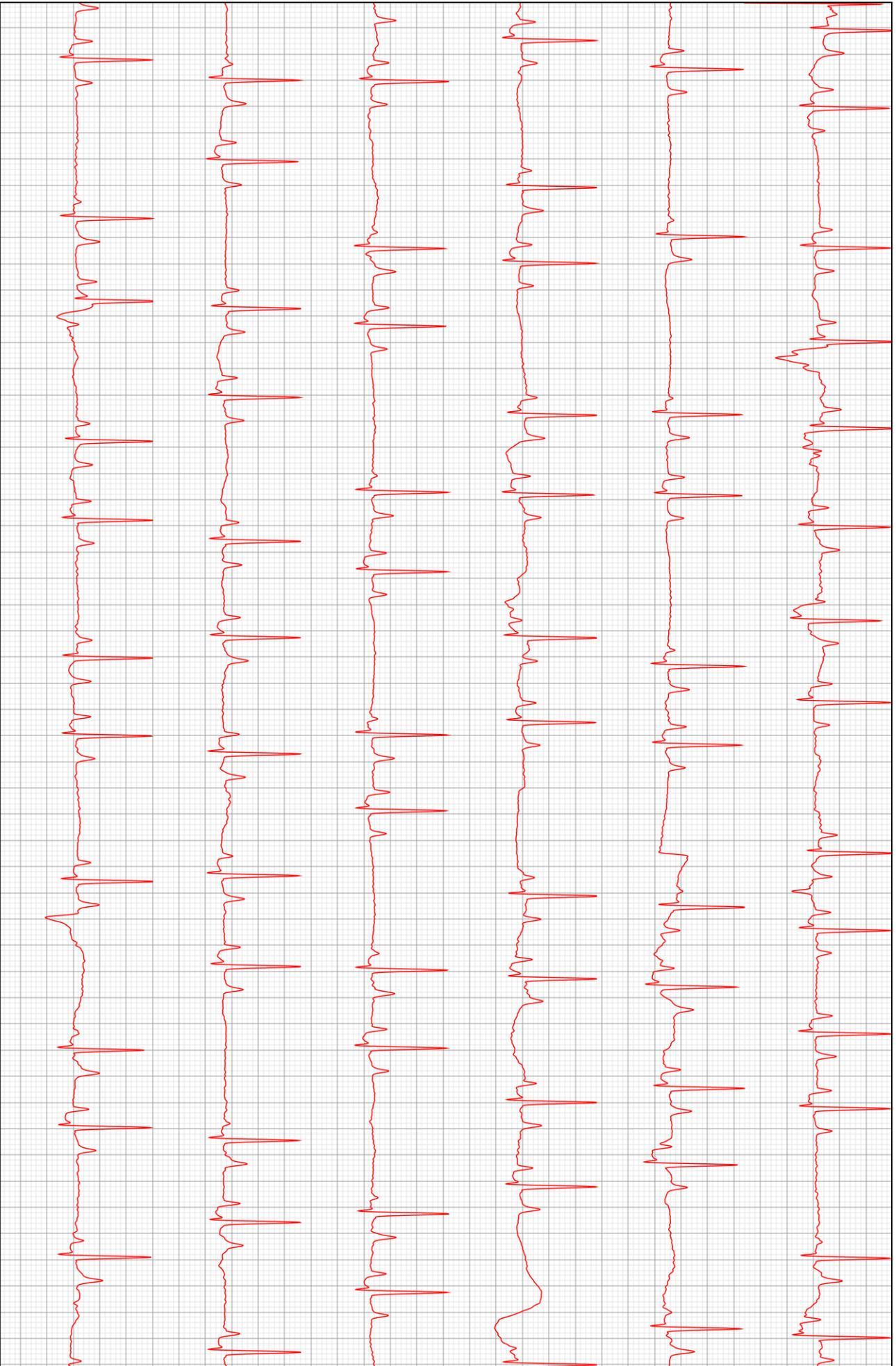

D2

