



Vet Cordis - Cardiologia Veterinária

Rodrigo Brum - Cardiologia Veterinária
Cardiologia - Ecodopplercardiografia - ECG de Repouso - Holter
ECG

Eletrocardiograma

Identificação

Identificação: 2018_07_06__08_16	Data: 06/07/2018 08:16:13	Peso: ---
Paciente: Constanza	Idade: 8 meses	Sexo: Fêmea
Espécie: Canina	Raça: Golden Retriever	
Proprietário: Francisco Penna	Solicitante: ---	

Parâmetros Observados

Eixo QRS: 71.86 °	Duração de P: 44 ms	Intervalo PR: 102 ms
Duração de QRS: 62 ms	Intervalo QT: 186 ms	Amplitude de P: 0.14 mV
Amplitude de R: 1.21 mV		

Comentários

Ausculata cardíaca não revela sopro ou arritmias patológicas.
Ausculata pulmonar revela som claro pulmonar.
Pulso femoral presente em ambas as artérias, normocinético e correspondente aos batimentos cardíacos
Eixo elétrico médio preservado dentro da normalidade.
Todos os parâmetros eletrocardiográficos encontram-se dentro dos seus respectivos valores fisiológicos normais.

Conclusões

Sinusal normal
Achados clínicos e eletrocardiográficos não apontam para o diagnóstico de cardiopatias primárias.

Dr. Rodrigo Pereira Brum
Médico Veterinário
CRMV-RJ 10246

Rodrigo Pereira Brum
CRMV: RJ10246VP

Assinado eletronicamente por:



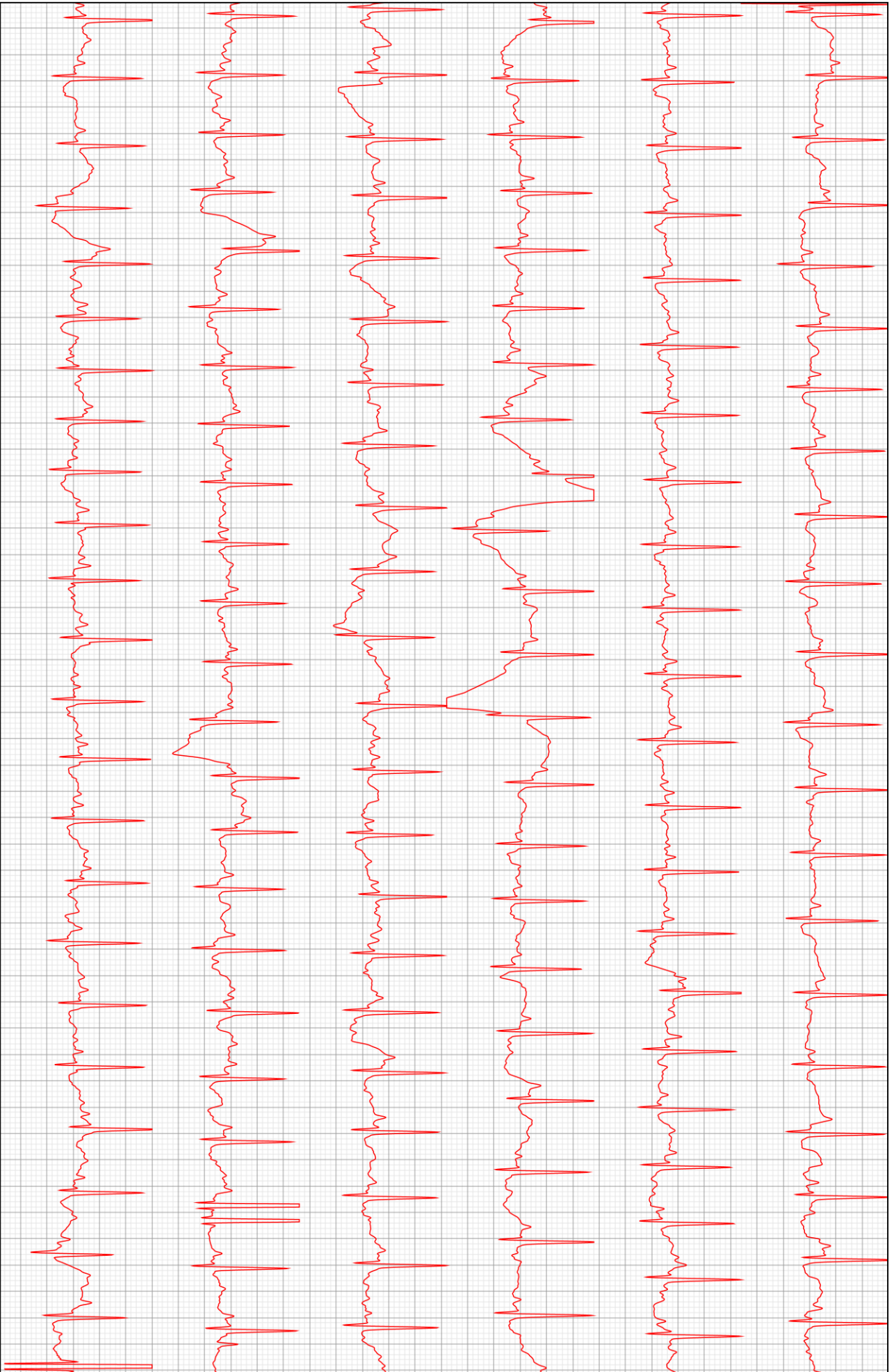

D2





