



# Vet Cordis - Cardiologia Veterinária

Rodrigo Brum - Cardiologia Veterinária  
Cardiologia - Ecodopplercardiografia - ECG de Repouso - Holter  
ECG

## Eletrocardiograma

### Identificação

Identificação: 2017_12_05__09_55	Data: 05/12/2017 09:55:30	Peso: ---
Paciente: Pedrita	Idade: 7 anos e 0 mês	Sexo: Fêmea
Espécie: Canina	Raça: Golden Retriever	
Proprietário: Therezinha	Solicitante: ---	

### Parâmetros Observados

Eixo QRS: 80.86 °	Intervalo QTc: 187 ms	Duração de P: 50 ms
Intervalo PR: 100 ms	Amplitude de P: 0.21 mV	Amplitude de R: 2.61 mV
Duração de QRS: 70 ms		

### Comentários

Ausculata cardíaca não revela sopro ou arritmias patológicas.  
Ausculata pulmonar revela som claro pulmonar.  
Pulso femoral presente em ambas as artérias, normocinético e correspondente aos batimentos cardíacos  
Eixo elétrico médio preservado dentro da normalidade.  
Todos os parâmetros eletrocardiográficos encontram-se dentro dos seus respectivos valores fisiológicos normais.

### Conclusões

Sinusal normal  
Achados clínicos e eletrocardiográficos não apontam para o diagnóstico de cardiopatias primárias.

Dr. Rodrigo Pereira Brum  
Médico Veterinário  
CRMV-RJ 10246

Rodrigo Pereira Brum  
CRMV: RJ10246VP

Assinado eletronicamente por:



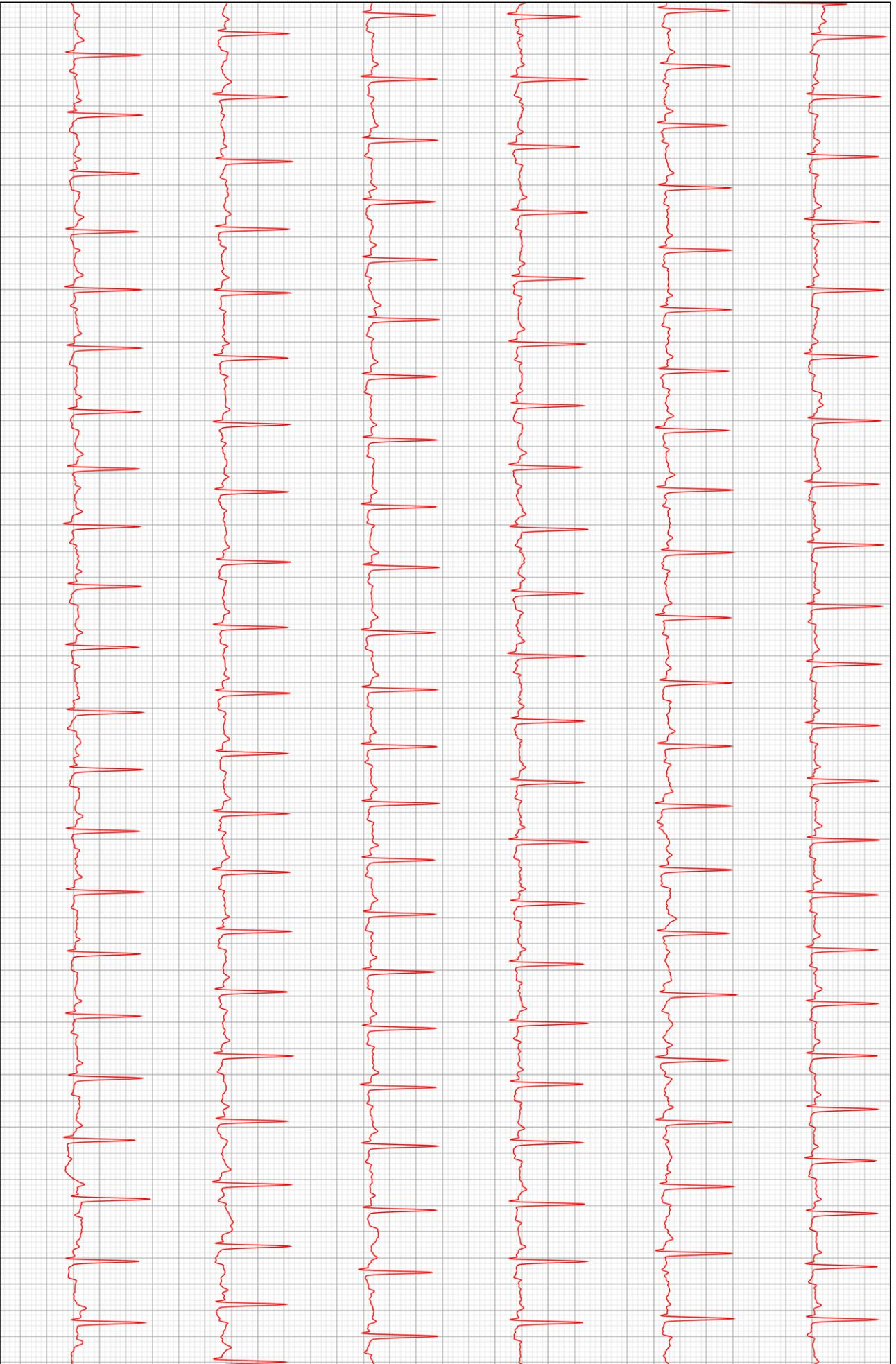

D2

