

Eletrocardiograma

Identificação

Identificação: 2019_10_08__08_22	Data: 08/10/2019 08:22:12	Peso: 0,0 kg
Paciente: Shakira	Idade: 2 anos e 0 mês	Sexo: Fêmea
Espécie: Canina	Raça: Sem raça definida (SRD)	
Proprietário: Maria Isabel	Solicitante: ---	

Parâmetros Observados

Eixo QRS: 76.75 °	Duração de QRS: 54 ms	Intervalo QTc: 200 ms
Amplitude de R: 0.72 mV	Duração de P: 42 ms	Amplitude de P: 0.17 mV
Intervalo PR: 94 ms		

Comentários

Ausculta cardíaca não revela sopro ou arritmias patológicas.
Ausculta pulmonar revela som claro pulmonar.
Pulso femoral presente em ambas as artérias, normocinético e correspondente aos batimentos cardíacos
Eixo elétrico médio preservado dentro da normalidade.
Todos os parâmetros eletrocardiográficos encontram-se dentro dos seus respectivos valores fisiológicos normais.

Conclusões

Arritmia Sinusal normal
Achados clínicos e eletrocardiográficos não apontam para o diagnóstico de cardiopatias primárias.



Dr. Rodrigo Pereira Brum
Médico Veterinário
CRMV-RJ 10246

Rodrigo Pereira Brum
CRMV: RJ10246VP

Assinado eletronicamente por:



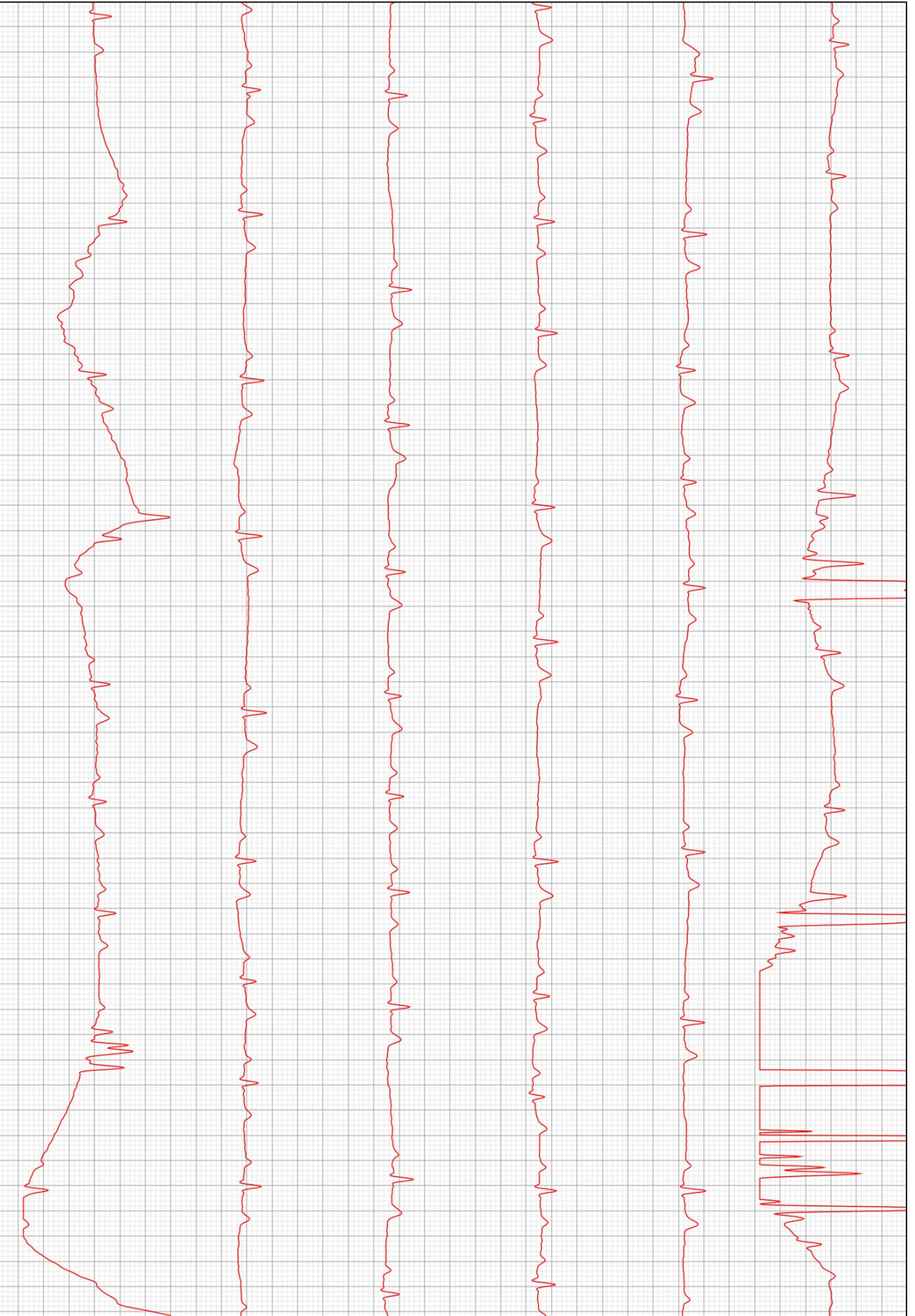

D2

