

## Vet Cordis - Cardiologia Veterinária

Rodrigo Brum - Cardiologia Veterinária

Cardiologia - Ecodopplercardiografia - ECG de Repouso - Holter

ECG

# Eletrocardiograma

### Identificação

Identificação: 2017\_07\_21\_\_08\_41 Data: 21/07/2017 08:41:23 Peso: ---

Paciente: Sashimi Idade: 2 anos e 0 mês Sexo: Macho

Espécie: Canina Raça: Maltês
Proprietário: Maria Claudia Solicitante: ---

#### **Parâmetros Observados**

Eixo QRS: 52.89 ° Amplitude de R: 0.69 mV Duração de QRS: 62 ms

Intervalo QTc: 197 ms Duração de P: 42 ms Intervalo PR: 66 ms

Amplitude de P: 0.37 mV

#### **Comentários**

Ausculta cardíaca não revela sopro ou arritmias patológicas.

Ausculta pulmonar revela som claro pulmnar.

Assinado eletronicamente por:

Pulso femoral presente em ambas as arterias, normocinético e correspondente aos batimentos cardiacos Eixo eletrico medio preservado dentro da normalidade.

Todos os parametros eletrocardiográficos encontram-se dentro dos seus respectivos valores fisiologicos normais.

#### Conclusões

Sinusal normal

Achados clínios e eletrocardiográficos não apontam para o diagnóstico de cardiopatias primárias.

Dr Rodrigo Péreira Brum Médico Veterinário CRMV-RJ 10246

Rodrigo Pereira Brum CRMV: RJ10246VP

InPulse - Animal Health InCardio Duo 2.1.3 21/07/2017



InPulse - Animal Health



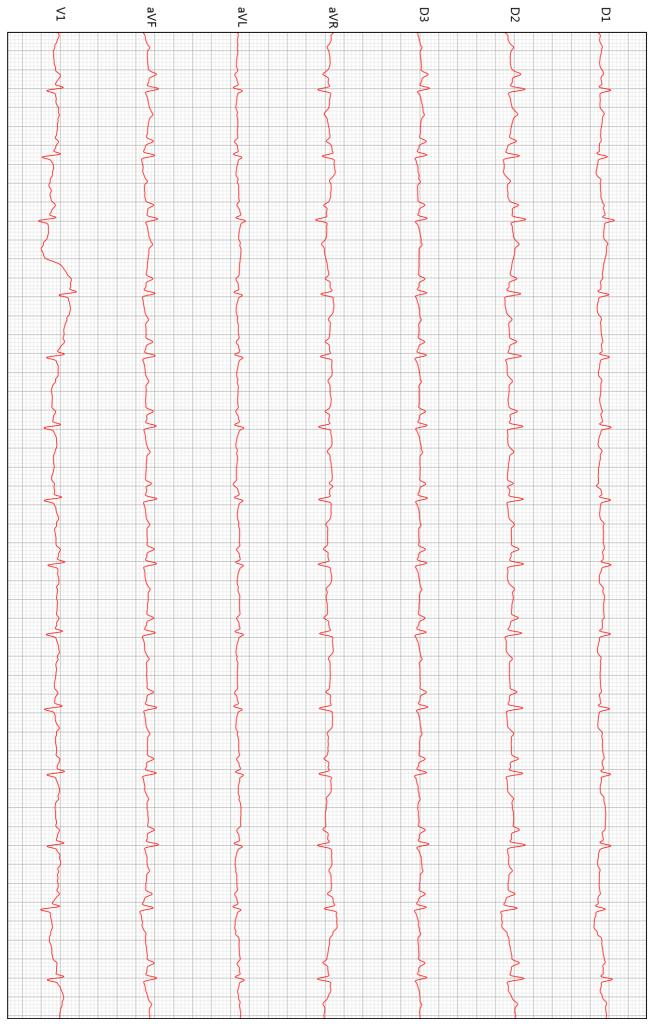

InPulse - Animal Health 21/07/2017