



Vet Cordis - Cardiologia Veterinária

Rodrigo Brum - Cardiologia Veterinária
Cardiologia - Ecodopplercardiografia - ECG de Repouso - Holter
ECG

Eletrocardiograma

Identificação

Identificação: 2020_03_17__08_16	Data: 17/03/2020 08:16:30	Peso: 0,0 kg
Paciente: Doge Nagano	Idade: 1 ano e 0 mês	Sexo: Macho
Espécie: Canina	Raça: Shiba	
Proprietário: Monica	Solicitante: ---	

Parâmetros Observados

Eixo QRS: 72.18 °	Intervalo QTc: 192 ms	Duração de QRS: 60 ms
Intervalo PR: 104 ms	Amplitude de R: 0.64 mV	Amplitude de P: 0.2 mV
Duração de P: 38 ms		

Comentários

Auscultação cardíaca não revela sopro ou arritmias patológicas.
Auscultação pulmonar revela som claro pulmonar.
Pulso femoral presente em ambas as artérias, normocinético e correspondente aos batimentos cardíacos.
Eixo elétrico médio preservado dentro da normalidade.
Todos os parâmetros eletrocardiográficos encontram-se dentro dos seus respectivos valores fisiológicos normais.

Conclusões

Arritmia Sinusal normal
Achados clínicos e eletrocardiográficos não apontam para o diagnóstico de cardiopatias primárias.

Dr. Rodrigo Pereira Brum
Médico Veterinário
CRMV-RJ 10246

Rodrigo Pereira Brum
CRMV: RJ10246VP

Assinado eletronicamente por:



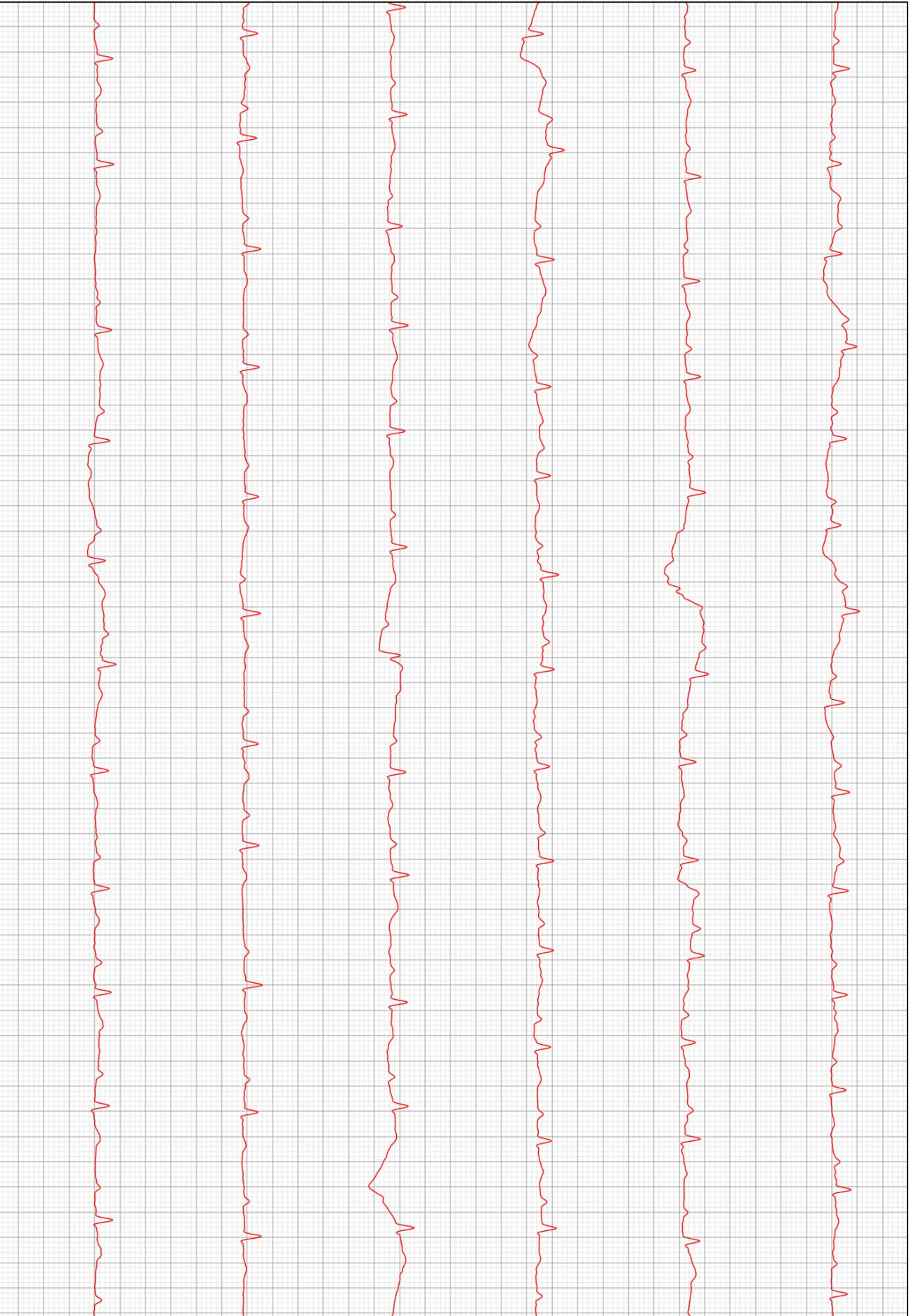

D2

