



# Vet Cordis - Cardiologia Veterinária

Rodrigo Brum - Cardiologia Veterinária  
Cardiologia - Ecodopplercardiografia - ECG de Repouso - Holter  
ECG

## Eletrocardiograma

### Identificação

Identificação: 2018_04_06__08_32	Data: 06/04/2018 08:32:47	Peso: ---
Paciente: Etelvina	Idade: 3 anos e 10 meses	Sexo: Fêmea
Espécie: Canina	Raça: Sem raça definida (SRD)	
Proprietário: Glaucia de Farias Correia	Solicitante: ---	

### Parâmetros Observados

Eixo QRS: -63.31 °	Duração de P: 44 ms	Intervalo PR: 90 ms
Amplitude de R: 0.01 mV	Intervalo QTc: 199 ms	Amplitude de P: 0.19 mV
Duração de QRS: 68 ms		

### Comentários

Ausculta cardíaca não revela sopro ou arritmias patológicas.  
Ausculta pulmonar revela som claro pulmonar.  
Pulso femoral presente em ambas as artérias, normocinético e correspondente aos batimentos cardíacos  
Eixo elétrico médio desviado a esquerda.  
Traçado revela Complexos rS em DII, DIII e aVF, onde onda S de DIII é maior que em aVF que por sua vez é maior que em DII, caracterizando o diagnóstico de Bloqueio Divisional Antero-superior do Ramo Esquerdo.  
Demais parâmetros eletrocardiográficos encontram-se dentro dos seus respectivos valores fisiológicos normais.

### Conclusões

Bloqueio Divisional Antero-superior esquerdo



Dr. Rodrigo Pereira Brum  
Médico Veterinário  
CRMV-RJ 10246

Rodrigo Pereira Brum  
CRMV: RJ10246VP

Assinado eletronicamente por:



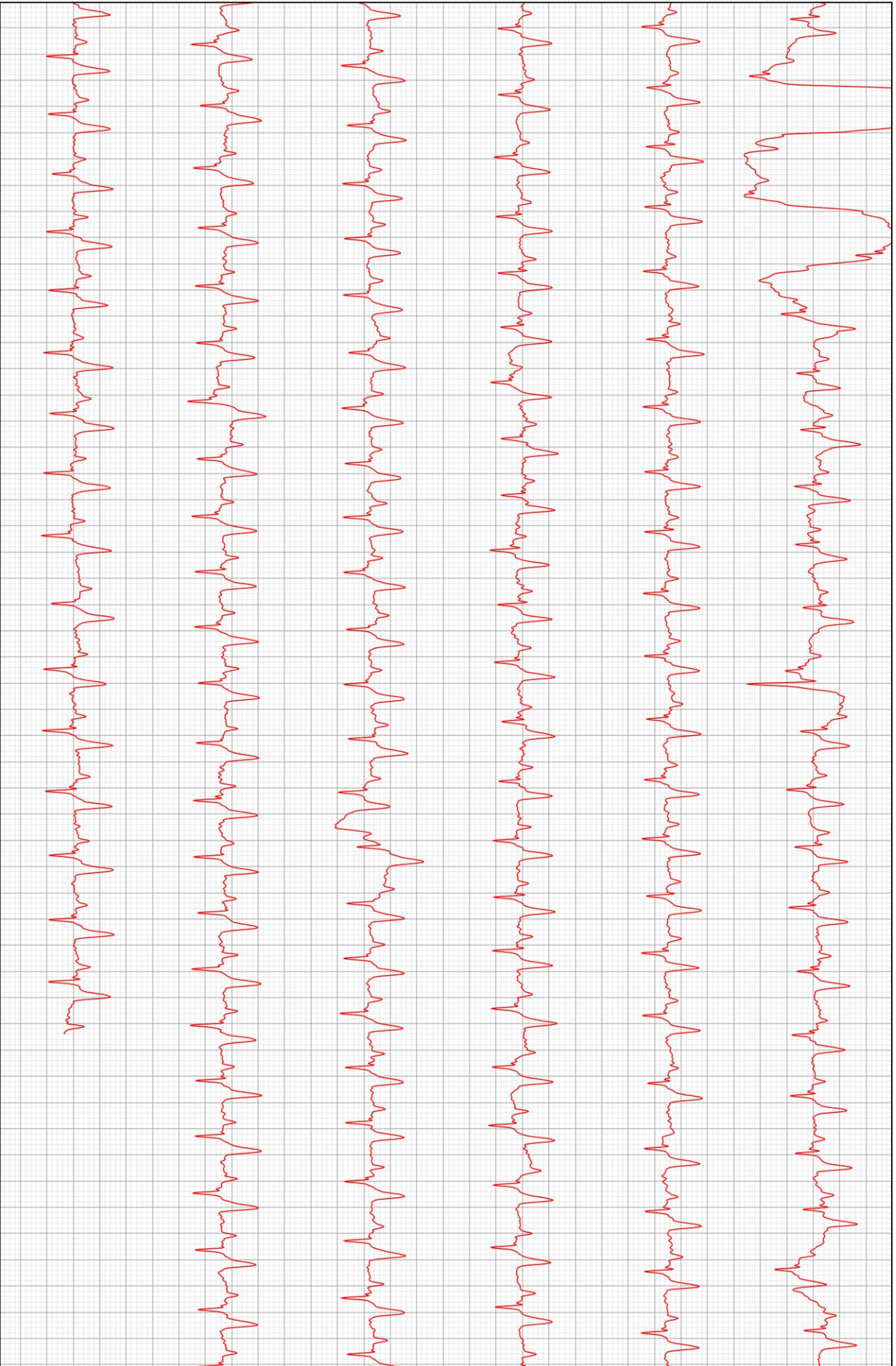

D2

