



Vet Cordis - Cardiologia Veterinária

Rodrigo Brum - Cardiologia Veterinária
Cardiologia - Ecodopplercardiografia - ECG de Repouso - Holter
ECG

Eletrocardiograma

Identificação

Identificação: 2020_04_06__12_45	Data: 06/04/2020 12:45:03	Peso: 0,0 kg
Paciente: Bart	Idade: 7 anos e 8 meses	Sexo: Macho
Espécie: Canina	Raça: Golden Retriever	
Proprietário: Danielle Libertador	Solicitante: ---	

Parâmetros Observados

Eixo QRS: 92.6 °	Duração de QRS: 66 ms	Intervalo QTc: 243 ms
Amplitude de P: 0.22 mV	Intervalo PR: 112 ms	Duração de P: 48 ms
Amplitude de R: 1.74 mV		

Comentários

Ausculata cardíaca não revela sopro ou arritmias patológicas.
Ausculata pulmonar revela som claro pulmonar.
Pulso femural presente em ambas as artérias, normocinéticos e correspondentes aos batimentos cardíacos.
Eixo elétrico médio preservado dentro da normalidade.
Todos os parâmetros eletrocardiográficos encontram-se dentro dos seus respectivos valores fisiológicos normais.

Conclusões

Sinusal normal.
Achados clínicos e eletrocardiográficos não concluem pela presença de cardiopatias primárias.



Dr. Rodrigo Pereira Brum
Médico Veterinário
CRMV-RJ 10246

Rodrigo Pereira Brum
CRMV: RJ10246VP

Assinado eletronicamente por:



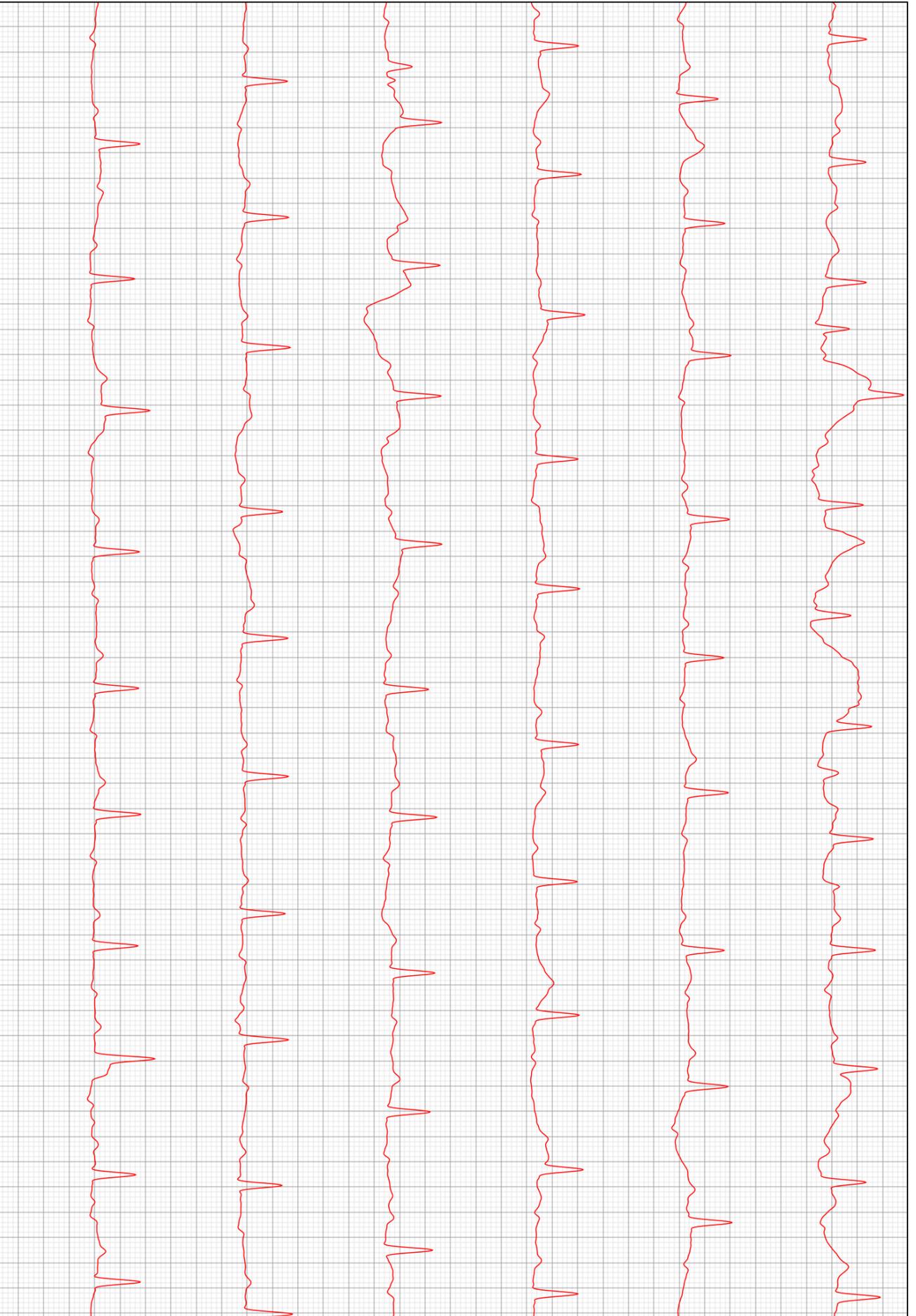

D2

