



Vet Cordis - Cardiologia Veterinária

Rodrigo Brum - Cardiologia Veterinária

Cardiologia - Ecodopplercardiografia - ECG de Repouso - Holter
ECG

Eletrocardiograma

Identificação

Identificação: 2018_06_05__09_08

Data: 05/06/2018 09:08:16

Peso: ---

Paciente: Susie

Idade: 9 meses

Sexo: Fêmea

Espécie: Canina

Raça: Cavalier King Charles Spaniel

Proprietário: Valeria

Solicitante: ---

Parâmetros Observados

Eixo QRS: 75.03 °

Amplitude de P: 0.14 mV

Duração de P: 34 ms

Intervalo QTc: 201 ms

Amplitude de R: 1.09 mV

Intervalo PR: 96 ms

Duração de QRS: 62 ms

Comentários

Ausculata cardíaca não revela sopro ou arritmias patológicas.

Ausculata pulmonar revela som claro pulmonar.

Pulso femoral presente em ambas as artérias, normocinético e correspondente aos batimentos cardíacos

Eixo elétrico médio preservado dentro da normalidade.

Todos os parâmetros eletrocardiográficos encontram-se dentro dos seus respectivos valores fisiológicos normais.

Conclusões

Arritmia sinusal com presença de Complexos Atrial Prematuros.

Dr. Rodrigo Pereira Brum
Médico Veterinário
CRMV-RJ 10246

Rodrigo Pereira Brum
CRMV: RJ10246VP

Assinado eletronicamente por:



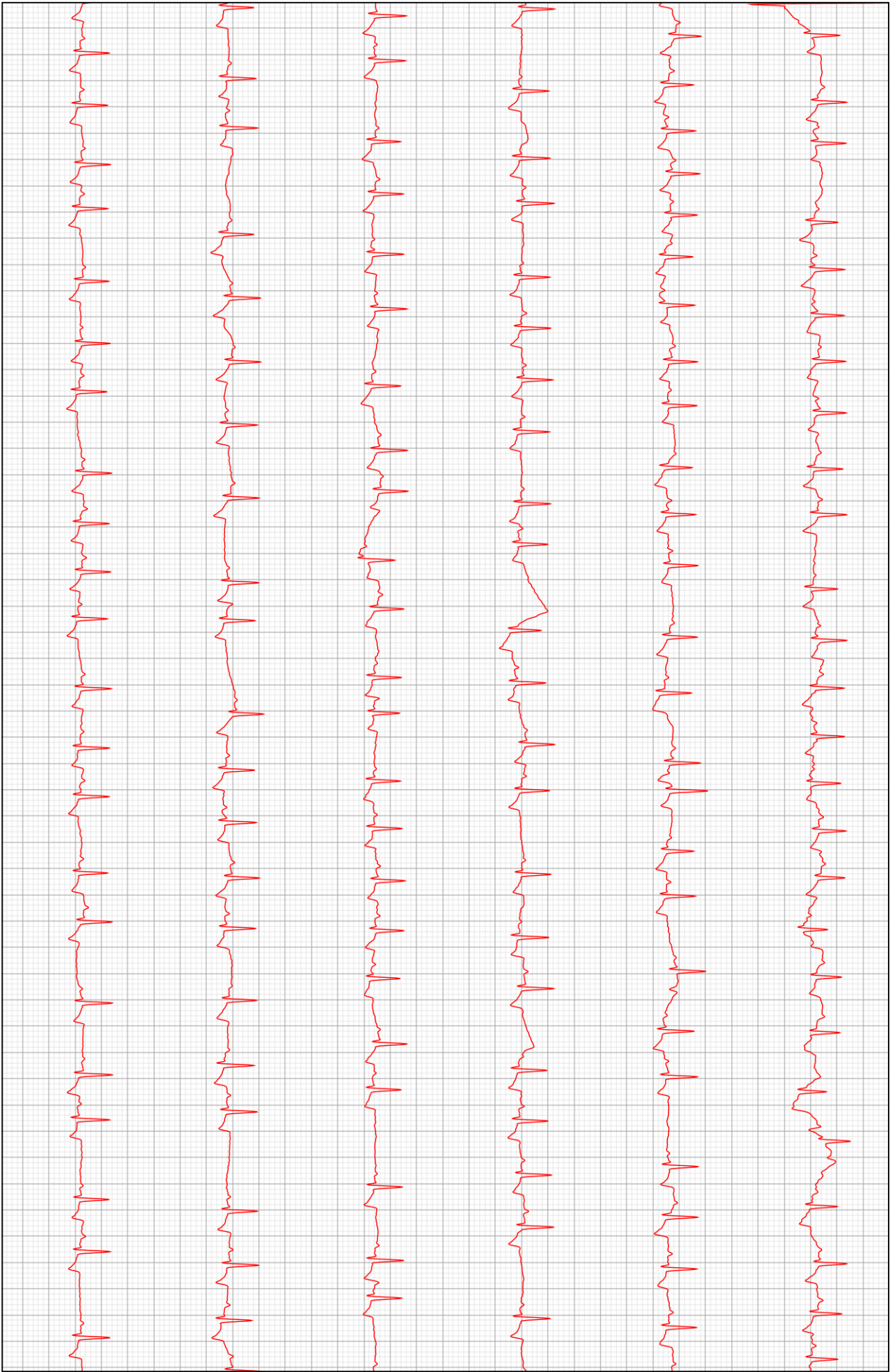

D2

