

# Eletrocardiograma

## Identificação

Identificação: 2020\_02\_05\_\_12\_53

Data: 05/02/2020 12:53:23

Peso: 0,0 kg

Paciente: Leon

Idade: 4 anos e 0 mês

Sexo: Macho

Espécie: Canina

Raça: Chihuahua

Proprietário: Sani Uchoa

Solicitante: ---

## Parâmetros Observados

Eixo QRS: 83.3 °

Intervalo QTc: 191 ms

Intervalo PR: 70 ms

Amplitude de P: 0.18 mV

Amplitude de R: 0.88 mV

Duração de QRS: 56 ms

Duração de P: 36 ms

## Comentários

Ausculta cardíaca não revela sopro ou arritmias patológicas.

Ausculta pulmonar revela som claro pulmonar.

Pulso femoral presente em ambas as artérias, normocinéticos e correspondente aos batimentos cardíacos.

Eixo elétrico desviado a esquerda

Todos os parâmetros eletrocardiográficos encontram-se dentro dos seus respectivos valores fisiológicos normais.

## Conclusões

Ritmo Sinusal Normal

Achados clínicos e eletrocardiográficos não concluem pela presença de cardiopatias primárias.



Dr. Rodrigo Pereira Brum  
Médico Veterinário  
CRMV-RJ 10246

Rodrigo Pereira Brum  
CRMV: RJ10246VP

Assinado eletronicamente por:



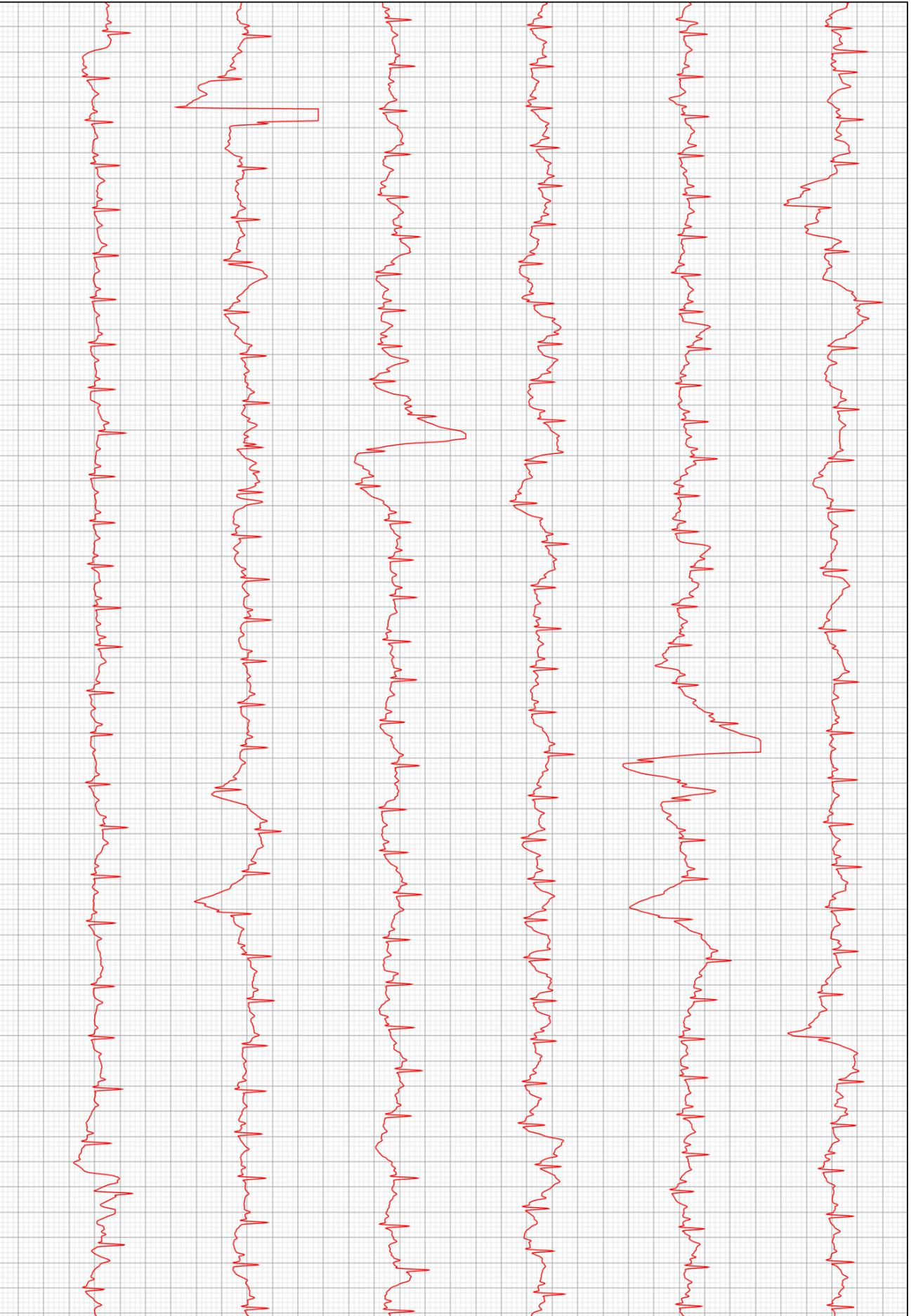

D2

