



Vet Cordis - Cardiologia Veterinária

Rodrigo Brum - Cardiologia Veterinária

Cardiologia - Ecodopplercardiografia - ECG de Repouso - Holter
ECG

Eletrocardiograma

Identificação

Identificação: 2018_09_21__08_53

Data: 21/09/2018 08:53:59

Peso: ---

Paciente: Luna

Idade: 6 anos e 0 mês

Sexo: Fêmea

Espécie: Canina

Raça: Whippet

Proprietário: Leonardo

Solicitante: ---

Parâmetros Observados

Eixo QRS: 43.58 °

Amplitude de P: 0.43 mV

Intervalo QTc: 212 ms

Amplitude de R: 2.81 mV

Duração de QRS: 64 ms

Intervalo PR: 62 ms

Duração de P: 42 ms

Comentários

Ausculata cardíaca não revela sopro ou arritmias patológicas.

Ausculata pulmonar revela som claro pulmonar.

Pulso femoral presente em ambas as artérias, normocinético e correspondente aos batimentos cardíacos

Eixo elétrico médio preservado dentro da normalidade.

Traçado eletrocardiográfico revela ondas R hipervoltaicas característica da raça, apesar de ser sugestivo de sobrecarga ventricular esquerda.

Demais parâmetros eletrocardiográficos encontram-se dentro dos seus respectivos valores fisiológicos normais.

Conclusões

Taquicardia supraventricular (paciente muito estressada durante exame)

Achados clínicos e eletrocardiográficos não apontam para o diagnóstico de cardiopatias primárias.


Dr. Rodrigo Pereira Brum
Médico Veterinário
CRMV-RJ 10246

Rodrigo Pereira Brum
CRMV: RJ10246VP

Assinado eletronicamente por:



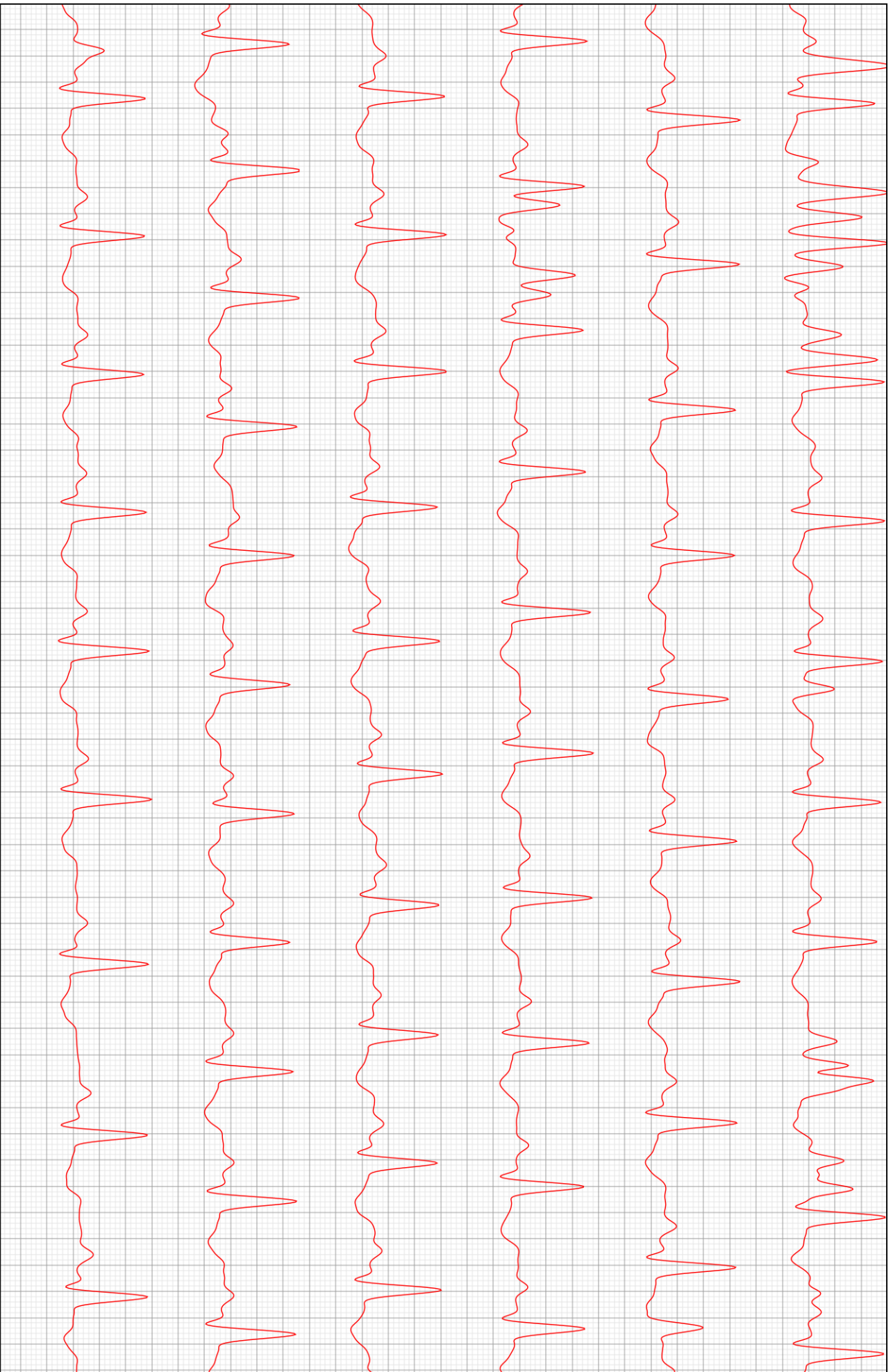

D2

