

Eletrocardiograma

Identificação

Identificação: 2018_08_03__08_45 Data: 03/08/2018 08:45:05 Peso: ---
Paciente: Milka Idade: 3 anos e 0 mês Sexo: Fêmea
Espécie: Canina Raça: Sem raça definida (SRD)
Proprietário: Quatro Patinhas Solicitante: ---

Parâmetros Observados

Eixo QRS: 65.71 °	Intervalo PR: 84 ms	Intervalo QTc: 269 ms
Amplitude de P: 0.26 mV	Duração de P: 40 ms	Duração de QRS: 60 ms
Amplitude de R: 0.99 mV		

Comentários

Ausulta cardíaca não revela sopro ou arritmias patológicas.
Ausulta pulmonar revela som claro pulmnar.
Pulso femoral presente em ambas as artérias, normocinético e correspondente aos batimentos cardiacos
Eixo elétrico medio preservado dentro da normalidade.
Todos os parametros eletrocardiográficos encontram-se dentro dos seus respectivos valores fisiologicos normais.

Conclusões

Sinusal normal
Achados clínicos e eletrocardiográficos não apontam para o diagnóstico de cardiopatias primárias.



Dr. Rodrigo Pereira Brum
Médico Veterinário
CRMV-RJ 10246

Rodrigo Pereira Brum
CRMV: RJ10246VP

Assinado eletronicamente por:



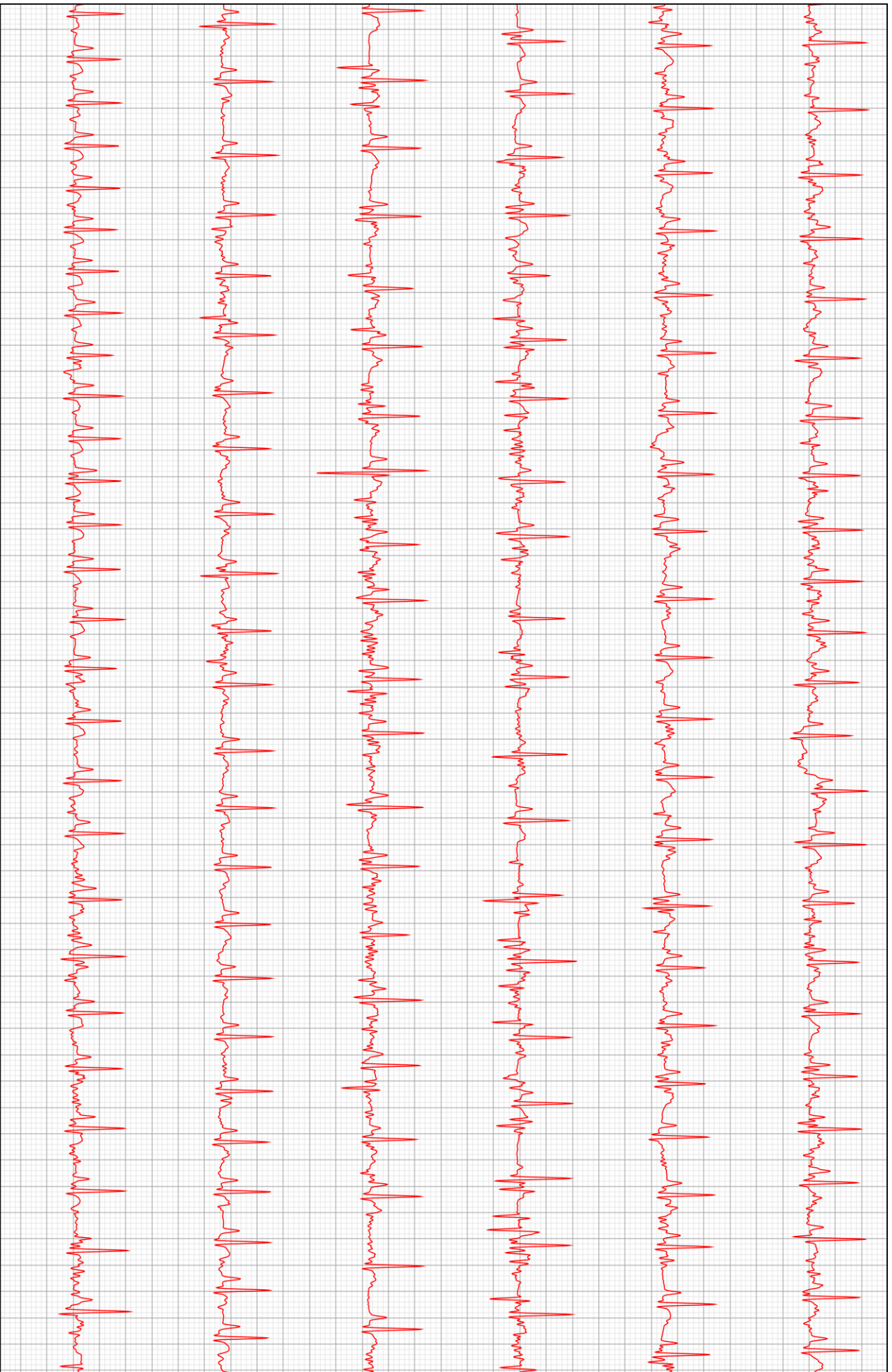

D2





