



Vet Cordis - Cardiologia Veterinária

Rodrigo Brum - Cardiologia Veterinária
Cardiologia - Ecodopplercardiografia - ECG de Repouso - Holter
ECG

Eletrocardiograma

Identificação

| | | |
|----------------------------------|---------------------------|--------------|
| Identificação: 2020_01_07__10_32 | Data: 07/01/2020 10:32:50 | Peso: 0,0 kg |
| Paciente: Belinha | Idade: 4 anos e 10 meses | Sexo: Macho |
| Espécie: Canina | Raça: Yorkshire | |
| Proprietário: Ademar | Solicitante: --- | |

Parâmetros Observados

| | | |
|-------------------------|-------------------------|-----------------------|
| Eixo QRS: 68.26 ° | Amplitude de R: 0.73 mV | Intervalo QTc: 191 ms |
| Amplitude de P: 0.32 mV | Intervalo PR: 58 ms | Duração de P: 38 ms |
| Duração de QRS: 52 ms | | |

Comentários

Ausculta cardíaca não revela sopro ou arritmias patológicas.
Ausculta pulmonar revela som claro pulmonar.
Pulso femoral presente em ambas as artérias, normocinético e correspondente aos batimentos cardíacos.
Eixo elétrico médio preservado dentro da normalidade.
Traçado eletrocardiográfico revela ondas T de amplitude aumentadas, sugestivo de distúrbio eletrolítico.
Demais parâmetros eletrocardiográficos encontram-se dentro dos seus respectivos valores fisiológicos normais.

Conclusões

Arritmia sinusal normal.
Achados clínicos e eletrocardiográficos não concluem pela presença de cardiopatias primárias.


Dr. Rodrigo Pereira Brum
Médico Veterinário
CRMV-RJ 10246

Rodrigo Pereira Brum
CRMV: RJ10246VP

Assinado eletronicamente por:



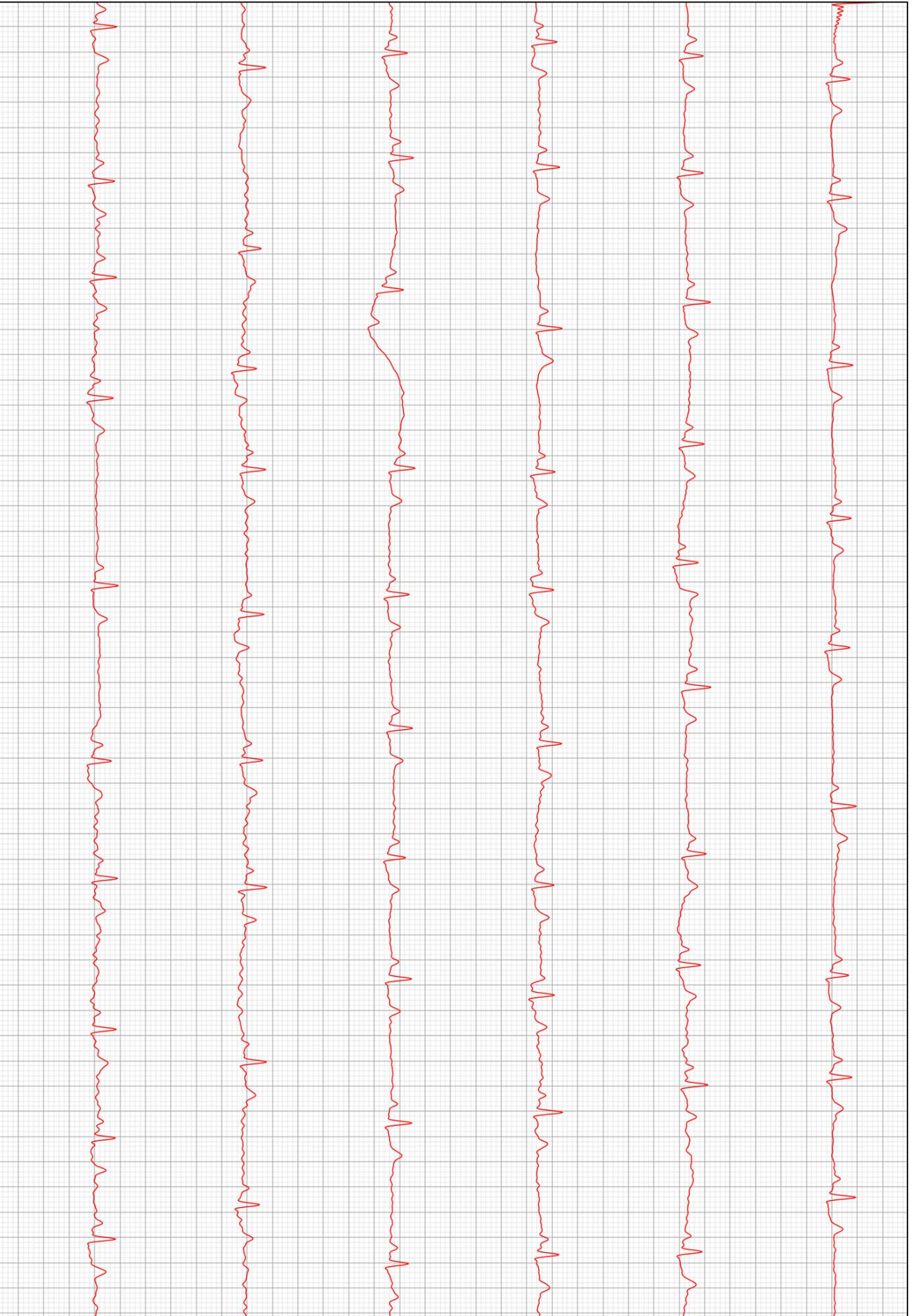

D2

