



**Identificação:**

Código do Exame: 20.04.03.BEN10.FERNANDA

**Nome:** Ben 10      **Espécie:** Canina      **Raça:** SRD      **Idade:** 7A  
**Sexo:** M      **Peso:** Kg      **Pelagem:** Amarelo  
**Proprietário(a):** Fernanda      **Telefone:** 99744-7173  
**Solicitante:** Dr(a) Daniel Aló      **Origem:** Vargem Grande

**Parâmetros:**

VDd	1,34 cm	
SIVd	1,01 cm	
VEd	3,40 cm	
PPVEd	0,96 cm	
SIVs	1,18 cm	
VEs	1,88 cm	
PPVEs	1,26 cm	
FE	77 %	
FS	44 %	33 a 46%
Ao	1,62 cm	
AE	2,81 cm	
Rel AE/AO	1,73	0,83 a 1,5
SSPE	0,56 cm	0,20 a 0,90

**Comentários:**

**CÂMARAS ESQUERDAS:**

Ventrículo esquerdo apresenta-se com dimensões aumentadas e contratilidade segmentar preservada, apresentando parâmetros de função sistólica preservados e diastólica evidenciando déficit de relaxamento.

Átrio esquerdo de dimensões aumentadas.

Aorta ascendente de diâmetro normal.

**CÂMARAS DIREITAS:**

Ventrículo direito com dimensões normais, não evidencia alterações de contratilidade.

Átrio direito de dimensões aumentadas.

**VALVAS:**

Valva mitral morfolologicamente espessada, com sinais de refluxo discreto excêntrico ao estudo com Doppler.

Valva tricúspide morfolologicamente normal, com sinais de escape ao estudo com Doppler.

Valva aórtica morfolologicamente normal, sem sinais de refluxo ou estenose ao estudo com Doppler.

Valva pulmonar morfolologicamente normal, sem sinais de refluxo ou estenose ao estudo com Doppler.

**CONTINUIDADES:**

Continuidades mitro-aórtica e septo-aórtica conservadas.

Septo interventricular conservado.

Septo interatrial conservado.

**PERICÁRDIO:**

Pericárdio normal

**Conclusões:**

Doença Valvular Degenerativa Crônica Adquirida Mitral, cursando com refluxo mitral discreto.

Escape Tricuspídeo.

Discreta distensão de Artéria Pulmonar.

Disfunção diastólica do VE grau I (relaxamento atrasado ou impedido).

Jeane Abby, M.V.  
CRMV-RJ: 10.019

\*Por tratar-se de exame complementar, este laudo deve ser avaliado por um Médico Veterinário.

Prezado cliente, o presente laudo e suas imagens encontram-se armazenadas em mídia digital sob o código: 20.04.03.BEN10.FERNANDA

Alternativamente, uma cópia deste laudo pode ser resgatada em [www.vetcordis.com](http://www.vetcordis.com)



[www.vetcordis.com](http://www.vetcordis.com) - [jeane@vetcordis.com](mailto:jeane@vetcordis.com) -   Celular: (0XX21) 99652-3141



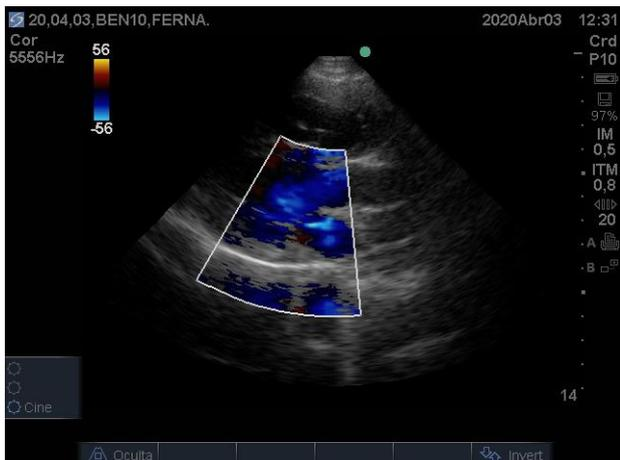

Via de Saída do VE



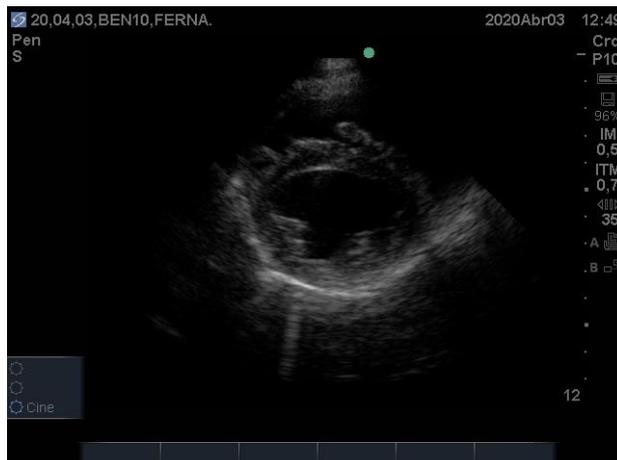

Transversal VE Ápice



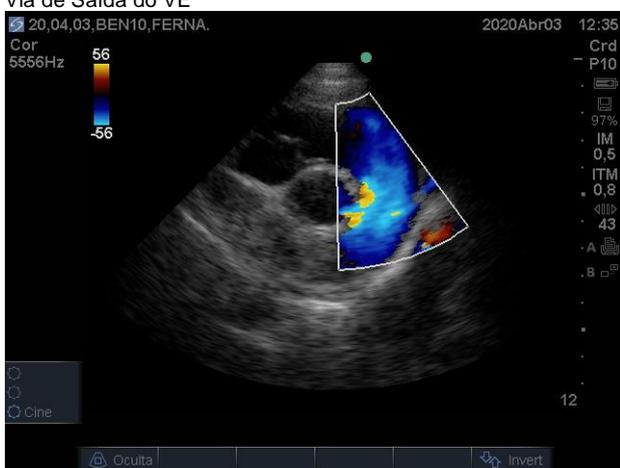

Transversal da Base



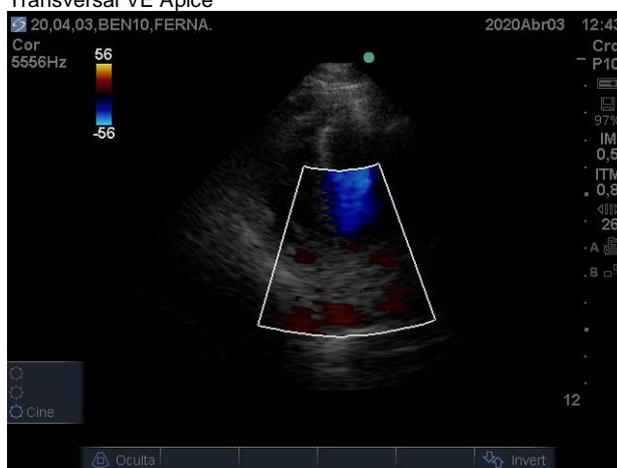

Apical 2, 4 ou 5 câmaras



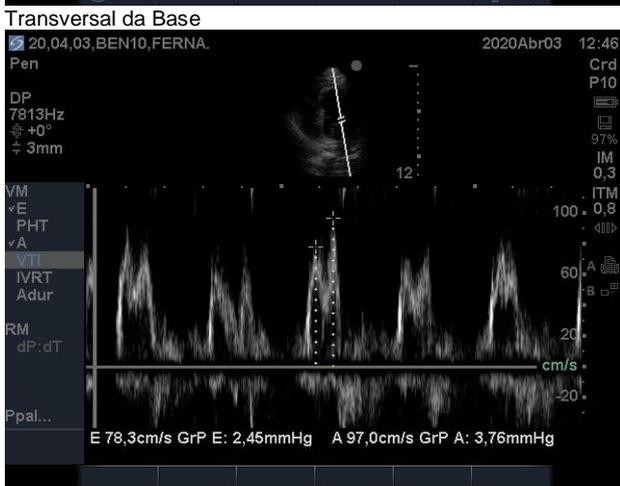

Fluxo Mitral

**\*Por tratar-se de exame complementar, este laudo deve ser avaliado por um Médico Veterinário.**

Prezado cliente, o presente laudo e suas imagens encontram-se armazenadas em mídia digital sob o código: 20.04.03.BEN10.FERNANDA

Alternativamente, uma cópia deste laudo pode ser resgatada em [www.vetcordis.com](http://www.vetcordis.com)