



# Vet Cordis - Cardiologia Veterinária

Rodrigo Brum - Cardiologia Veterinária  
Cardiologia - Ecodopplercardiografia - ECG de Repouso - Holter  
ECG

## Eletrocardiograma

### Identificação

Identificação: 2019_10_01__13_48	Data: 01/10/2019 13:48:51	Peso: 0,0 kg
Paciente: Nala	Idade: 4 anos e 0 mês	Sexo: Fêmea
Espécie: Canina	Raça: Sem raça definida (SRD)	
Proprietário: Camila	Solicitante: ---	

### Parâmetros Observados

Eixo QRS: 59.26 °	Intervalo PR: 114 ms	Amplitude de R: 1.1 mV
Duração de P: 38 ms	Intervalo QTc: 215 ms	Amplitude de P: 0.09 mV
Duração de QRS: 60 ms		

### Comentários

Ausculta cardíaca não revela presença de sopro ou arritmias patológicas.  
Ausculta pulmonar revela som claro pulmonar.  
Pulso femoral presente em ambas as artérias, normocinéticos e correspondentes aos batimentos cardíacos.  
Eixo elétrico médio preservado dentro da normalidade.

### Conclusões

Bradicardia sinusal  
Achados clínicos e eletrocardiográficos não concluem pela presença de cardiopatias primárias.



Dr. Rodrigo Pereira Brum  
Médico Veterinário  
CRMV-RJ 10246

Rodrigo Pereira Brum  
CRMV: RJ10246VP

Assinado eletronicamente por:



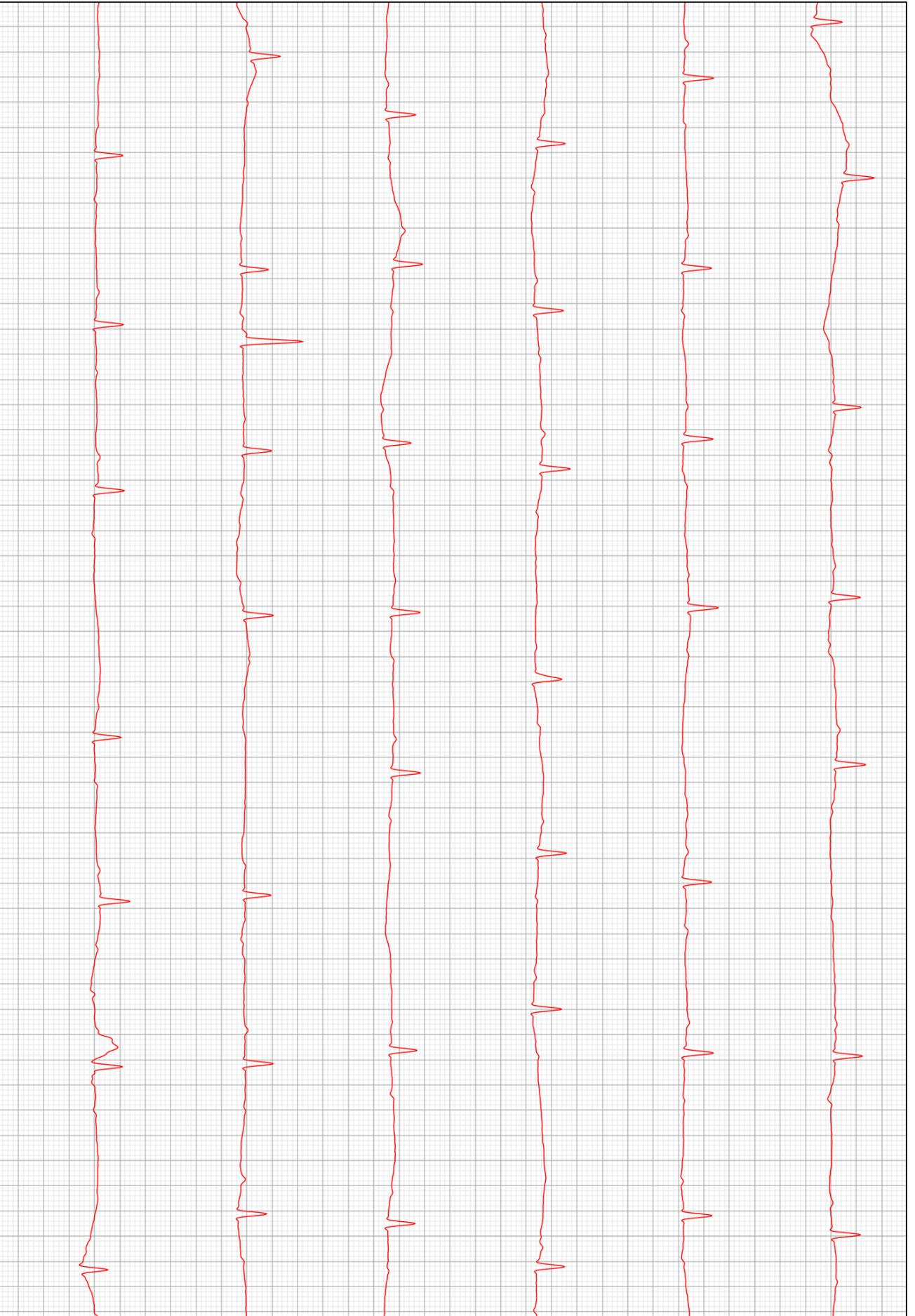

D2







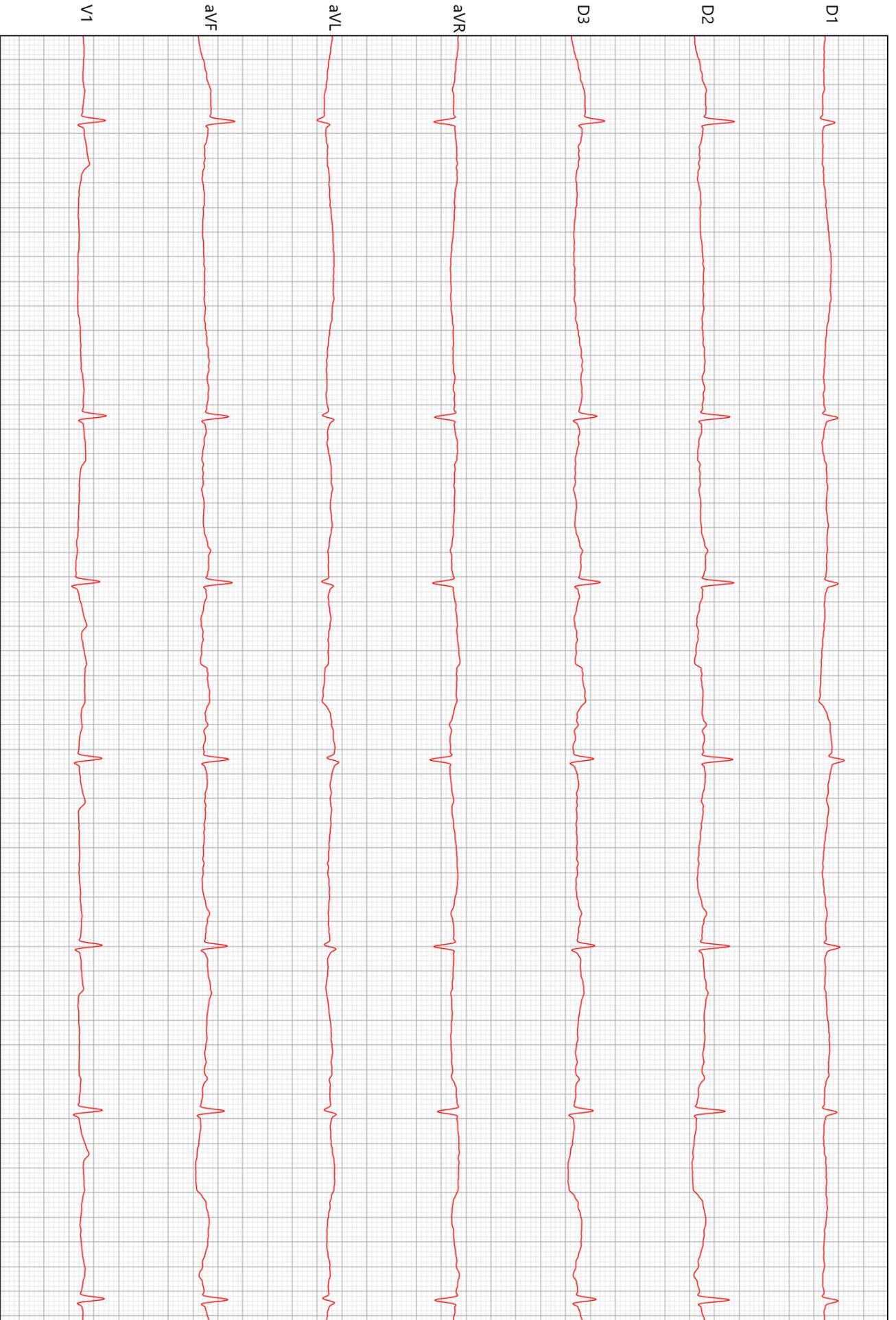

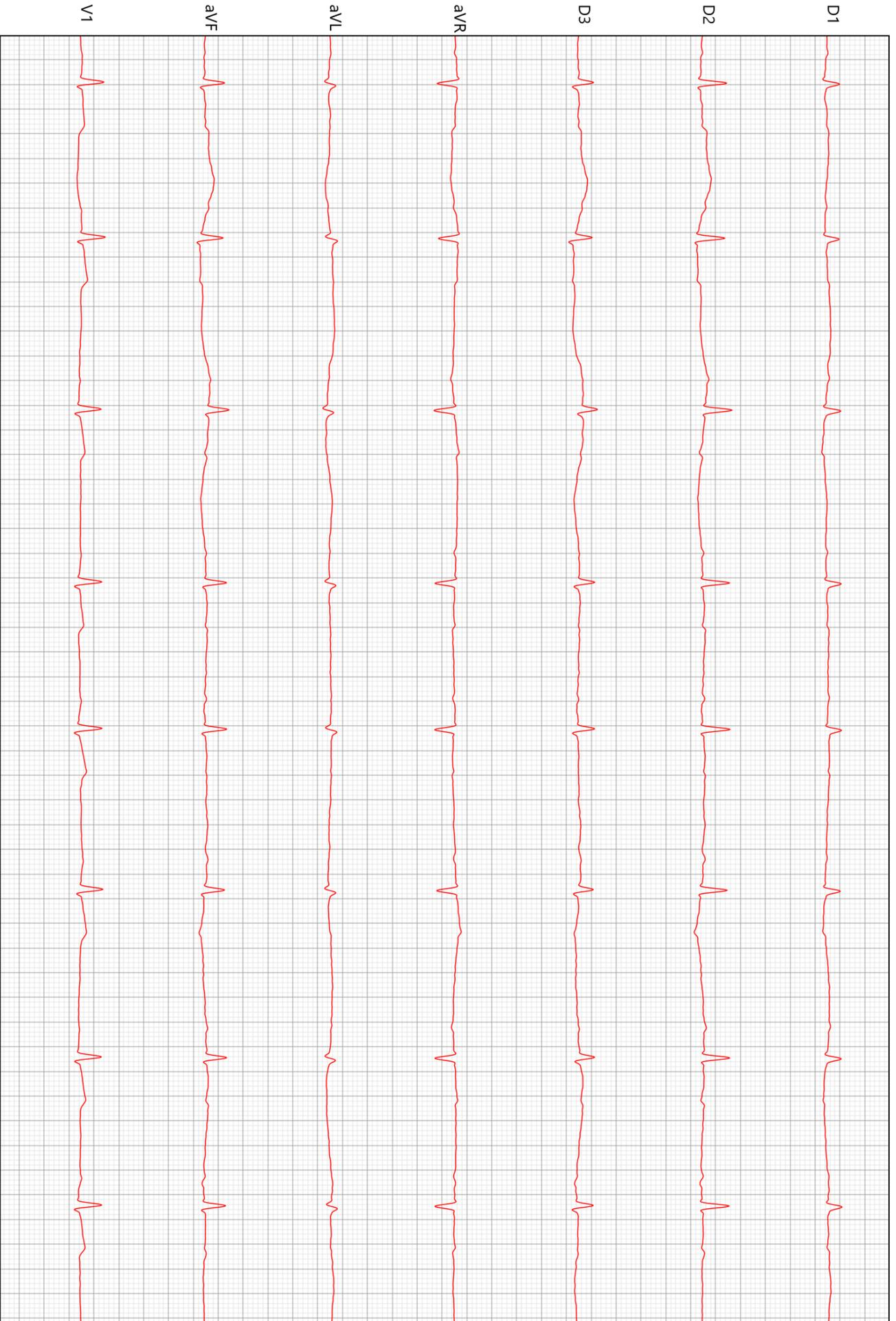

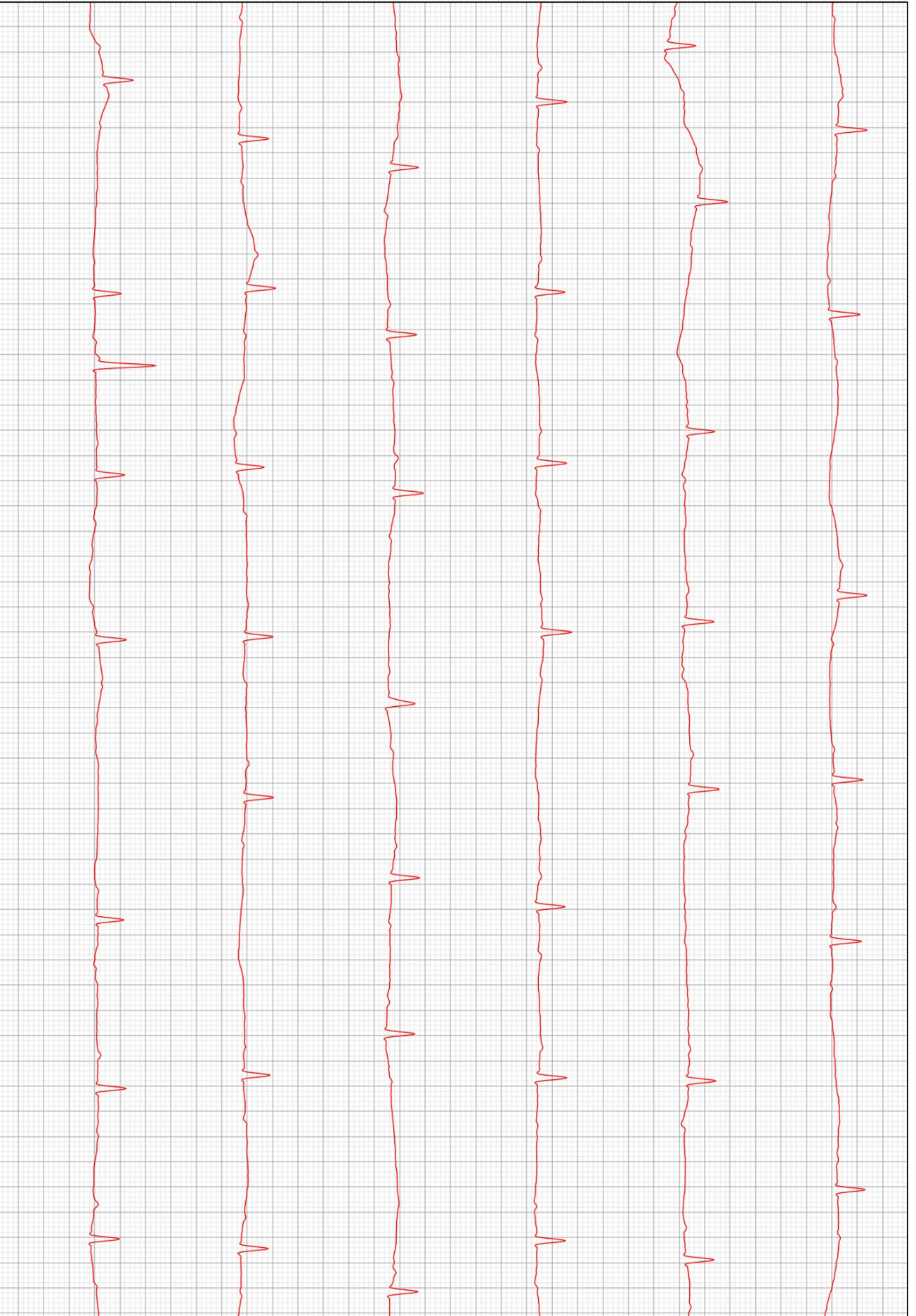

D2

