



# Vet Cordis - Cardiologia Veterinária

Rodrigo Brum - Cardiologia Veterinária  
Cardiologia - Ecodopplercardiografia - ECG de Repouso - Holter  
ECG

## Eletrocardiograma

### Identificação

Identificação: 2017_12_05__08_41	Data: 05/12/2017 08:41:33	Peso: ---
Paciente: Joey	Idade: 13 anos e 0 mês	Sexo: Macho
Espécie: Canina	Raça: Sem raça definida (SRD)	
Proprietário: Claudia Barciela	Solicitante: ---	

### Parâmetros Observados

Eixo QRS: 87.6 °	Intervalo QTc: 205 ms	Amplitude de P: 0.16 mV
Duração de P: 42 ms	Amplitude de R: 1.3 mV	Duração de QRS: 64 ms
Amplitude de T: 0.15 mV	Intervalo PR: 82 ms	

### Comentários

Ausculata cardíaca revela sopro sistólico grau I/VI audível em foco mitral.  
Ausculata pulmonar revela som claro pulmonar.  
Pulso femoral presente em ambas as artérias, normocinético e correspondente aos batimentos cardíacos  
Eixo elétrico médio preservado dentro da normalidade.  
Todos os parâmetros eletrocardiográficos encontram-se dentro dos seus respectivos valores fisiológicos normais.

### Conclusões

Taquicardia supraventricular sustentada devido ao estresse durante o exame.  
Achados clínicos e eletrocardiográficos pontam para o diagnóstico de Insuficiência mitral discreta.

  
Dr. Rodrigo Pereira Brum  
Médico Veterinário  
CRMV-RJ 10246

Rodrigo Pereira Brum  
CRMV: RJ10246VP

Assinado eletronicamente por:



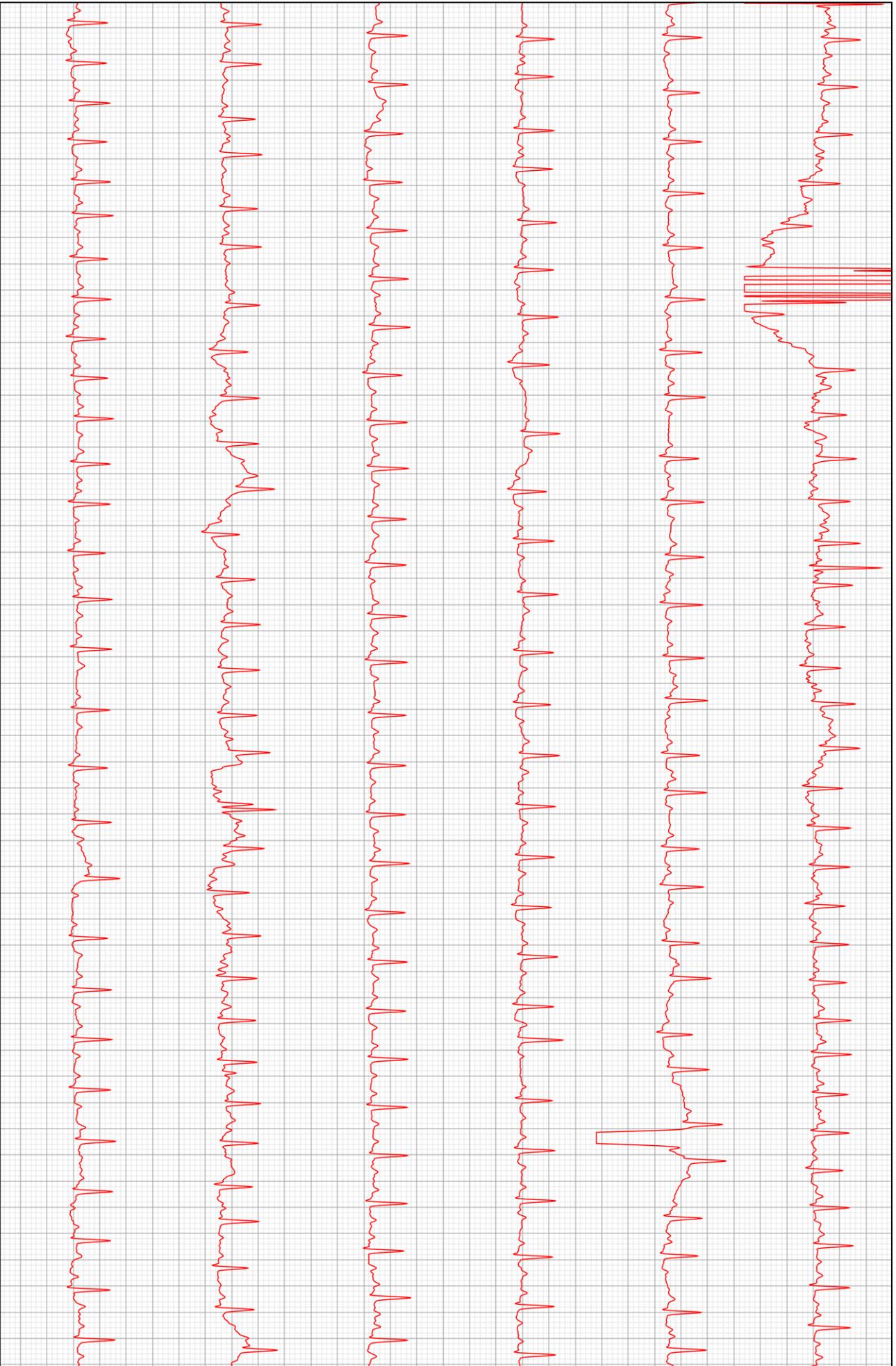

D2

