



Vet Cordis - Cardiologia Veterinária

Rodrigo Brum - Cardiologia Veterinária
Cardiologia - Ecodopplercardiografia - ECG de Repouso - Holter
ECG

Eletrocardiograma

Identificação

Identificação: 2020_01_09__10_30	Data: 09/01/2020 10:30:15	Peso: 0,0 kg
Paciente: Chica	Idade: 10 anos e 0 mês	Sexo: Fêmea
Espécie: Canina	Raça: Jack Russell Terrier	
Proprietário: Carlos	Solicitante: ---	

Parâmetros Observados

Eixo QRS: 67.61 °	Intervalo QTc: 222 ms	Amplitude de R: 2.1 mV
Amplitude de P: 0.32 mV	Duração de QRS: 68 ms	Duração de P: 44 ms
Intervalo PR: 76 ms		

Comentários

Ausculta cardíaca não revela sopro ou arritmias patológicas.
Ausculta pulmonar revela som claro pulmonar.
Pulso femoral presente em ambas as artérias, normocinéticos e correspondente aos batimentos cardíacos.
Eixo elétrico médio preservado dentro da normalidade.
Todos os parâmetros eletrocardiográficos encontram-se dentro dos seus respectivos valores fisiológicos normais.

Conclusões

Arritmia Sinusal normal.
Achados clínicos e eletrocardiográficos não concluem pela presença de cardiopatias primárias.

Dr. Rodrigo Pereira Brum
Médico Veterinário
CRMV-RJ 10246

Rodrigo Pereira Brum
CRMV: RJ10246VP

Assinado eletronicamente por:



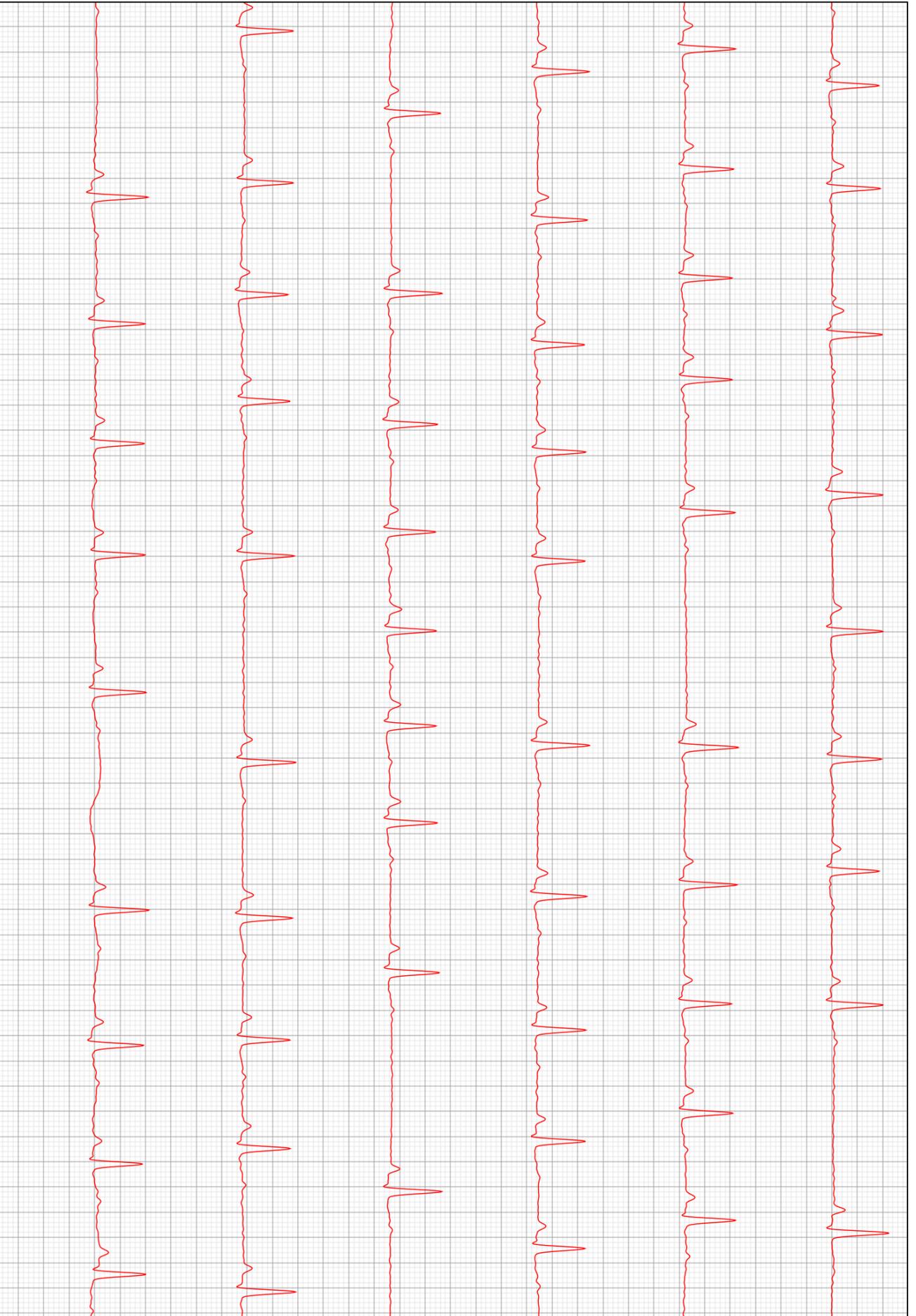

D2

