



# Vet Cordis - Cardiologia Veterinária

Rodrigo Brum - Cardiologia Veterinária  
Cardiologia - Ecodopplercardiografia - ECG de Repouso - Holter  
ECG

## Eletrocardiograma

### Identificação

Identificação: 2019_11_13__09_37	Data: 13/11/2019 09:37:26	Peso: 0,0 kg
Paciente: Thor	Idade: 2 anos e 0 mês	Sexo: Macho
Espécie: Canina	Raça: Kuvasz	
Proprietário: João Marcelo Dantas Leite	Solicitante: ---	

### Parâmetros Observados

Eixo QRS: 74.09 °	Duração de P: 50 ms	Amplitude de P: 0.3 mV
Intervalo QTc: 206 ms	Amplitude de R: 1.96 mV	Duração de QRS: 72 ms
Intervalo PR: 100 ms		

### Comentários

Ausculata cardíaca não revela sopro ou arritmias patológicas.  
Ausculata pulmona revela som claro e pulmonar.  
Pulso femoral presente em ambas artérias, normocinéticos e correspondents aos batimentos cardíacos.  
Eixo elétrico médio preervado dentro da normalidade.  
Todos os parâmetros eletrocardiográficos encontram-se dentro dos seus respectivos valores fisiológicos normais.

### Conclusões

Taquicardia sinusal (estresse durante exame).  
Achados clinicos e eletrocardiograficos não concluem pela presença de cardiopatias primárias.

Dr. Rodrigo Pereira Brum  
Médico Veterinário  
CRMV-RJ 10246

Rodrigo Pereira Brum  
CRMV: RJ10246VP

Assinado eletronicamente por:



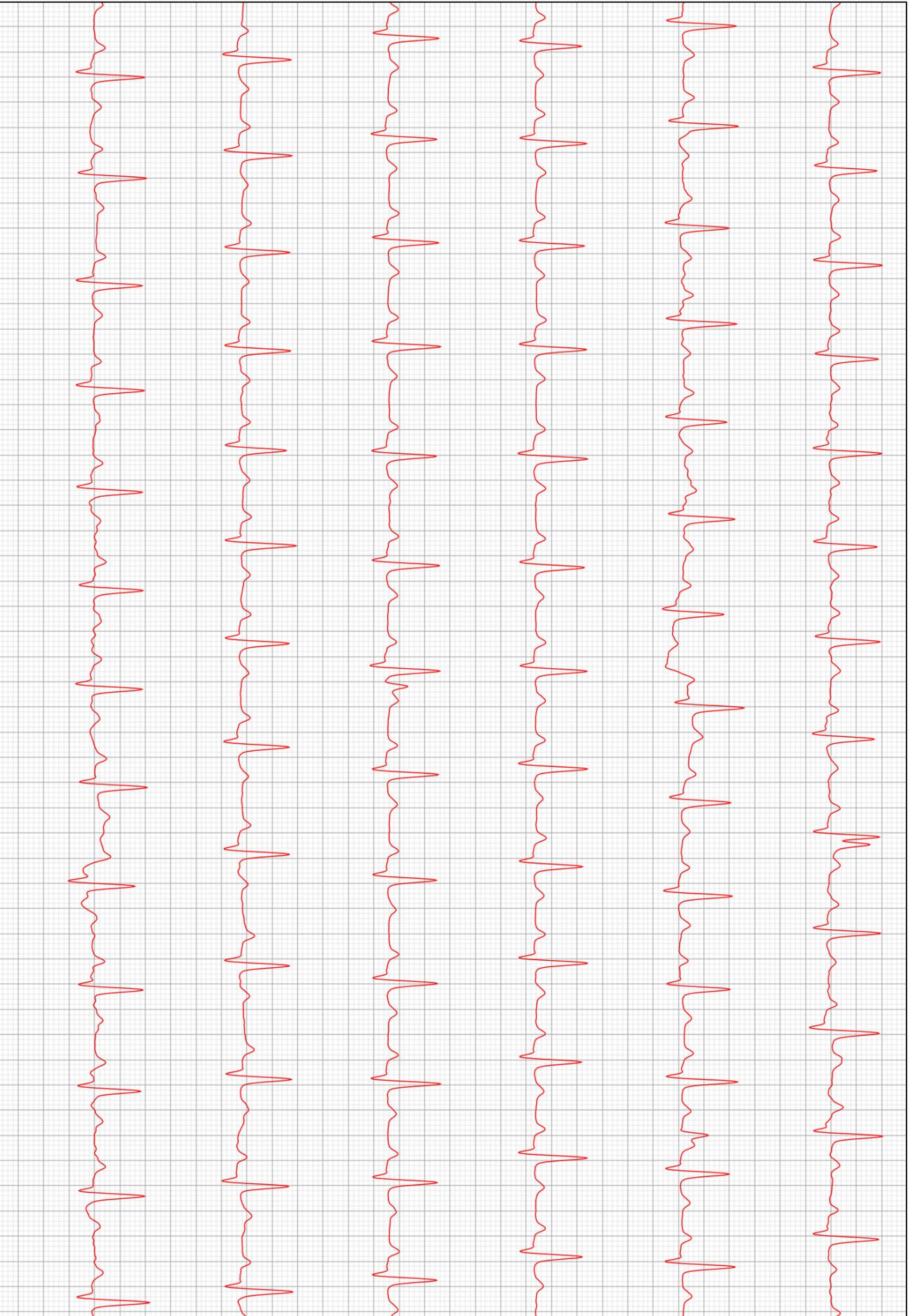

D2

