

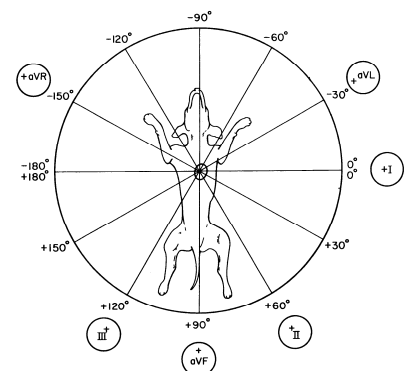


|   |   |
|---|---|
|  <h1 style="margin: 0;">Vet Cordis</h1> <p style="margin: 0;">Cardiologia Clínica - Eletrocardiografia - Ecodoppler cardiografia</p> |  |
| <b>LAUDO ELETROCARDIOGRÁFICO</b>  |   |
| <b>Dr. Edgard Pina, MV</b>  |   |

Data: 27/08/2010

|  |
|--|
| <b>Identificação</b>   |
| Animal: <b>Shana</b> Sexo: <b>F</b> Raça: <b>Labrador</b> Idade: <b>11A</b> Espécie: <b>CANINA</b><br>Pelagem: <b>Amarela</b> Proprietário: <b>Martha Sanson</b><br>Solicitante: Dr(a) <b>Ana Luiza</b> Origem: <b>Particular</b>  |
| <b>Valores de referência<sup>1,2</sup></b><br><b>Onda P:</b><br>Altura: <0,4 mV Largura: <0,04 s ou <0,05s Intervalo PR 0,06 – 0,13 s QRS Altura de R: <2,5 mV ou <3,0 mV Largura: <0,05 s ou <0,06s Seg S – T Infradesnívelamento: <0,2 mV<br><b>Supradesnívelamento:</b> <0,15 mV <b>Seg Q-T</b> 0,15 a 0,25 s (em Fc normal) <b>Ondas T</b> ± 0,05 – 1,0 mV (<1/4 x R) <b>Eixo</b> Entre + 40º a + 100º |
| <sup>1</sup> Alterações possíveis devido a porte, velocidade de registro, etc.<br><sup>2</sup> Michael S. Miller, Larry P. Tilley, Francis W. K. Smith, Jr & Philip R. Fox, in Textbook of Canine and Feline Cardiology – Principles and Clinical Practice – Fox, Sisson & Moïse, Capítulo 6, pág 75.  |

**Velocidade de Registro:** 50 mm/s

**Freqüência:** 63 a 113 bpm      **Ritmo:** Sinusal normal

**P = 0,2 mV/ 0,03 s**      **PR = 0,09 s**

**QRS = 0,05 s**      **QT = 0,20 s**

**R = 1,6 mV**      **ÂºQRS = +90º**      **PASs:** - mmHg

**Conclusões/Observações:**

Ausculta cardíaca não revela sopros ou arritmias patológicas. Ausculta pulmonar revela som claro pulmonar. Pulso femoral presente em ambas as artérias, normocinéticos e correspondentes aos batimentos cardíacos. Eixo elétrico médio preservado dentro da normalidade. Todos os parâmetros eletrocardiográficos encontram-se dentro dos seus respectivos valores fisiológicos normais. Achados clínicos e eletrocardiográficos não concluem pela presença de cardiopatias primárias. Paciente enquadra-se na classe de risco cirúrgico ASA III.

\_\_\_\_\_  
 Edgard Pina, MV  
 CRMV-RJ: 6784

\*Por se tratar de exame complementar, este deve ser avaliado por um Médico Veterinário.