



Identificação:

Código do Exame: 19.12.27.KELLY.CLAUDIA

Nome: Kelly **Espécie:** Canina **Raça:** Cocker Spaniel **Idade:** 15a
Sexo: F **Peso:** - Kg **Pelagem:** Dourada e branca
Proprietário(a): Cláudia **Telefone:** -
Solicitante: Dr(a) Raquel Souto **Origem:** Animália

Parâmetros:

VDd	- cm
SIVd	0,7 cm
VEd	2,6 cm
PPVEd	1,0 cm
SIVs	0,9 cm
VEs	1,5 cm
PPVEs	1,4 cm
FE	76 %
FS	43 %
Ao	1,4 cm
AE	2,1 cm
Rel AE/AO	1,50
SSPE	0,5 cm

Comentários:

CÂMARAS ESQUERDAS:

Ventrículo esquerdo apresenta-se com dimensões normais e contratilidade segmentar preservada, apresentando parâmetros de função sistólica preservados e diastólica apresentando sinais de déficit de relaxamento.
Átrio esquerdo de dimensões normais.
Aorta ascendente de diâmetro normal.

CÂMARAS DIREITAS:

Ventrículo direito com dimensões normais, não evidencia alterações de contratilidade.
Átrio direito de dimensões aumentadas.

VALVAS:

Valva mitral morfológicamente espessada, com sinais de refluxo discreto ($V_{pico} = 6,12m/s$ $G_{pico} = 149,59mmHg$) ao estudo com Doppler.
Valva tricúspide morfológicamente espessada, com sinais de refluxo moderado ($V_{pico} = 3,58m/s$) ao estudo com Doppler.
Valva aórtica morfológicamente normal, sem sinais de refluxo ou estenose ao estudo com Doppler.
Valva pulmonar morfológicamente normal, sem sinais de refluxo ou estenose ao estudo com Doppler.

CONTINUIDADES:

Continuidades mitro-aórtica e septo-aórtica conservadas.
Septo inter-ventricular conservado.
Septo inter-atrial conservado.

AVALIAÇÃO DA FUNÇÃO DIASTÓLICA:

Velocidade da onda E mitral: 0,70m/s, onda A: 0,94m/s;
Relação onda E/A: 0,74
TRIV= 62ms

AVALIAÇÃO HEMODINÂMICA:

Velocidade máxima do fluxo pulmonar: 1,18m/s, gradiente: 5,54mmHg;
Velocidade máxima do fluxo aórtico: 1,20m/s, gradiente: 5,75mmHg.

PERICÁRDIO:

Pericárdio normal.

***Por tratar-se de exame complementar, este laudo deve ser avaliado por um Médico Veterinário.**



Vet Cordis
Cardiologia Veterinária

LAUDO ECOCARDIOGRÁFICO

Ecodoppler Colorido

Cardiologia Clínica * Eletrocardiograma * Ecodopplercardiograma * Holter de ECG

Data: 27/12/2019

Conclusões:

Doença Valvar Mixomatosa Mitral e Tricúspide.

Regurgitação Mitral discreta.

Regurgitação Tricúspide moderada.

Déficit diastólico grau I.

Índices de probabilidade intermediários para Hipertensão Pulmonar.


Dr. Rodrigo Pereira Brum
Médico Veterinário
CRMV-RJ 10246

***Por tratar-se de exame complementar, este laudo deve ser avaliado por um Médico Veterinário.**

Prezado cliente, o presente laudo e suas imagens encontram-se armazenadas em mídia digital sob o código: 19.12.27.KELLY.CLAUDIA
Alternativamente, uma cópia deste laudo pode ser resgatada em www.vetcordis.com

  www.vetcordis.com -   rodrigo@vetcordis.com -   Celular: (0XX21) 99129-3363



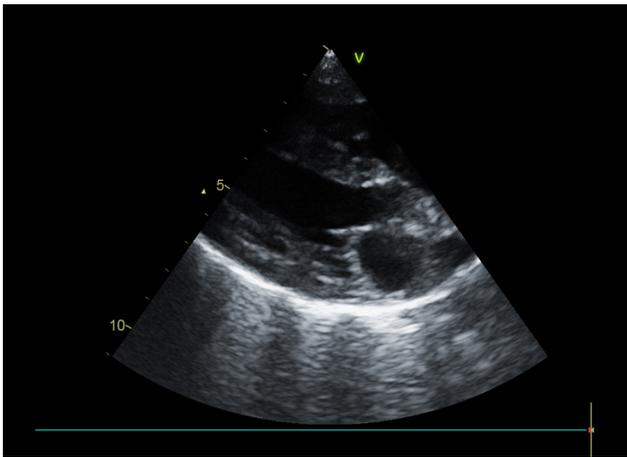

Via de Saída do VE



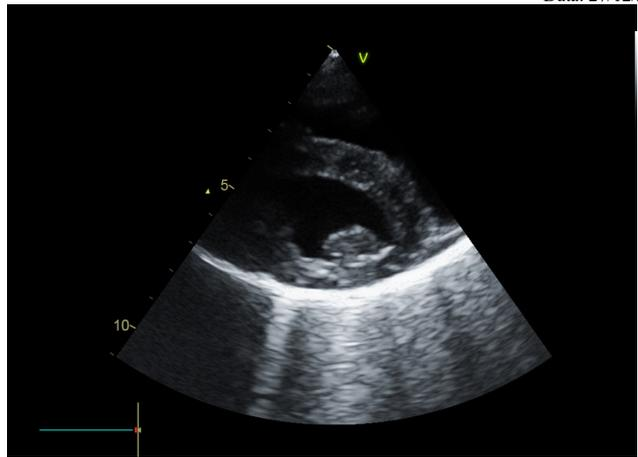

Transversal VE Ápice



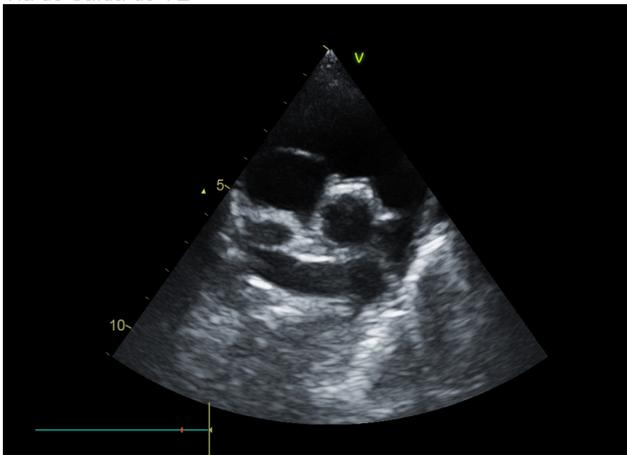

Transversal da Base



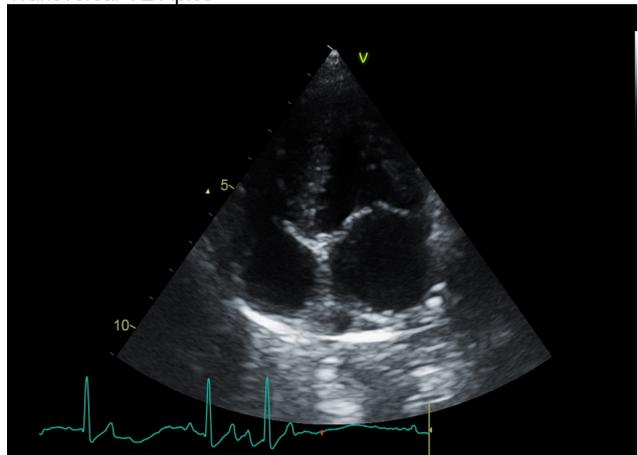

Apical 3, 4 ou 5 câmaras



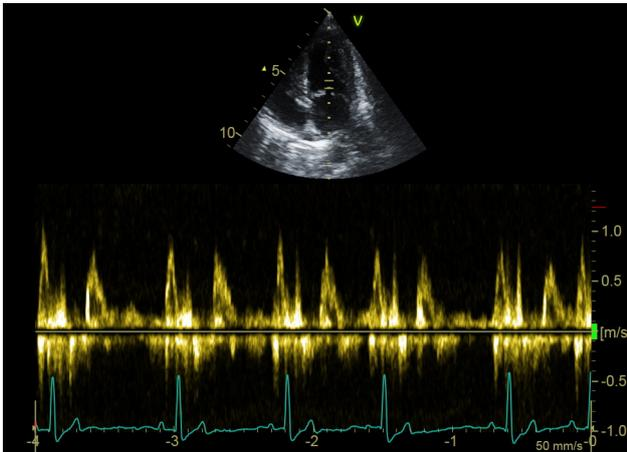

Fluxo Mitral

*Por tratar-se de exame complementar, este laudo deve ser avaliado por um Médico Veterinário.