



Vet Cordis - Cardiologia Veterinária

Rodrigo Brum - Cardiologia Veterinária

Cardiologia - Ecodopplercardiografia - ECG de Repouso - Holter
ECG

Eletrocardiograma

Identificação

Identificação: 2018_09_25__10_06

Data: 25/09/2018 10:06:53

Peso: ---

Paciente: King

Idade: 6 anos e 0 mês

Sexo: Macho

Espécie: Canina

Raça: Sem raça definida (SRD)

Proprietário: Leonardo

Solicitante: ---

Parâmetros Observados

Eixo QRS: 57.3 °

Intervalo PR: 76 ms

Duração de QRS: 60 ms

Duração de P: 48 ms

Amplitude de R: 1.09 mV

Amplitude de P: 0.2 mV

Intervalo QTc: 191 ms

Comentários

Ausculata cardíaca revela sopro I/VI em foco mitral.

Ausculata pulmonar revela som claro pulmonar.

Pulso femoral presente em ambas as artérias, normocinético e correspondente aos batimentos cardíacos

Eixo elétrico médio preservado dentro da normalidade.

Todos os parâmetros eletrocardiográficos encontram-se dentro dos seus respectivos valores fisiológicos normais.

Conclusões

Arritmia Sinusal normal.

Achados clínicos e eletrocardiográficos apontam para insuficiência valvar discreta.


Dr. Rodrigo Pereira Brum
Médico Veterinário
CRMV-RJ 10246

Rodrigo Pereira Brum
CRMV: RJ10246VP

Assinado eletronicamente por:



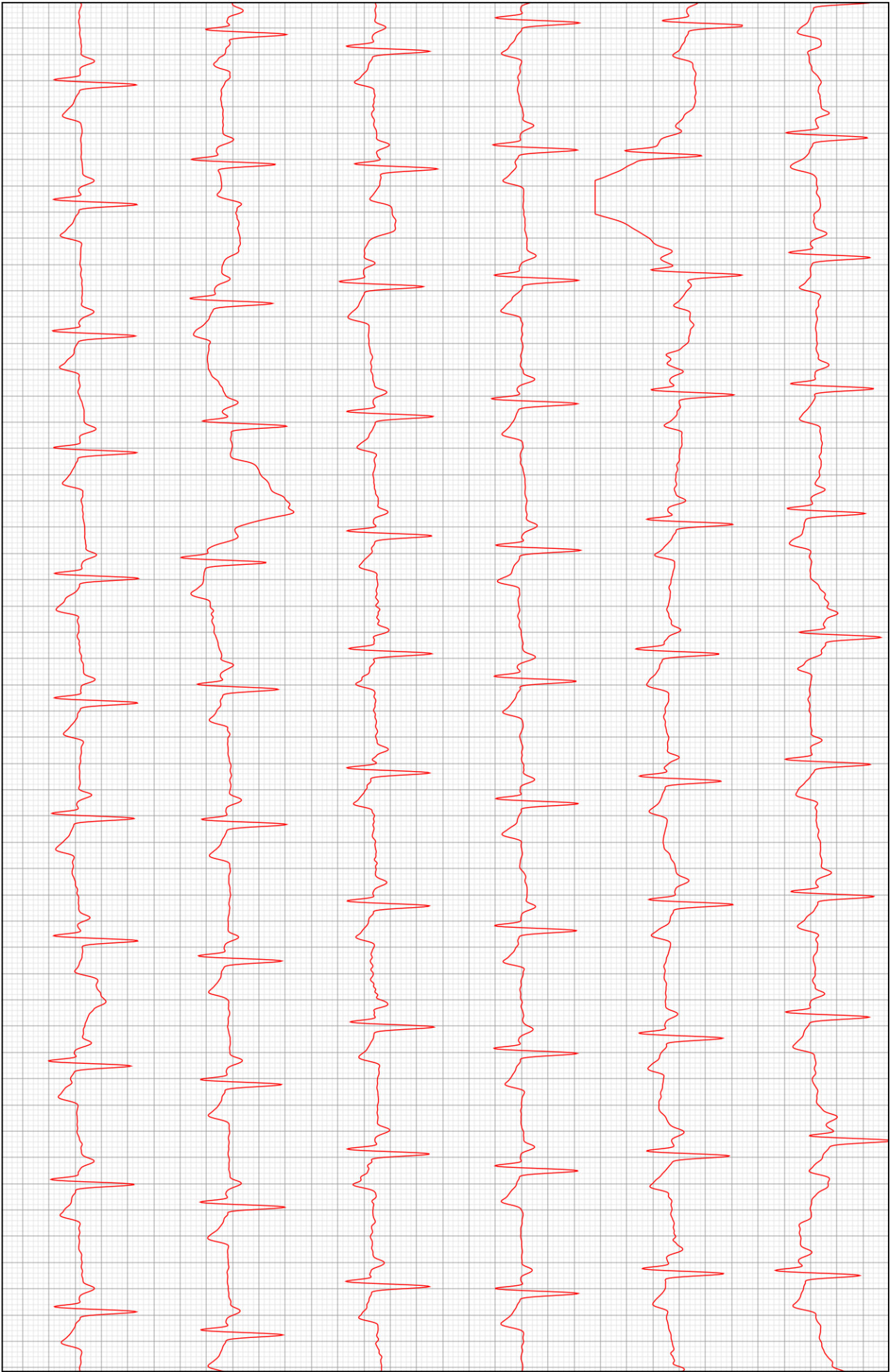

D2

Exame: King, Macho, Canina, Sem raça definida (SRD) - 25/09/2018 10:06:53 - 50.0 mm/s (N/2)

