

## Vet Cordis - Cardiologia Veterinária

Rodrigo Brum - Cardiologia Veterinária

Cardiologia - Ecodopplercardiografia - ECG de Repouso - Holter

ECG

# Eletrocardiograma

### Identificação

Identificação: 2018\_04\_20\_\_10\_01 Data: 20/04/2018 10:01:15 Peso: ---

Paciente: Batman Idade: 4 anos e 0 mês Sexo: Macho

Espécie: Canina Raça: Border Collie

Proprietário: Andrea Beltrão (Laura) Solicitante: ---

#### **Parâmetros Observados**

Eixo QRS: 69.67 ° Amplitude de R: 1.81 mV Intervalo PR: 124 ms

Duração de QRS: 66 ms Duração de P: 44 ms Amplitude de P: 0.3 mV

Intervalo QTc: 206 ms

#### **Comentários**

Ausculta cardíaca não revela sopro ou arritmias patológicas.

Ausculta pulmonar revela som claro pulmnar.

Pulso femoral presente em ambas as arterias, normocinético e correspondente aos batimentos cardiacos Eixo eletrico medio preservado dentro da normalidade.

Todos os parametros eletrocardiográficos encontram-se dentro dos seus respectivos valores fisiologicos normais.

#### Conclusões

Sinusal normal

Achados clinicos e eletrocardiográficos não apontam para o diagnóstico de Cardiopatia primárias.

Dr Rodrigo Péreira Brum Médico Veterinário CRMV-RJ 10246

Rodrigo Pereira Brum CRMV: RJ10246VP

Assinado eletronicamente por:

InPulse - Animal Health InCardio Duo 2.1.5 20/04/2018



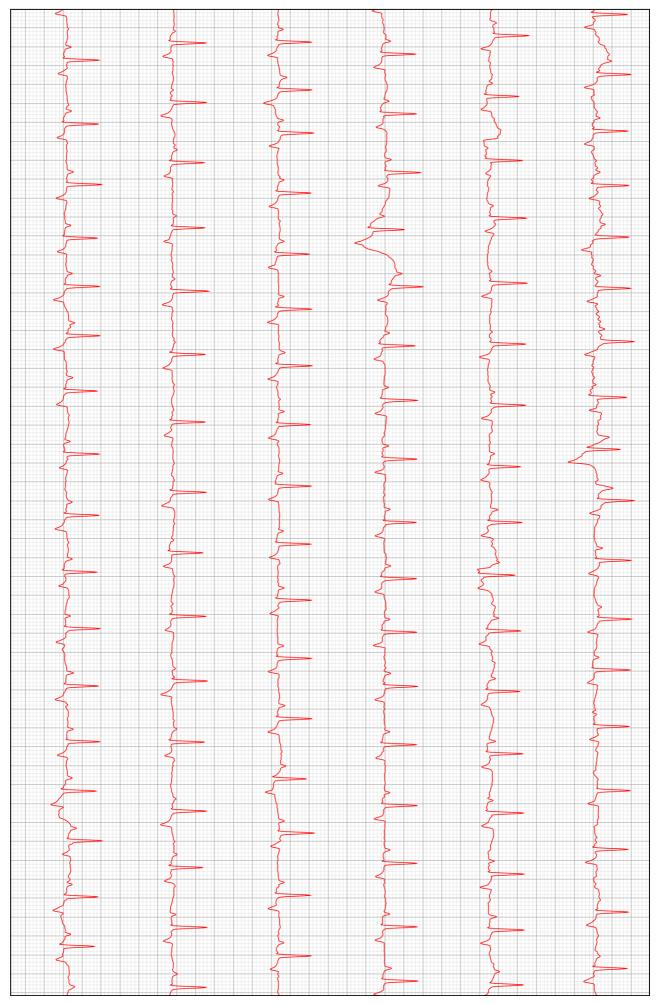

InPulse - Animal Health 20/04/2018



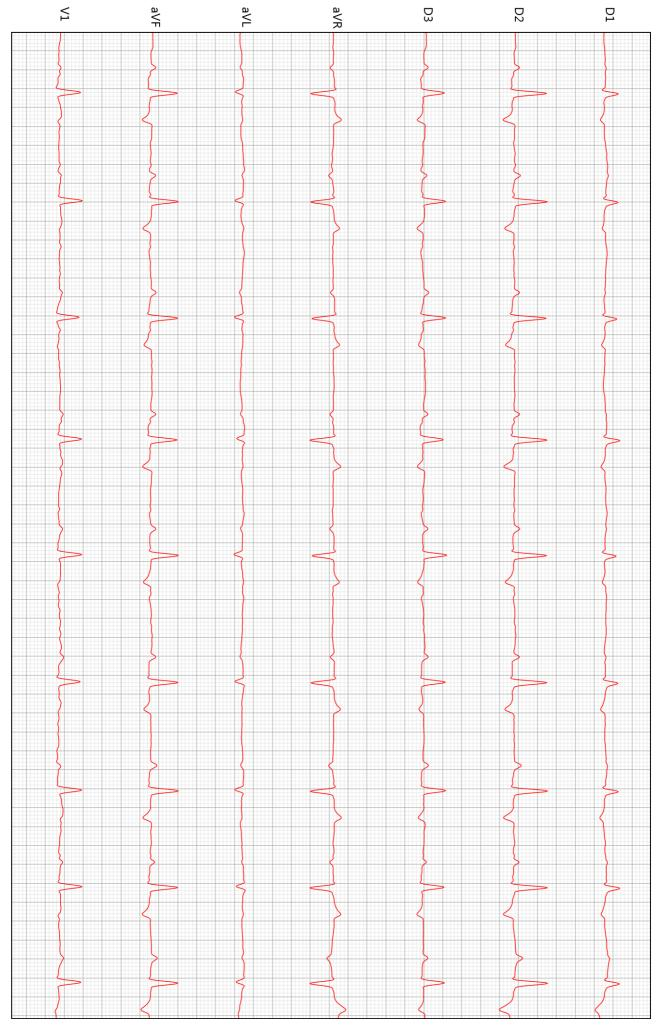

InPulse - Animal Health 20/04/2018



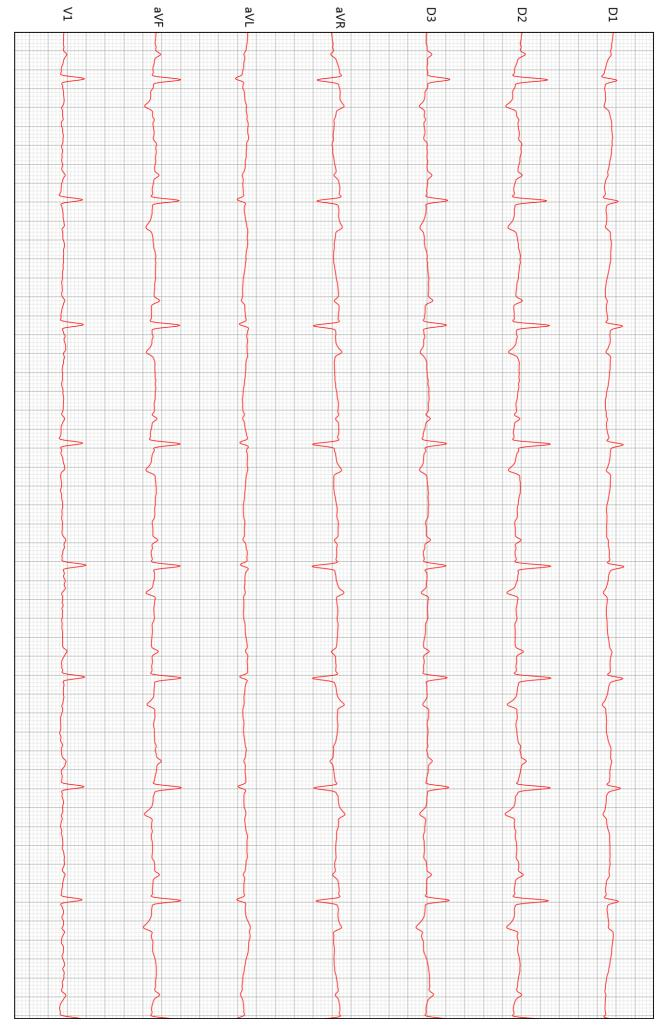

InPulse - Animal Health 20/04/2018