

Vet Cordis - Cardiologia Veterinária

Rodrigo Brum - Cardiologia Veterinária
Cardiologia - Ecodopplercardiografia - ECG de Repouso - Holter
ECG

Eletrocardiograma

Identificação

Identificação: 2018_04_10__08_55 Data: 10/04/2018 08:55:38 Peso: ---

Paciente: Guga Idade: 3 anos e 0 mês Sexo: Macho

Espécie: Canina Raça: Coton de Tulear

Proprietário: Ana Claudia Solicitante: ---

Parâmetros Observados

Eixo QRS: 70.49 ° Intervalo QTc: 242 ms Intervalo PR: 62 ms

Eixo P: 50.83 ° Amplitude de R: 1.2 mV Amplitude de P: 0.2 mV

Duração de QRS: 66 ms Duração de P: 44 ms Desnível de ST: -0.21 mV

Comentários

Ausculta cardíaca não revela sopro ou arritmias patológicas.

Ausculta pulmonar revela som claro pulmnar.

Pulso femoral presente em ambas as arterias, normocinético e correspondente aos batimentos cardiacos Eixo eletrico medio preservado dentro da normalidade.

Discreto infradisnivelamento ST.

Todos os parametros eletrocardiográficos encontram-se dentro dos seus respectivos valores fisiologicos normais.

Conclusões

Arritmia sinusal com marcapasso migratório.

Assinado eletronicamente por:

Achados clínios e eletrocardiográficos não apontam para o diagnóstico de cardiopatias primárias.

Dr Rodrigo Péreira Brum Médico Veterinário CRMV-RJ 10246

Rodrigo Pereira Brum CRMV: RJ10246VP

InPulse - Animal Health InCardio Duo 2.1.5 10/04/2018



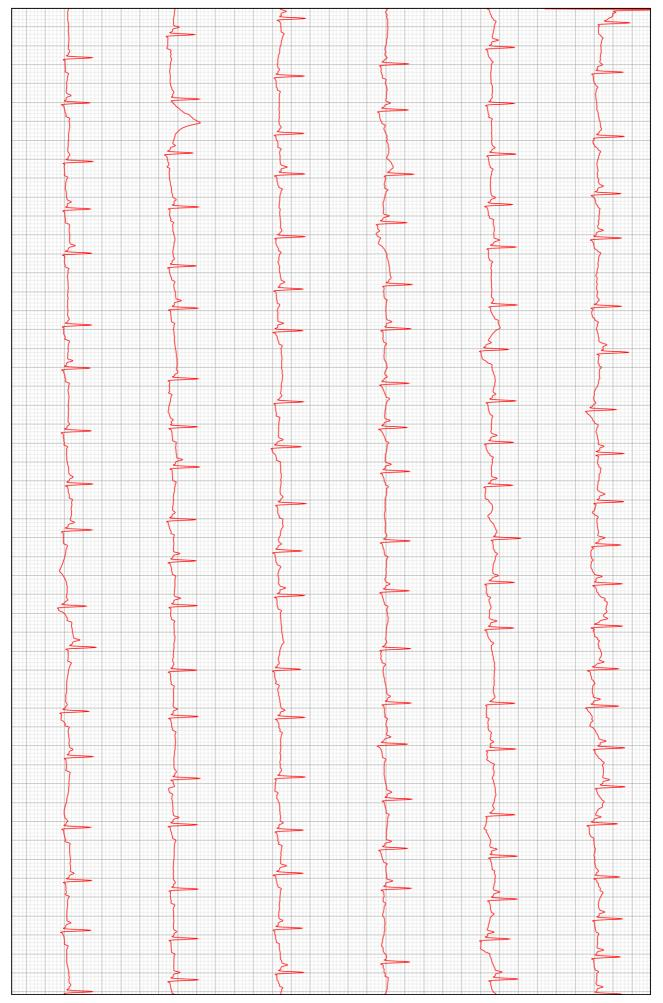

InPulse - Animal Health 10/04/2018



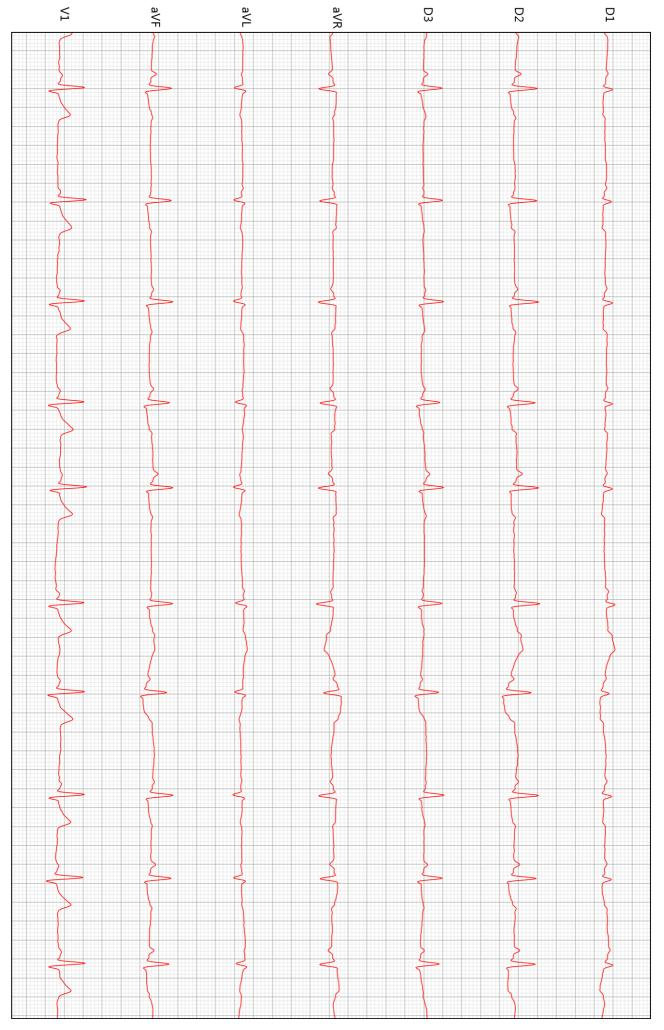

InPulse - Animal Health 10/04/2018



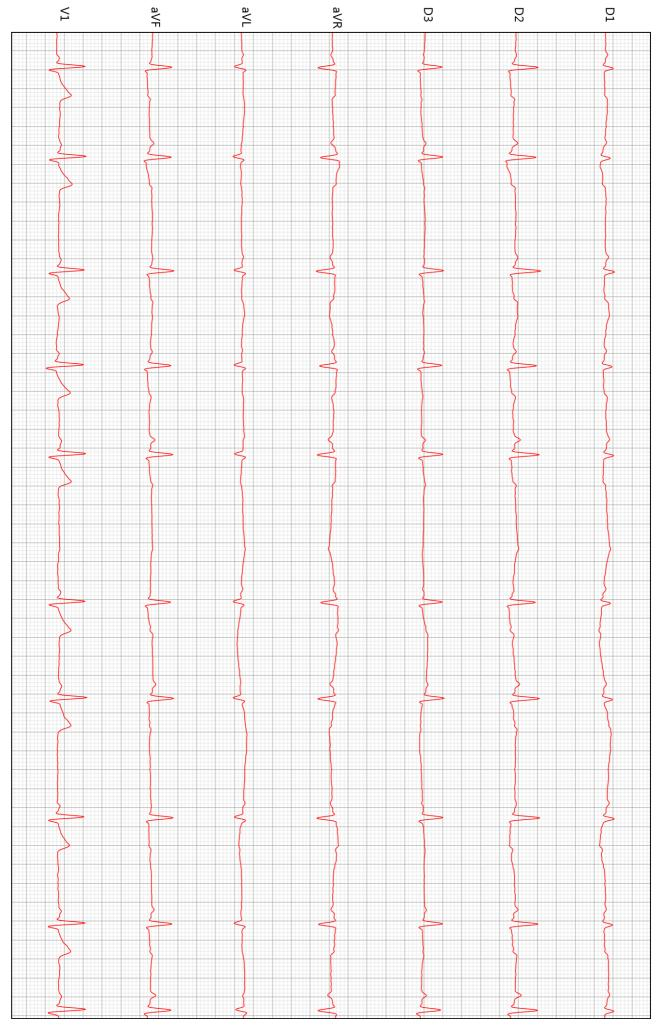

InPulse - Animal Health 10/04/2018