

## Vet Cordis - Cardiologia Veterinária

Rodrigo Brum - Cardiologia Veterinária

Cardiologia - Ecodopplercardiografia - ECG de Repouso - Holter

ECG

# Eletrocardiograma

### Identificação

Paciente: Marie do Malboro Idade: 3 anos e 2 meses Sexo: Macho

Espécie: Canina Raça: Spitz Alemão Anão

Proprietário: Bruna Costa Solicitante: ---

#### **Parâmetros Observados**

Eixo QRS: 62.3 ° Duração de P: 34 ms Intervalo QTc: 207 ms

Duração de QRS: 62 ms Amplitude de P: 0.19 mV Amplitude de R: 0.73 mV

Intervalo PR: 54 ms

#### **Comentários**

Ausculta cardíaca não revela sopro ou arritmias patológicas.

Ausculta pulmonar revela som claro pulmnar.

Assinado eletronicamente por:

Pulso femoral presente em ambas as arterias, normocinético e correspondente aos batimentos cardiacos Eixo eletrico medio preservado dentro da normalidade.

Todos os parametros eletrocardiográficos encontram-se dentro dos seus respectivos valores fisiologicos normais.

#### Conclusões

Sinusal normal.

Achados clínios e eletrocardiográficos não apontam para o diagnóstico de cardiopatias primárias.

Dr Rodrigo Péreira Brum Médico Veterinário CRMV-RJ 10246

Rodrigo Pereira Brum CRMV: RJ10246VP

InPulse - Animal Health InCardio Duo 2.2.3 08/02/2019



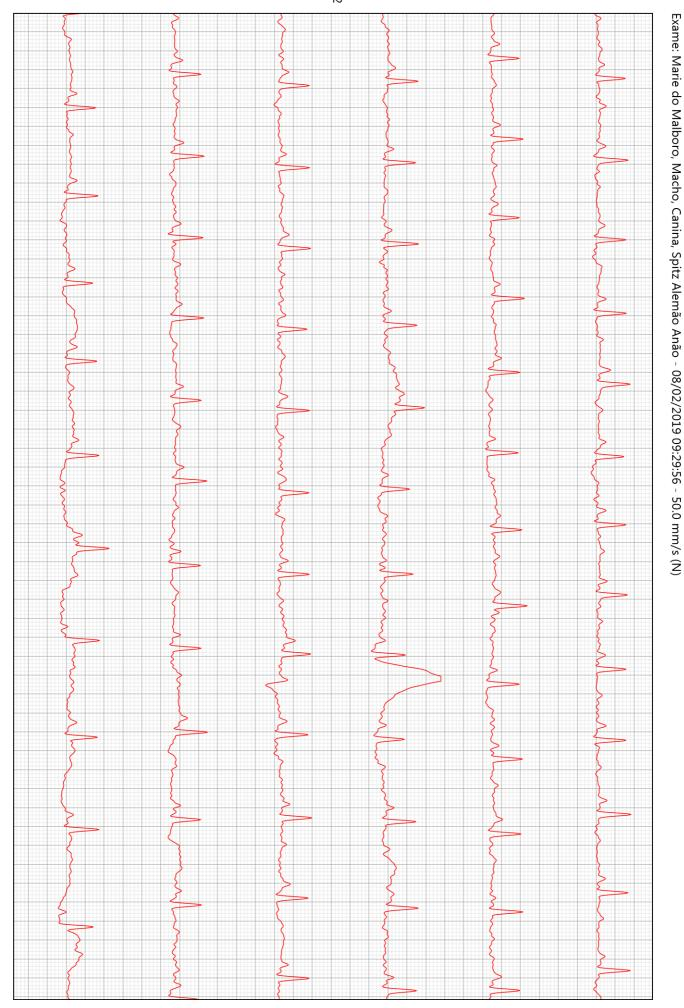

InPulse - Animal Health 08/02/2019



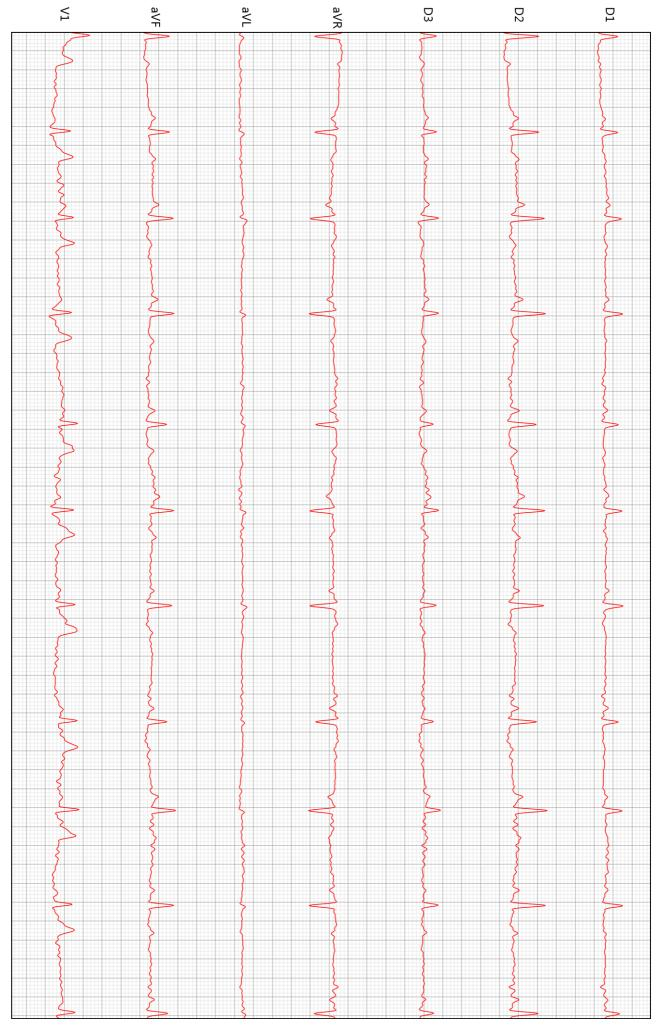

InPulse - Animal Health 08/02/2019



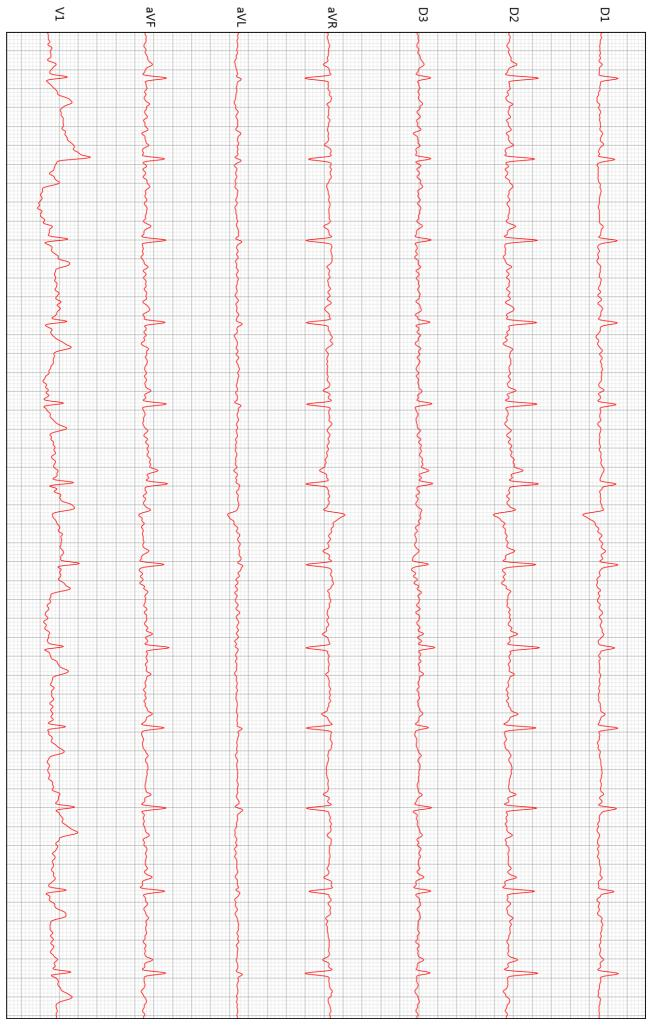

InPulse - Animal Health 08/02/2019