



Vet Cordis - Cardiologia Veterinária

Rodrigo Brum - Cardiologia Veterinária
Cardiologia - Ecodopplercardiografia - ECG de Repouso - Holter
ECG

Eletrocardiograma

Identificação

Identificação: 2018_04_03__10_36	Data: 03/04/2018 10:36:18	Peso: ---
Paciente: Joaquim	Idade: 7 anos e 0 mês	Sexo: Macho
Espécie: Canina	Raça: Schipperke	
Proprietário: Catharina Caiado Mattoso de Almeida	Solicitante: ---	

Parâmetros Observados

Comentários

Ausulta cardíaca não revela sopro ou arritmias patológicas.
Ausulta pulmonar revela som claro pulmnr.
Pulso femoral presente em ambas as artérias, normocinético e correspondente aos batimentos cardiacos
Eixo elétrico médio preservado dentro da normalidade.
Todos os parâmetros eletrocardiográficos encontram-se dentro dos seus respectivos valores fisiológicos normais.

Conclusões

Taquicardia Sinusal (estresse)
Achados clínicos e eletrocardiográficos não apontam para o diagnóstico de cardiopatias primárias.

Dr. Rodrigo Pereira Brum
Médico Veterinário
CRMV-RJ 10246

Rodrigo Pereira Brum
CRMV: RJ10246VP

Assinado eletronicamente por:



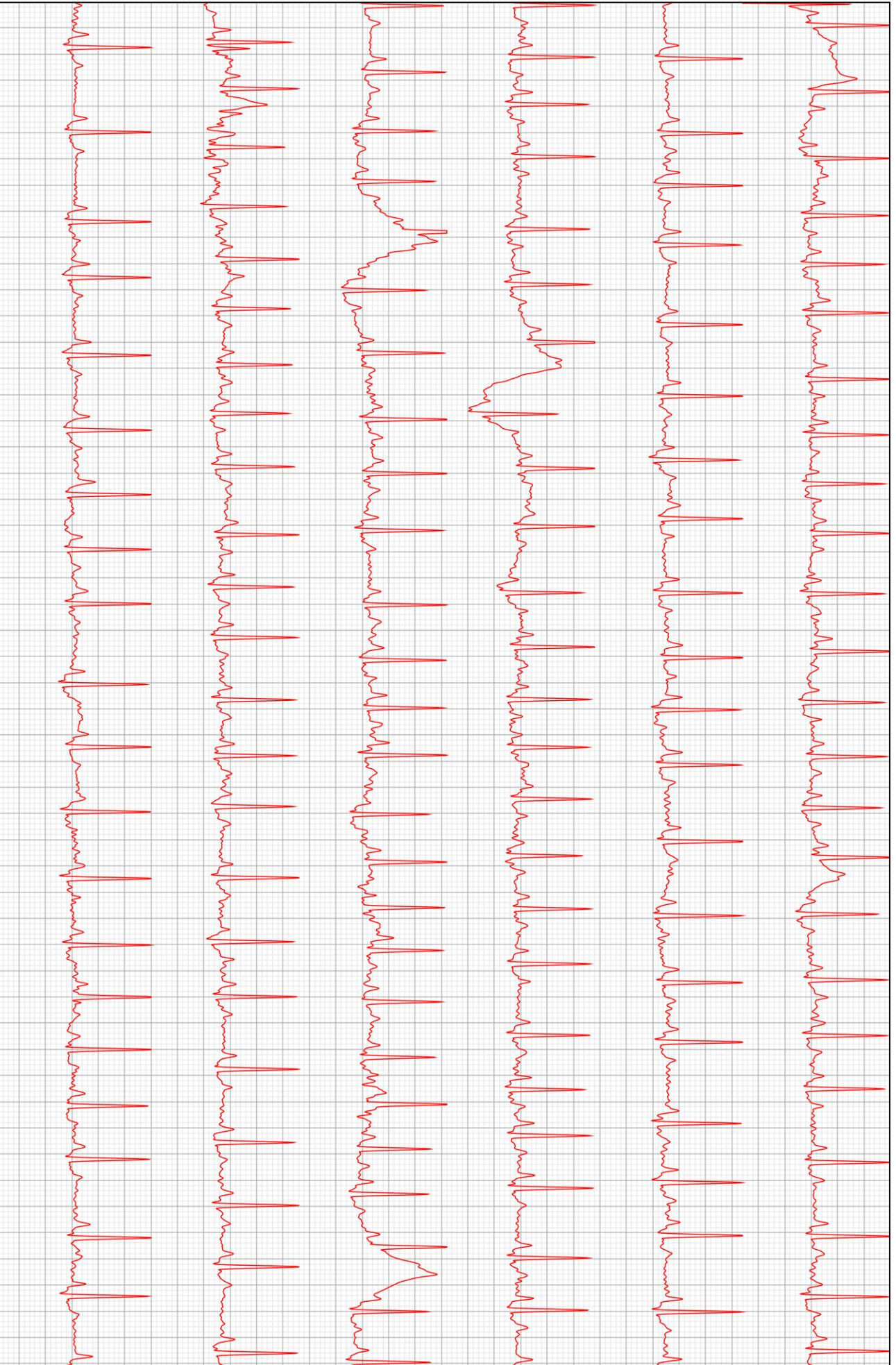

D2

