

Vet Cordis - Cardiologia Veterinária

Rodrigo Brum - Cardiologia Veterinária
Cardiologia - Ecodopplercardiografia - ECG de Repouso - Holter
ECG

Eletrocardiograma

Identificação

Identificação: 2020_01_07__15_49 Data: 07/01/2020 15:49:47 Peso: 0,0 kg

Paciente: Venus Idade: 1 ano e 4 meses Sexo: Fêmea

Espécie: Canina Raça: Sem raça definida (SRD)

Proprietário: Fernanda Solicitante: ---

Parâmetros Observados

Eixo QRS: 46.24 ° Duração de P: 48 ms Intervalo PR: 74 ms

Amplitude de P: 0.22 mV Intervalo QTc: 194 ms Duração de QRS: 66 ms

Amplitude de R: 2.07 mV

Comentários

Ausculta cardíaca não revela sopro ou arritmias patológicas.

Ausculta pulmonar revela som claro pulmonar.

Pulso femoral presente em ambas as artérias, normocinéticos e correspondente aos batimentos cardíacos.

Eixo elétrico médio preservado dentro da normalidade.

Todos os parâmetros eletrocardiográficos encontram-se dentro dos seus respectivos valores fisiológicos normias.

Conclusões

Sinusal normal.

Achados clínicos e eletocardiográficos não concluem pela presença de cardiopatias primárias.

Dr Rodrigo Péreira Brum Médico Veterinário CRMV-RJ 10246

Rodrigo Pereira Brum CRMV: RJ10246VP

Assinado eletronicamente por:

InPulse - Animal Health InCardio Duo 2.5.1 07/01/2020



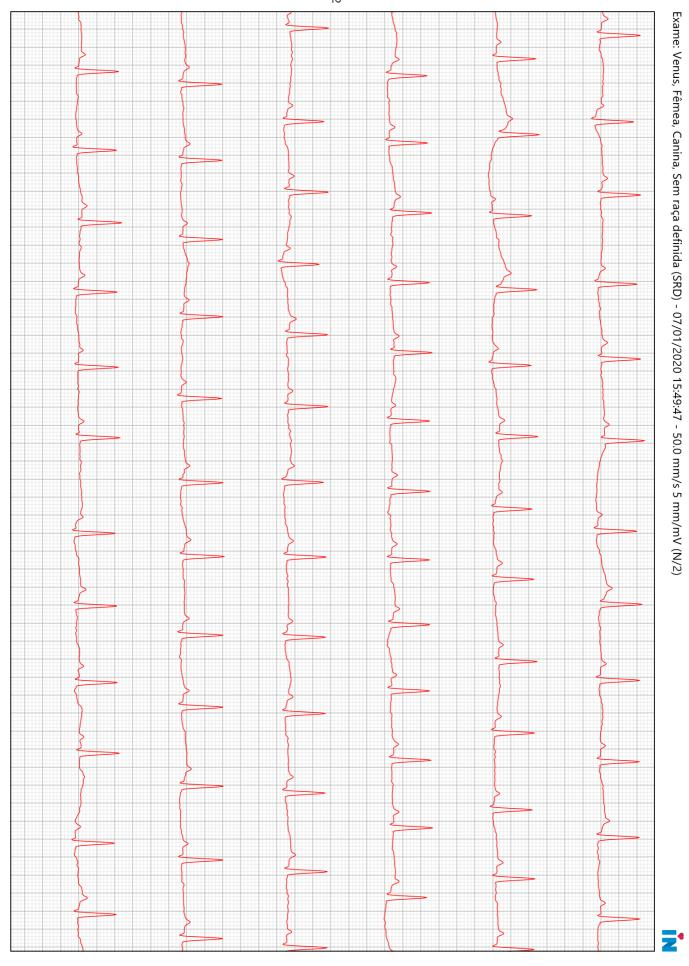

InPulse - Animal Health 07/01/2020



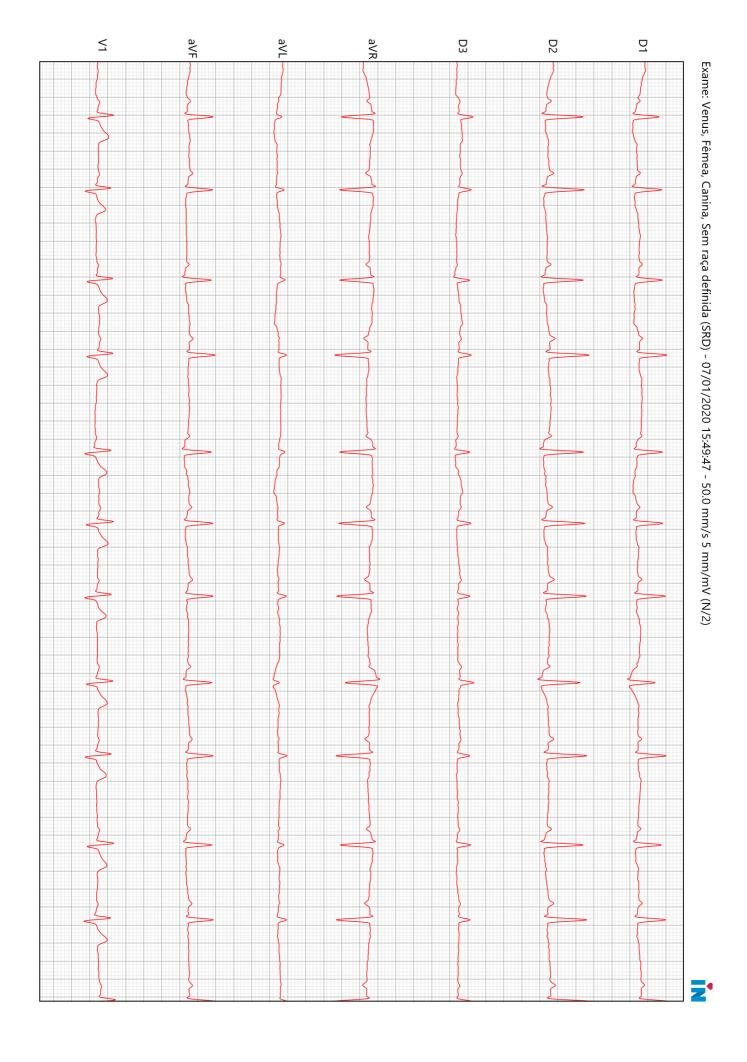

InPulse - Animal Health 07/01/2020



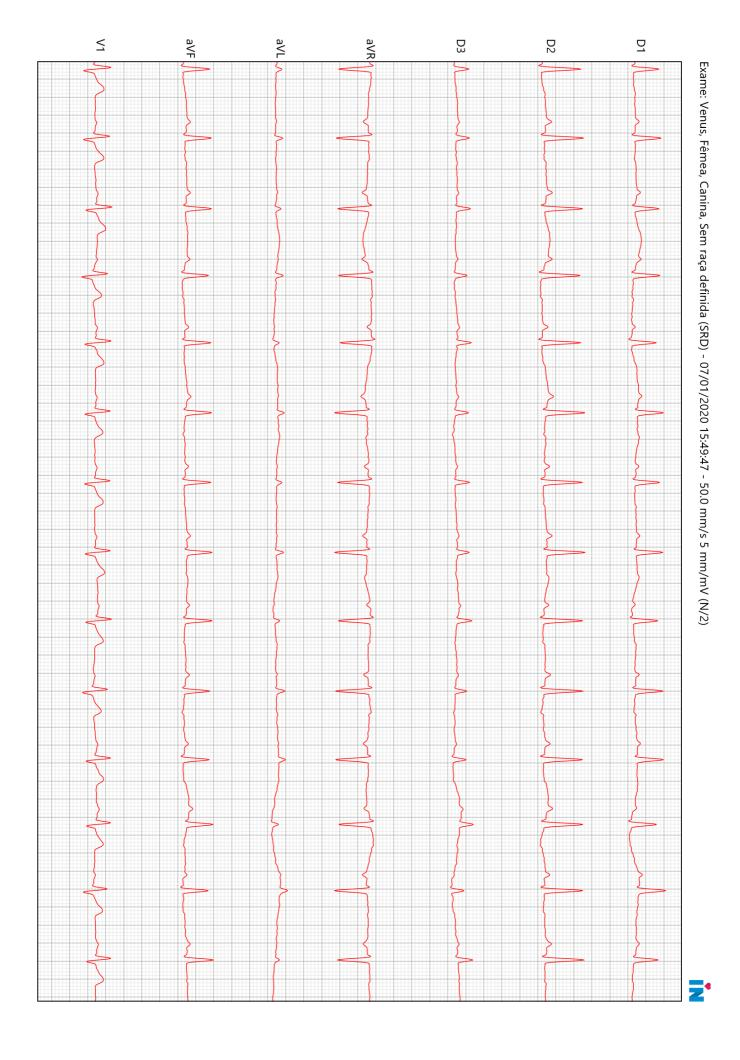

InPulse - Animal Health 07/01/2020