

Eletrocardiograma

Identificação

Identificação: 2020_03_12__08_33

Data: 12/03/2020 08:33:19

Peso: 0,0 kg

Paciente: Mike

Idade: 1 ano e 0 mês

Sexo: Macho

Espécie: Canina

Raça: Shih Tzu

Proprietário: Christiane Calmon

Solicitante: ---

Parâmetros Observados

Eixo QRS: 62.11 °

Intervalo PR: 70 ms

Amplitude de R: 0.85 mV

Duração de P: 34 ms

Amplitude de P: 0.13 mV

Duração de QRS: 60 ms

Intervalo QTc: 194 ms

Comentários

Auscultação cardíaca não revela sopro ou arritmias patológicas.

Auscultação pulmonar revela som claro e pulmonar.

Pulso femoral presente em ambas artérias, normocinéticos e correspondentes aos batimentos cardíacos.

Eixo elétrico médio preservado dentro da normalidade.

Todos os parâmetros eletrocardiográficos encontram-se dentro dos seus respectivos valores fisiológicos normais

Conclusões

Arritmia sinusal com marcapasso migratório

Achados clínicos e eletrocardiográficos não concluem pela presença de cardiopatias primárias.



Dr. Rodrigo Pereira Brum
Médico Veterinário
CRMV-RJ 10246

Rodrigo Pereira Brum
CRMV: RJ10246VP

Assinado eletronicamente por:

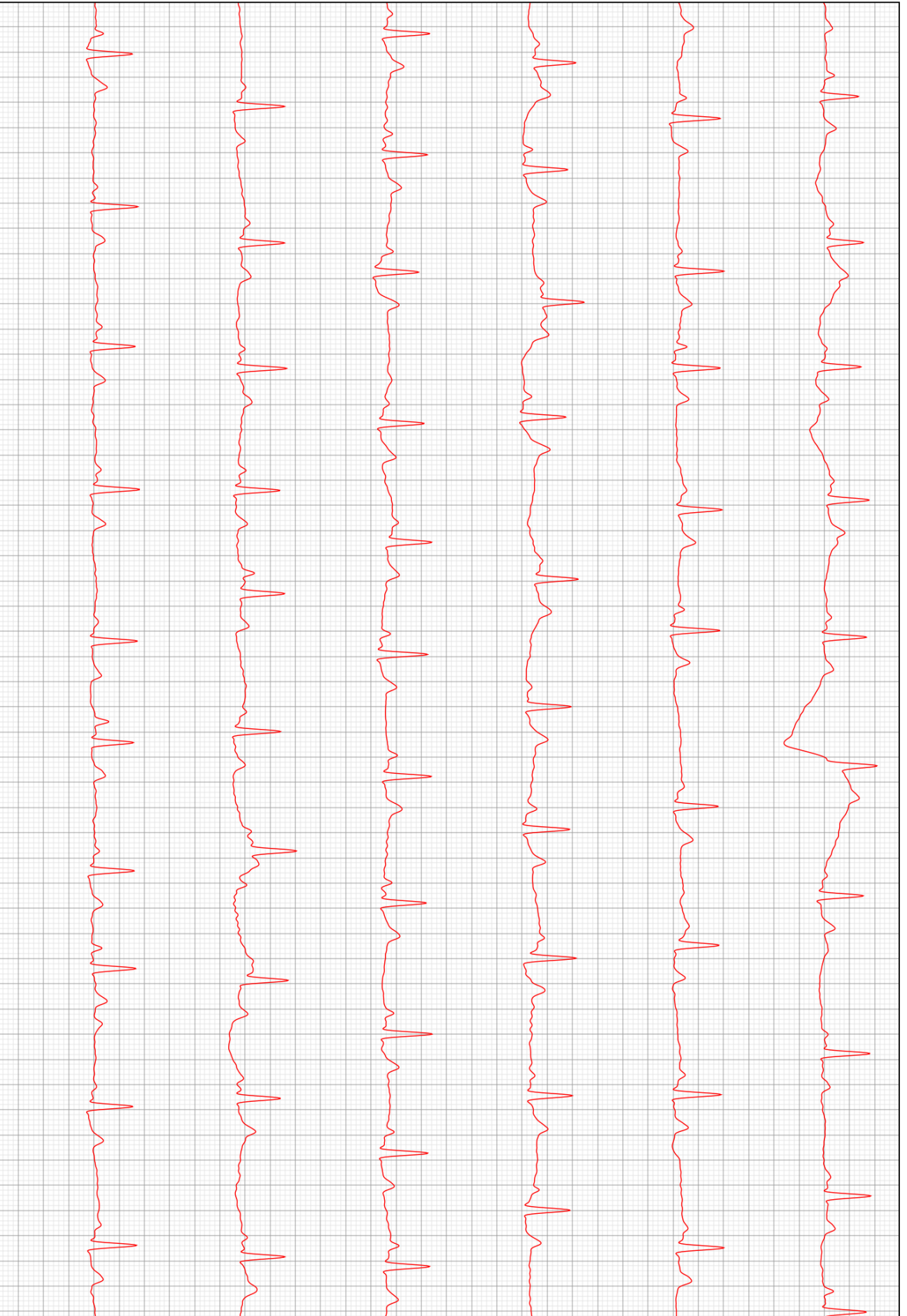

D2





